



Diagnóstico Prenatal

www.elsevier.es/diagnprenat



Caso iconográfico

¿Cuál es tu diagnóstico? Caso iconográfico número 15

What is your diagnosis? Illustrated case number 15

José Antonio García Mejido^{a,*}, Fátima Soto Magro^{a,b}, Enriqueta Turmo Fernández^a
y José Antonio Sainz Bueno^{a,b}

^a Servicio de Obstetricia y Ginecología, Hospital Universitario de Valme, Sevilla, España

^b Departamento de Cirugía, Facultad de Medicina, Universidad de Sevilla, Sevilla, España

Paciente de 27 años, primigesta, sin antecedentes personales de interés, presenta controles analíticos y ecográficos en semana 12 normales con SSD de bajo riesgo. En la ecografía de

las 19 semanas muestra feto mujer sin alteraciones morfológicas; a las 25 + 2 semanas presenta las alteraciones ecográficas indicadas en las figuras 1-4.



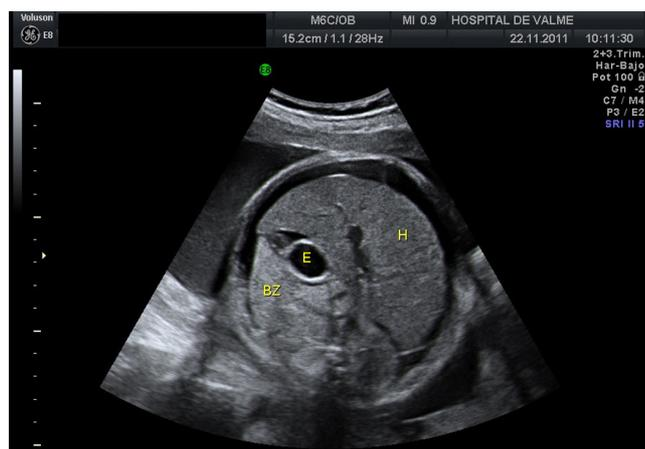

Figura 1



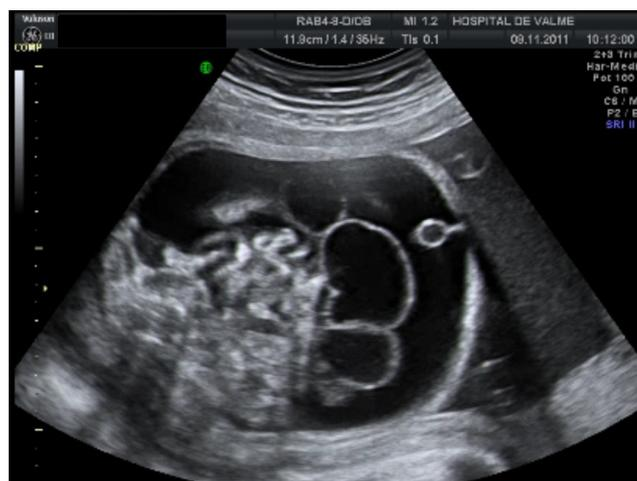

Figura 2

Véase contenido relacionado en DOI:

<http://dx.doi.org/10.1016/j.diapre.2012.12.002>.

* Autor para correspondencia.

Correo electrónico: jagmejido@hotmail.com (J.A. García Mejido).

2173-4127/\$ - see front matter © 2012 Asociación Española de Diagnóstico Prenatal. Publicado por Elsevier España, S.L. Todos los derechos reservados.
<http://dx.doi.org/10.1016/j.diapre.2013.02.003>



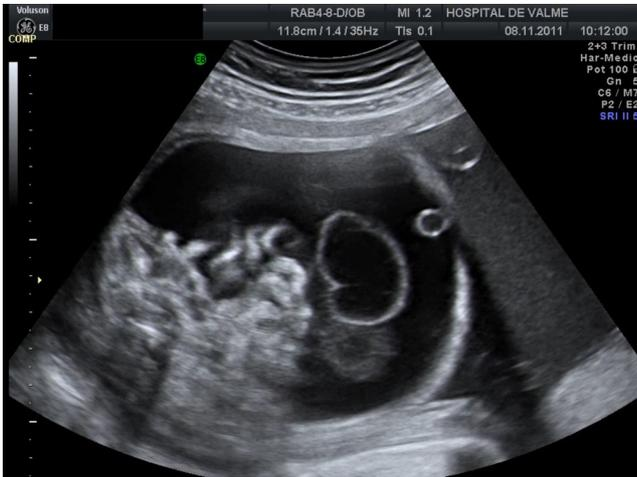

Figura 3

Los autores que sospechen el diagnóstico pueden enviar sus datos (nombre, hospital de procedencia, ciudad) al siguiente correo electrónico: anamun@dexeus.com.

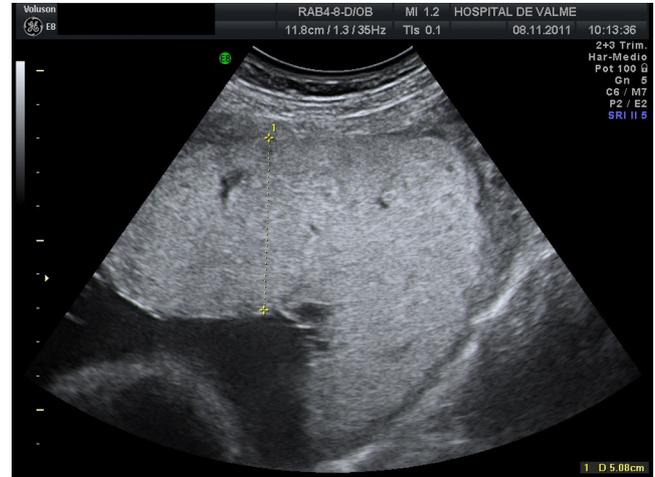

Figura 4

Los datos del primer autor que acierte el diagnóstico serán publicados en el siguiente número de la revista, con la resolución del caso.