Diagnóstico Prenatal

www.elsevier.es/diagnprenat



Caso iconográfico

¿Cuál es tu diagnóstico? Caso iconográfico número 13

Robin Julve^a, Ana Muñoz^{a,*}, Bienvenido Puerto^b y Magdalena Sanz^b

^a Departamento de Obstetricia, Ginecología y Reproducción, Institut Universitari Dexeus, Barcelona, España

^b Servei de Medicina Maternofetal, ICGON, Hospital Clínic de Barcelona, Barcelona, España

Paciente de 35 años. TPAL: 1.0.1.1. Sin antecedentes familiares de interés. Queda gestante espontáneamente. Screening combinado de bajo riesgo. En el estudio ecográfico a las 20 semanas se identifican anomalías a nivel de manos y pies y otras alteraciones más sutiles a nivel del cráneo que se hacen más evidentes en el control posterior a las 22 semanas. Las imágenes 2D y la reconstrucción 3D muestran dichos hallazgos (figs. 1–9).



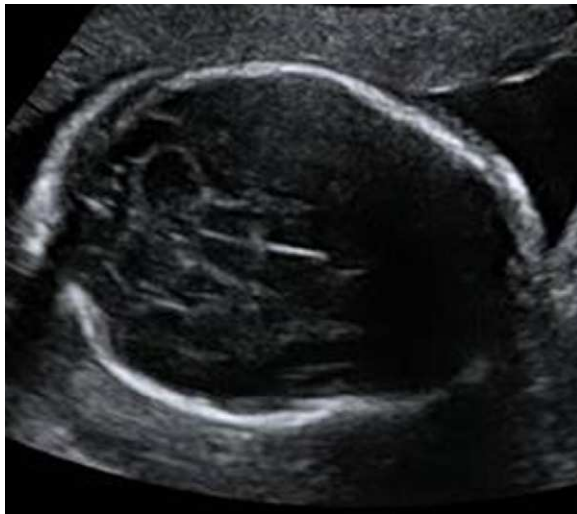

Figura 1

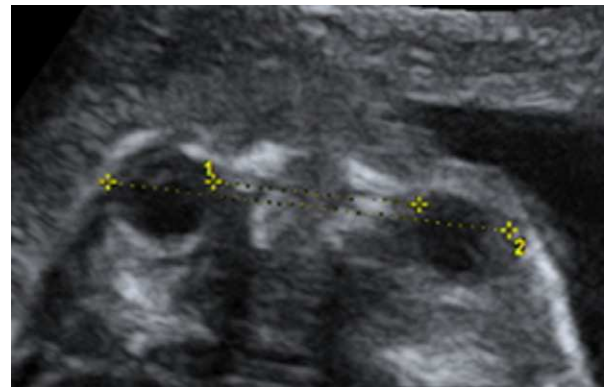

Figura 2

* Autor para correspondencia.

Correo electrónico: anamun@dexeus.com (A. Muñoz).



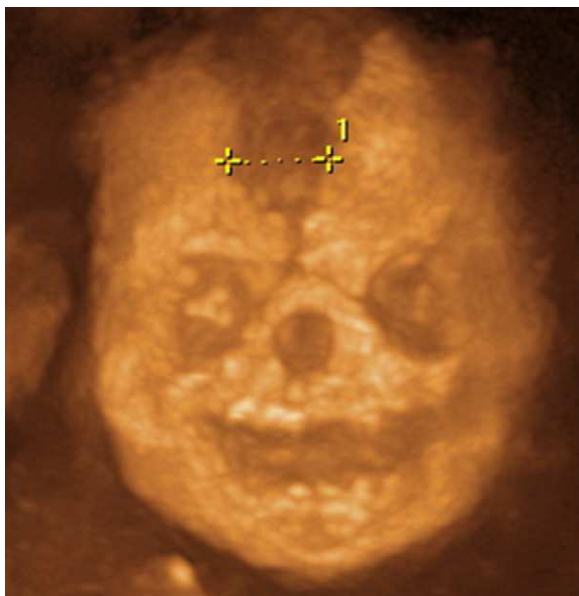

Figura 3



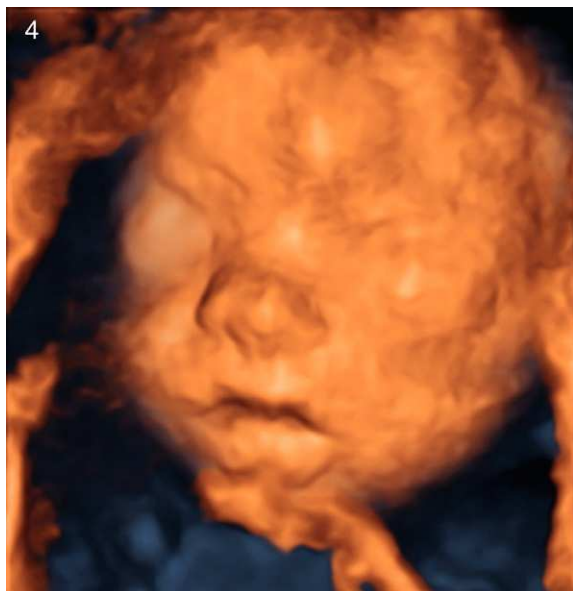

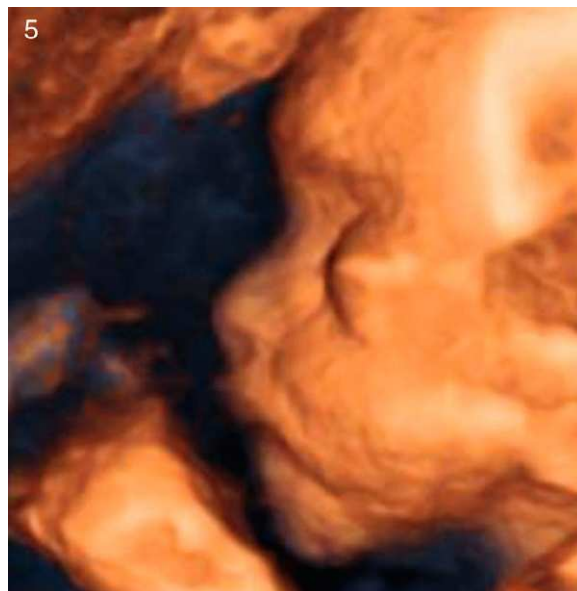

Figuras 4 y 5

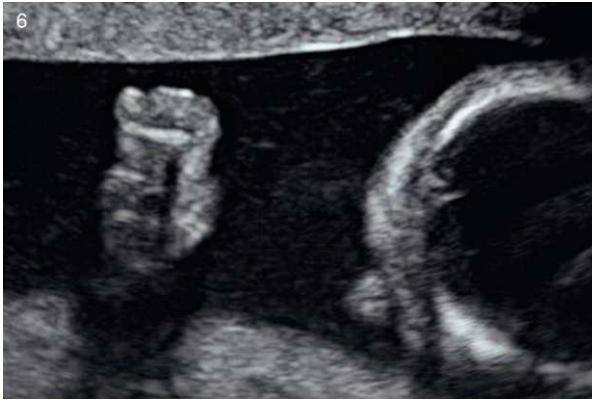

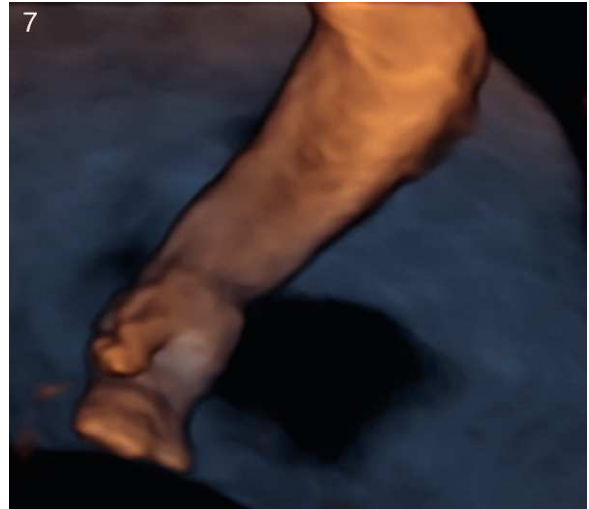

**Figuras 6 y 7**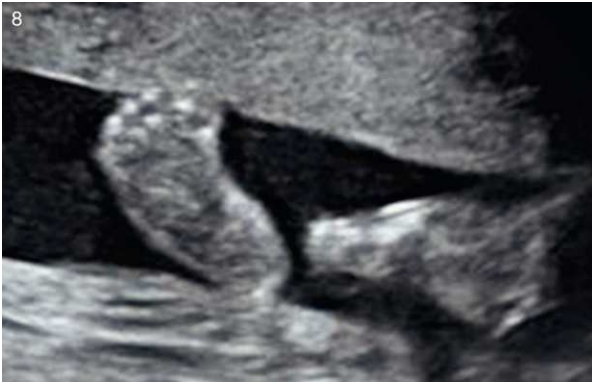 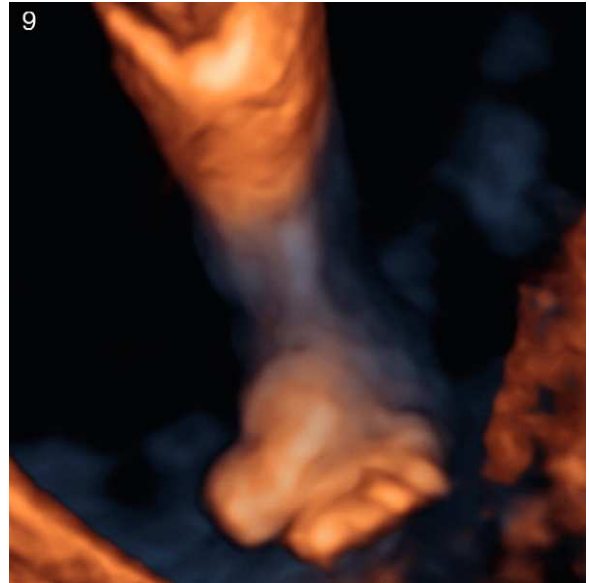 **Figuras 8 y 9**

Los autores que sospechen el diagnóstico pueden enviar sus datos (nombre, hospital de procedencia, ciudad) al siguiente correo electrónico: anamun@dexeus.com

Los datos del primer autor que acierte el diagnóstico serán publicados en el siguiente número de la revista con la resolución del caso.