

Diagnóstico Prenatal

www.elsevier.es/diagnprenat



Caso iconográfico

¿Cuál es tu diagnóstico? Caso iconográfico número 12

What is your diagnosis? Illustrated case number 12

Tamara Illescas^{a,*}, Pilar Martínez-Ten^a, Mónica Rodríguez^b, César Abelleira^b, Begoña Adiego^a e Eugenia Antolín^c

^a Clínica Delta, Centro de Diagnóstico por Ultrasonido en Ginecología y Obstetricia, Madrid, España

^b Unidad de Cardiopatías Congénitas, Hospital Madrid Montepríncipe, Madrid, España

^c Servicio de Ginecología y Obstetricia, Hospital Universitario Gregorio Marañón, Madrid, España

Tercigesta de 34 años sin antecedentes de interés. En la gestación actual, ecografía en semana 12 que demuestra arteria umbilical única como hallazgo aislado. Riesgo combinado bajo para aneuploidías en *screening* del primer trimestre. En ecografía de la semana 20 (fig. 1) se establece sospecha diagnóstica que se confirma en ecocardiografía y estudios posteriores, realizados en las semanas 23 (fig. 2), 29 (figs. 3-5) y 35. Crecimiento fetal adecuado. No se realiza cariotipo antenatal.



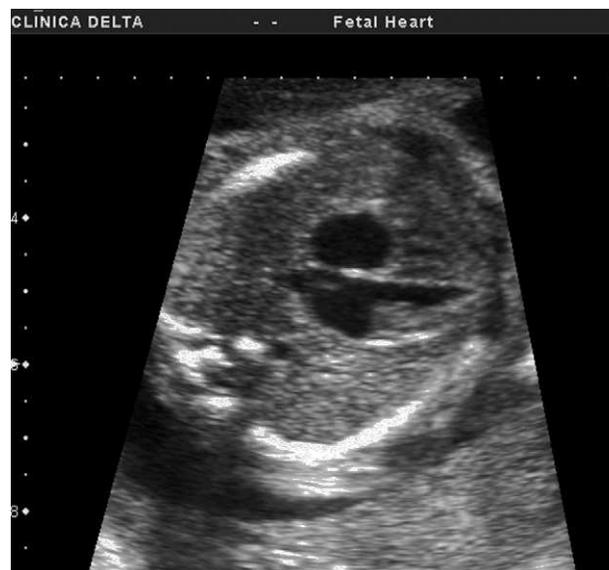

Figura 1

* Autor para correspondencia.

Correo electrónico: tamaraillescas@hotmail.com (T. Illescas).

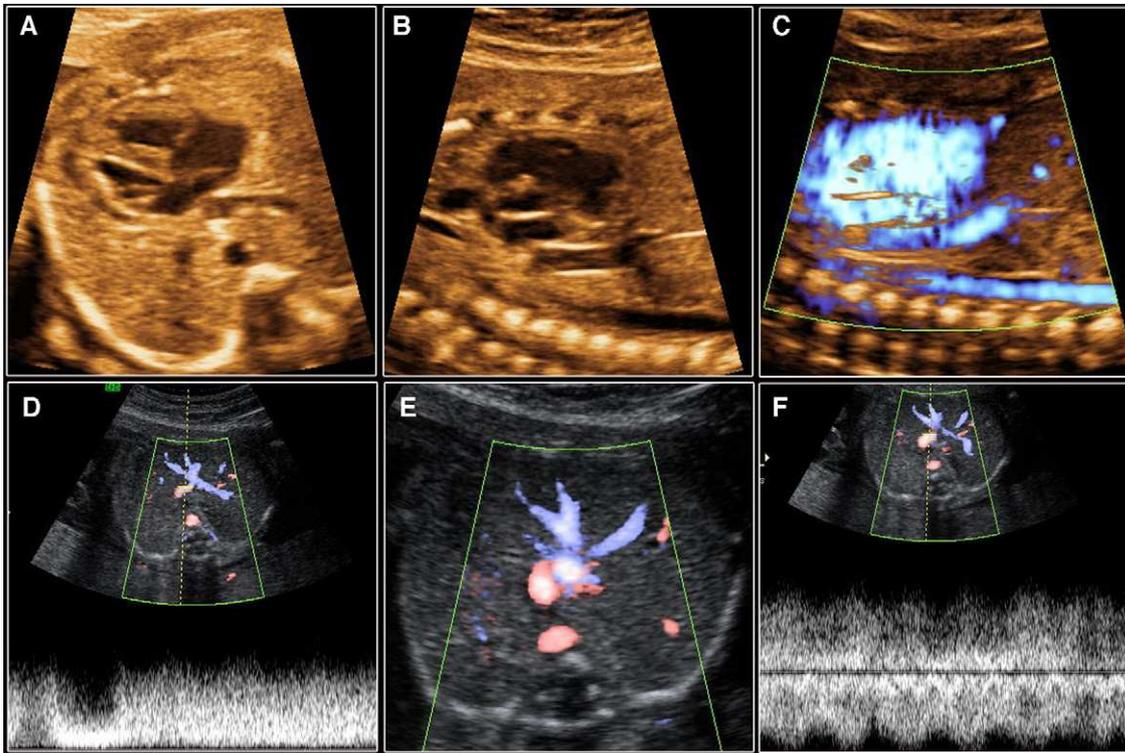

Figura 2

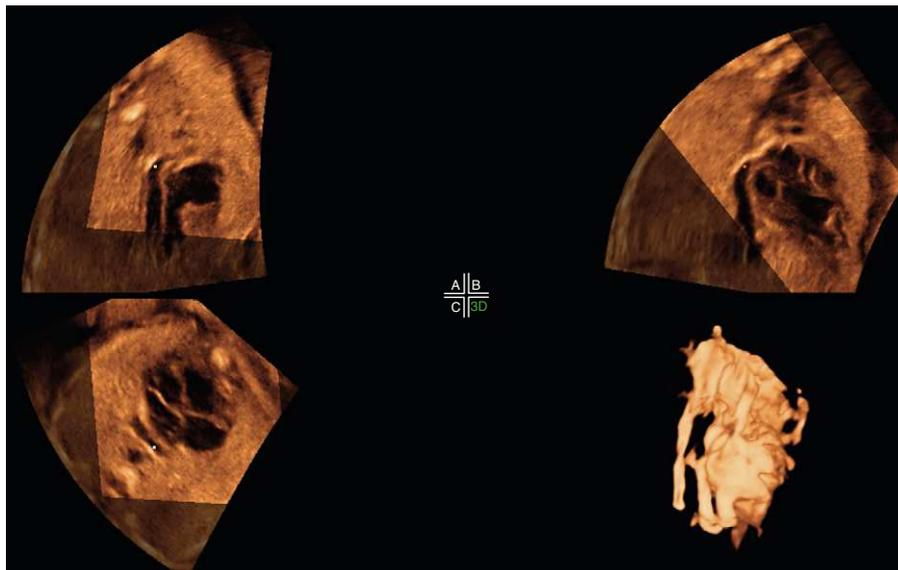

Figura 3

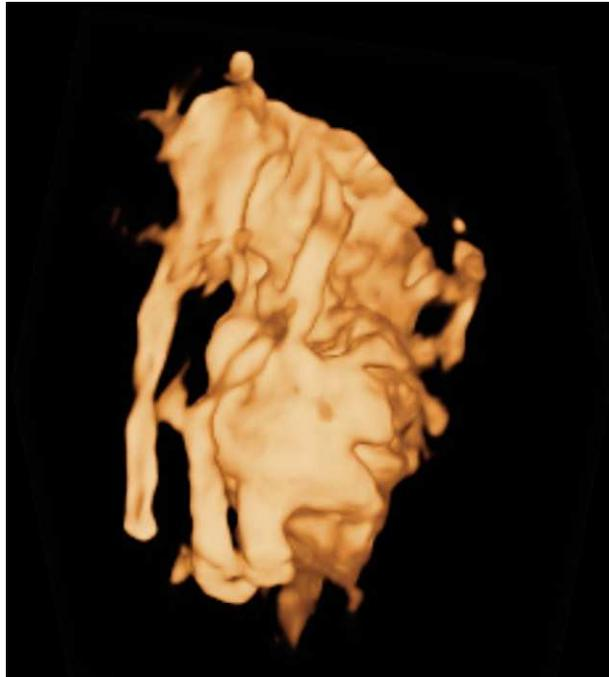

Figura 4

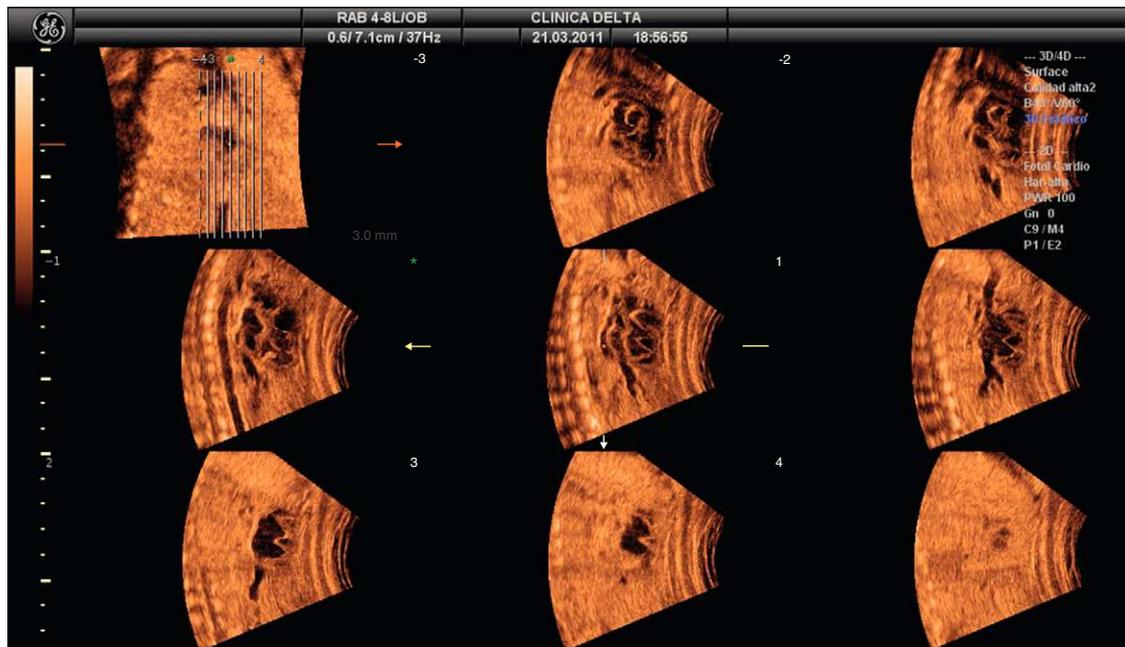

Figura 5

Los autores que sospechen el diagnóstico pueden enviar sus datos (nombre, hospital de procedencia, ciudad) al siguiente correo electrónico: anamun@dexeus.com

Los datos del primer autor que acierte el diagnóstico serán publicados en el siguiente número de la revista con la resolución del caso.