Imagen diagnóstica

www.elsevier.es/imagendiagnostica

IMAGEN

Divertículos vesicales "imagen en Mickey Mouse"

Bladder diverticula and "Mickey Mouse" images

Miguel Ángel Arrabal Polo

Servicio de Urología, Hospital Universitario San Cecilio, Granada, España

Recibido el 5 de marzo de 2012; aceptado el 13 de abril de 2012

Los divertículos vesicales se generan por aumentos de la presión intravesical como consecuencia de una obstrucción en el tracto de salida de la orina[1]. En general, son más frecuentes en pacientes varones con síndrome prostático o estenosis de uretra, y son mucho más raros en el sexo femenino, aunque pueden presentarse de forma inusual y confundirse con otras enfermedades[2,3]. Presentamos el caso de una mujer de 68 años de edad, sin antecedentes de interés, que consultó remitida desde el Servicio de Ginecología por dificultades de sondaje durante una cirugía pélvica. Se solicitó cistouretrografía miccional retrógrada, en la que se observa vejiga engrosada y aumentada de tamaño, con dos grandes formaciones diverticuladas a ambos lados, que se asemejan a la imagen de "Mickey Mouse" (fig. 1). Durante la fase miccional se produce un vaciado incompleto de la vejiga.

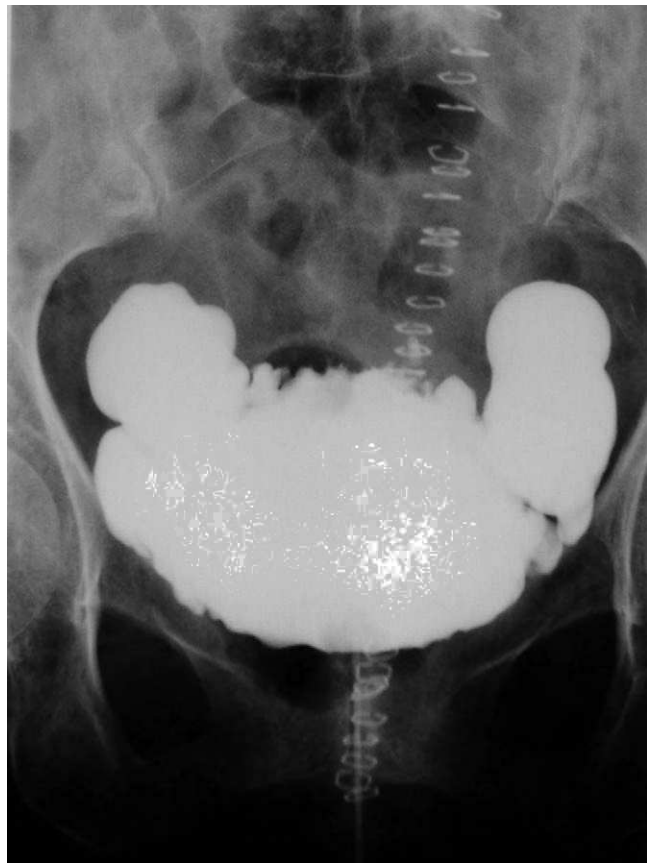

Figura 1 Cistouretrografía retrógrada en la que se observan múltiples divertículos pequeños y dos de grandes que simulan la imagen de "Mickey Mouse".

Bibliografía

1. Tortorelli AP, Rosa F, Papa V, Alfieri S, Doglietto GB. Giant bladder diverticulum. Updates Surg. 2011;63:63-6.
2. Collins L. Two unusual presentations of bladder diverticula. Obstet Gynecol. 2011;118:1182.
3. Kruse AJ, Bakers FC, Kruitwagen RF. Diverticulum of the bladder simulating ovarian cyst: pitfalls in the differential diagnosis. JBR-BTR. 2011;94:300.

Correo electrónico: arrabalp@ono.com

2171-3669/$ - see front matter © 2012 ACTEDI. Publicado por Elsevier España, S.L. Todos los derechos reservados.