



ANGIOLOGIA E CIRURGIA VASCULAR

www.elsevier.pt/acv



IMAGENS VASCULARES

Lesão vascular traumática dos membros superior e inferior



Simultaneous traumatic vascular injuries in upper and lower limbs

Tiago Ferreira*, Luís Silvestre, Augusto Ministro, Mariana Moutinho e José Fernandes e Fernandes

Serviço de Cirurgia Vascular, Hospital de Santa Maria – CHLN, Faculdade de Medicina de Lisboa, Centro Académico de Medicina de Lisboa, Lisboa, Portugal

Recebido a 13 de março de 2015; aceite a 25 de março de 2015
Disponível na Internet a 14 de maio de 2015

Homem de 51 anos, vítima de acidente de motociclo com traumatismo torácico e dos membros, condicionando fratura de 3 arcos costais, fratura diafisária do úmero e ossos do antebraço direito, fraturas diafisárias de ambos os fêmures e fratura dos ossos da perna direita, transferido de hospital distrital por isquemia aguda do membro superior direito e membro inferior esquerdo.

A avaliação por angio-TC mostrou oclusão da transição subclávio-axilar direita e oclusão da artéria femoral superficial esquerda (figs. 1–3).

Após fixação externa das fraturas foi submetido a *bypass* carótido-axilar direito e *bypass* femoro-poplíteo infragleno-vascular esquerdo, ambos com veia grande safena.

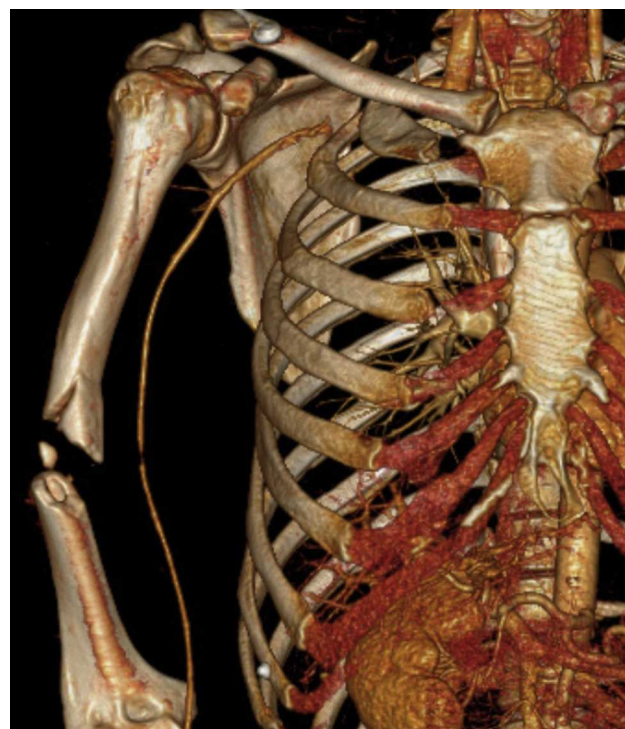

Figura 1 Fratura de arcos costais e da diáfise do úmero direito, com oclusão da transição subclávio-axilar.

* Autor para correspondência.

Correio eletrónico: tiagojpferreira@gmail.com (T. Ferreira).



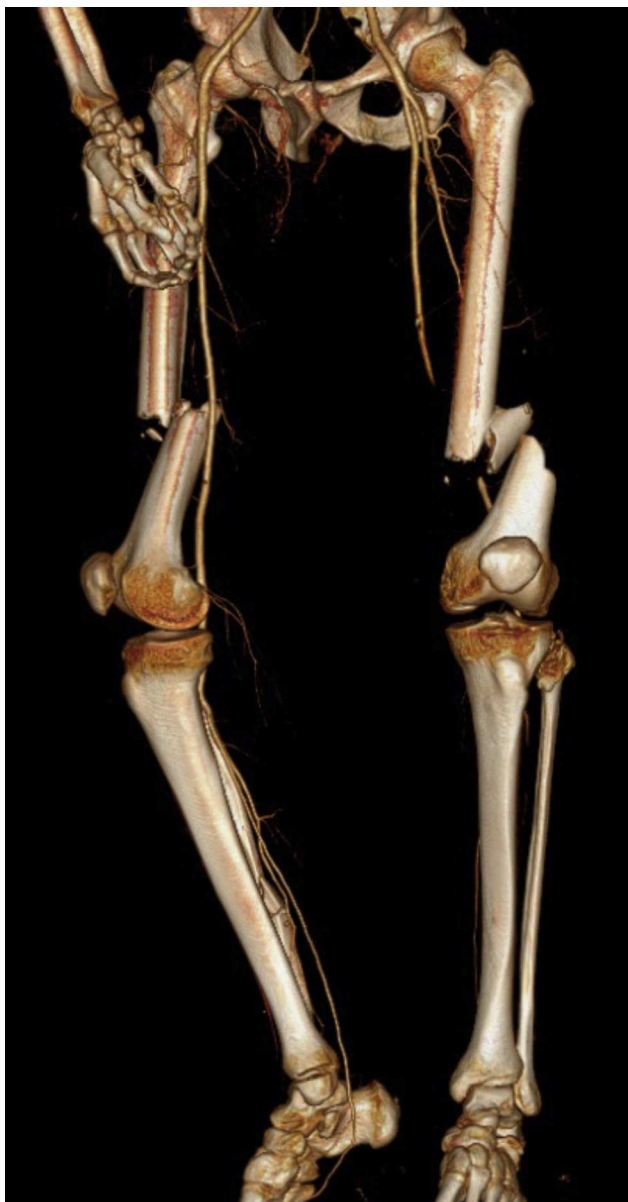

Figura 2 Fratura diafisária de ambos os fêmures com oclusão da artéria femoral esquerda (vista anterior).



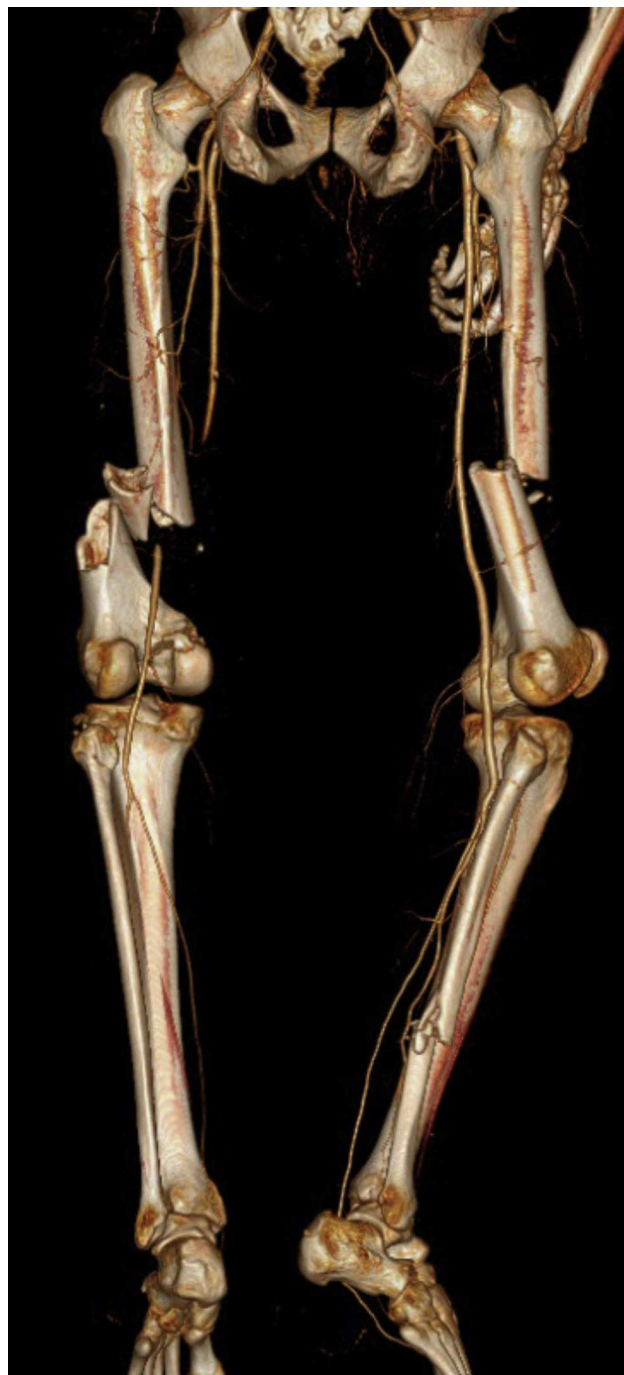

Figura 3 Fratura diafisária de ambos os fêmures com oclusão da artéria femoral superficial esquerda (vista posterior).