



# clínica e investigación en ginecología y obstetricia

[www.elsevier.es/gine](http://www.elsevier.es/gine)



## REVISIÓN DE CONJUNTO

# Adenomiosis. Una gran desconocida: ¿Qué debemos saber?



A.M. Alcalde\*, M.A. Martínez-Zamora y F. Carmona

*Departamento de Ginecología, Instituto Clínico de Ginecología, Obstetricia y Neonatología, Hospital Clínic, Facultad de Medicina, Universidad de Barcelona, Institut d'Investigacions Biomèdiques August Pi i Sunyer (IDIBAPS), Barcelona, España*

Recibido el 12 de junio de 2020; aceptado el 17 de agosto de 2020

Disponible en Internet el 16 de septiembre de 2020

## PALABRAS CLAVE

Adenomiosis;  
Etiopatogenia;  
Tratamiento

**Resumen** La adenomiosis es una enfermedad ginecológica benigna que afecta entre el 20-35% de las mujeres en edad fértil. Sus síntomas incluyen sangrado uterino anormal, dolor pélvico e infertilidad, los cuales generan una disminución en la calidad de vida de las pacientes. El objetivo de esta revisión es actualizar «el conocimiento» que existe sobre la enfermedad, hasta ahora poco conocida, haciendo énfasis en la etiopatogenia, el diagnóstico y el manejo. Como conclusión, la adenomiosis está recibiendo más atención en las últimas décadas. Actualmente, gracias a la introducción de técnicas de imagen precisas, se ha convertido en una entidad clínica con la posibilidad de un diagnóstico prequirúrgico. El impacto de la adenomiosis en el dolor, sangrado e infertilidad, y su consecuente disminución en la calidad de vida de estas pacientes hace necesario el desarrollo de pautas de diagnóstico temprano y manejo multidisciplinar.

© 2020 Elsevier España, S.L.U. Todos los derechos reservados.

## KEYWORDS

Adenomyosis;  
Etiopathogenesis;  
Treatment

## Adenomyosis. A great unknown: What should we know?

**Abstract** Adenomyosis is a benign gynaecological disease that affects between 20-35% of women of reproductive age. Its symptoms include abnormal uterine bleeding, pelvic pain, and infertility, and can lead to a decrease in the quality of life of these patients. The objective of this review is to update «the knowledge» that exists about the disease, until now little known, with emphasis on its etiopathogenesis, diagnosis, and management. In conclusion, adenomyosis is receiving more attention in recent decades. Nowadays, thanks to the introduction of precise imaging techniques, it has become a clinical entity with the possibility of a pre-surgical diagnosis. The impact of adenomyosis on pain, bleeding and infertility, and its consequent decrease in quality of life of these patients makes it necessary to develop guidelines for early diagnosis and multidisciplinary management.

© 2020 Elsevier España, S.L.U. All rights reserved.

\* Autor para correspondencia.

Correo electrónico: [anamaria.alcalde.dominguez@gmail.com](mailto:anamaria.alcalde.dominguez@gmail.com) (A.M. Alcalde).

## Introducción

La adenomiosis (AD) es una enfermedad ginecológica benigna hormonodependiente que se caracteriza por la existencia de glándulas y estroma endometriales en el espesor del miometrio, junto con la hiperplasia y la hipertrofia de fibras musculares lisas de este último<sup>1</sup>.

La AD afecta entre el 20-35% de las mujeres en edad fértil, aunque en algunas series se habla de hasta el 70% de los especímenes de histerectomías<sup>2</sup>. Entre los factores predisponentes, se hallan la multiparidad y el antecedente de cirugías previas uterinas.

Las presentaciones clásicas de la AD incluyen sangrado uterino anormal (SUA), dolor pélvico que puede manifestarse como dismenorrea, dolor pélvico crónico no cíclico y dispareunia e infertilidad<sup>3</sup>. Estos síntomas podrían generar una disminución en el bienestar físico, mental y social de estas pacientes, resultando en una disminución de la calidad de vida<sup>4,5</sup>.

Estos síntomas no son específicos de la AD, y pueden parecer normales para algunos pacientes y médicos o pueden ser signos de otra condición ginecológica o no ginecológica, como la endometriosis, los miomas uterinos o el síndrome de colon irritable. Esto explica por qué la AD es comúnmente no diagnosticada o diagnosticada con un retraso significativo.

Convencionalmente, el diagnóstico de AD se basaba en hallazgos clínicos y patológicos posterior a la histerectomía; sin embargo, actualmente otros métodos diagnósticos como la ecografía transvaginal (ETV) y la resonancia magnética nuclear (RMN) han demostrado ser métodos de diagnóstico precisos y no invasivos en la detección de esta enfermedad<sup>6</sup>.

El tratamiento dependerá de factores como la edad, la clínica y el deseo genésico de la paciente, pero en general se pueden dividir en: tratamiento médico, procedimientos quirúrgicos, radiológicos o ecográficos, o combinación de los mismos<sup>7</sup>.

## Etiopatogenia

En la AD, las glándulas y el estroma endometrial en el miometrio parecen inducir hipertrofia e hiperplasia en el miometrio circundante. Esto da como resultado un «agrandamiento difuso del útero», sin embargo, muchas mujeres tienen áreas pequeñas de enfermedad difusa que solo son evidentes a nivel microscópico, y otras tienen áreas bien circunscritas llamadas adenomiomas que radiológicamente son similares a los leiomiomas.

La etiopatogénesis de la AD es todavía desconocida. Se han propuesto 2 teorías principales para explicar el origen de la AD<sup>8</sup>. La teoría de la invaginación postula que la AD es el resultado de la invaginación del endometrio basal en el miometrio debido un trauma endometrial que ocurre durante una cirugía uterina como en las cesáreas. Se produce la activación del mecanismo denominado Tissue Injury and Repair (TIAR). Este fenómeno junto con una posible alteración de la inmunidad subyacente y un estado de hiperestrogenismo contribuirían a la formación de AD. Se han demostrado polimorfismos en genes que causan el aumento de estrógenos y la disminución de su metabolismo<sup>9,10</sup>. Por otro lado, al haber una disminución de la expresión de la enzima 17-β-hidroxiesteroide deshidrogenasa tipo 2, disminuye la

conversión de estradiol en su forma menos potente, la estrona<sup>11</sup>.

La segunda teoría establece que la AD deriva de una metaplasia *de novo* a partir de células embriológicas müllerianas pluripotenciales o diferenciación de células madre adultas<sup>12,13</sup>. Se han reportado casos de AD confirmada en la pared uterina muscular rudimentaria en pacientes con síndrome de Rokitansky-Küster-Hauser (ausencia funcional de endometrio)<sup>14</sup> que apoyarían esta teoría.

## Epidemiología y factores de riesgo

Históricamente, el diagnóstico de AD se ha realizado a partir de los análisis histológicos en piezas de histerectomía, por lo que su incidencia no se ha establecido con precisión. Sin embargo, se ha demostrado que afecta entre el 20 y el 30% de la población femenina<sup>2</sup>. La AD es más frecuente en mujeres perimenopáusicas entre la cuarta y quinta décadas de la vida, mientras que entre el 5 y el 25% de los casos se observan en pacientes menores de 39 años. Los datos de prevalencia, por lo tanto, oscilan entre el 5 y el 70% dependiendo de los estudios, y este amplio rango se debe a la falta de criterios de diagnóstico estándar<sup>15</sup>.

Los factores de riesgo clásicos para la AD son la exposición a los estrógenos (menarquia temprana, ciclos menstruales cortos, índice de masa corporal elevado, el uso de tamoxifeno) y la multiparidad<sup>16</sup>. También se relaciona con el antecedente de cirugía uterina previa. Sin embargo, en pacientes más jóvenes puede observarse la presencia de AD sin los factores de riesgo mencionados; en estas pacientes se ha visto una estrecha asociación con otras enfermedades como la endometriosis<sup>17</sup>.

## Manifestaciones clínicas de la adenomiosis

El 30% de las pacientes con AD son asintomáticas<sup>18</sup>. Los síntomas asociados con la AD son dolor pélvico (en forma de dismenorrea, dispareunia y dolor pélvico crónico), SUA e infertilidad. El SUA afecta hasta el 60% de las pacientes con AD. McCausland<sup>19</sup> encontró una correlación estadísticamente significativa al cuantificar el SUA y la profundidad de la enfermedad. El SUA es debido al aumento de la contractilidad del miometrio a lo largo del ciclo menstrual, el aumento de la superficie endometrial, la vascularización y el flujo sanguíneo<sup>20,21</sup>. La dismenorrea afecta al 79% de las pacientes con AD<sup>22</sup>. El origen de la dismenorrea en pacientes con AD aún no está bien establecido, pero se postula que puede ser secundaria al aumento de la producción de prostaglandinas en el tejido adenomiótico<sup>23</sup>. La hiperperistalsis, así como el aumento en la expresión de receptores de oxitocina podrían contribuir a la severidad de la dismenorrea<sup>24</sup>.

En menor frecuencia que el SUA y el dolor pélvico, se ha reportado sintomatología urinaria como manifestación de la AD. Li et al. demostraron que pacientes con AD presentan micciones más frecuentes, nicturia, urgencia y tenesmo<sup>25</sup>.

Algunos autores sugieren que la gravedad y la frecuencia de los síntomas se suele correlacionar con la gravedad y la profundidad de la AD a nivel ecográfico<sup>26</sup>.

Existen enfermedades concomitantes con sintomatología similar que pueden enmascarar la relación causal entre la AD y los síntomas, como la endometriosis y los miomas uterinos.

La incidencia de AD como enfermedad aislada no está clara y algunos estudios reportan una asociación entre el 38 y 64% de los casos<sup>27</sup>.

## Diagnóstico

El diagnóstico definitivo de la AD tradicionalmente se realizaba mediante evaluación histológica de los especímenes de histerectomías; sin embargo, el uso de técnicas de imagen actuales ha mostrado una excelente correlación entre los hallazgos histológicos y de imágenes<sup>28</sup>.

- Anamnesis y exploración física. Se ha de realizar una correcta historia clínica y examen físico. El patrón de sangrado menstrual, así como el dolor pélvico con o sin sintomatología compresiva pueden orientar al diagnóstico. El tacto vaginal durante la exploración física, puede evidenciar agrandamiento del útero (en el 30% de las pacientes) y sensibilidad uterina<sup>20</sup>.
- RMN. La RMN ha demostrado ser un método preciso y no invasivo en la detección de esta enfermedad<sup>6</sup>, con una sensibilidad y una especificidad entre el 78 y el 88%<sup>29</sup>. Las secuencias en T2 y en cortes sagitales demuestran mejor la anatomía del útero y, en especial, de la zona de unión.
- ETV. La ETV ha ganado territorio en los últimos años llegando a ser comparable a la RMN<sup>30</sup>. En un reciente metaanálisis<sup>29</sup>, la sensibilidad y la especificidad de la ETV-2D para el diagnóstico de AD fue del 83,8 y 63,9%, respectivamente. En cuanto a la ETV-3D, la sensibilidad y la especificidad fue del 88,9 y 56,0%, respectivamente. En este estudio, se concluyó que la ETV-3D no mejoró la precisión diagnóstica de la AD comparado con la ETV-2D. En el año 2015, Van Den Bosch et al., definieron los criterios diagnósticos ecográficos para la AD<sup>31</sup> (tabla 1); sin embargo, a día de hoy no hay consenso acerca del mejor criterio o combinación de estos para el diagnóstico ecográfico de la AD. Por otra parte, la ETV con doppler color ha demostrado ser una herramienta diagnóstica con una alta sensibilidad y especificidad para la diferenciación entre la AD y los miomas uterinos (95,6 y 3,4%, respectivamente).
- La histeroscopia es una técnica quirúrgica en la cual se puede obtener un diagnóstico histológico de AD a partir

de biopsias dirigidas, sin embargo no es una técnica diagnóstica en la práctica clínica habitual, ya que, además de ser una técnica invasiva, solo diagnosticará formas de AD focales o difusas «superficiales»<sup>32</sup>.

En resumen, actualmente la ETV se considera el método diagnóstico de primera línea<sup>28</sup>, ya que, además de su alta sensibilidad y especificidad, tiene la ventaja de ser realizada por el propio ginecólogo, y tiene un bajo coste.

## Clasificación

El primer intento de clasificar la enfermedad fue en 1972 por Bird et al. basada en histología: clasificaba la AD en 3 grados según la profundidad; sin embargo, no tenía en cuenta la extensión, la ubicación ni el tamaño uterino<sup>33</sup>. Una segunda clasificación, basada en la RMN<sup>34</sup>, utilizaba el engrosamiento de la *junctional zone* (JZ) y se propusieron 3 categorías: JZ entre 8 y 12 mm, JZ > 12 mm y adenomiomas descritos como masas miometriales con márgenes indefinidos.

Posteriormente, se utilizó la localización introduciendo el concepto de que el miometrio interno y externo podrían estar infiltrados independientemente y que podrían reflejar 2 orígenes diferentes de la enfermedad<sup>35</sup>.

En el año 2014, Grimbizis et al.<sup>36</sup> propusieron una clasificación en la que categorizaba la AD en grupos: difusa, focal (incluyendo adenomiomas), adenomiomas polipoideos y otros.

Los parámetros potencialmente importantes que deben tenerse en cuenta al clasificar la enfermedad son: el tipo (difusa, focal) con el componente predominante (glandular, muscular o quístico), la zona miometrial (interno o externo) y la localización (anterior o posterior).

El 2019 Van den Bosch et al., publicaron una nueva clasificación más completa, teniendo en cuenta todos los parámetros comentados y agregando la extensión de la misma: leve (25% del miometrio total), moderada (25-50% del miometrio total) y severa (> 50% del miometrio total)<sup>37</sup>. Sin embargo, en la actualidad, la clasificación que más se utiliza continúa siendo la de Grimbizis et al.<sup>36</sup>.

## Tratamiento

La histerectomía ha sido tradicionalmente el tratamiento de elección en mujeres con AD que no desean preservar la fertilidad y aceptan la cirugía<sup>38</sup>. Sin embargo, durante los últimos años han surgido numerosas opciones de tratamiento quirúrgico conservador y de tratamiento no quirúrgico (tratamiento hormonal y mínimamente invasivo) eficaces en muchos casos; por ello, actualmente la primera opción será el tratamiento médico y si este no fuera eficaz, se recomienda realizar un tratamiento más invasivo (fig. 1).

La AD se caracteriza por un aumento de los niveles de estrógeno, aumento de la actividad de la aromataza y de la resistencia a la progesterona con inflamación persistente. El objetivo del tratamiento médico es reducir la producción endógena de estrógeno e inducir la diferenciación endometrial con progestágenos<sup>30</sup>.

Dentro de los tratamientos hormonales se incluyen los anticonceptivos orales combinados (COC). Tienen un efecto progestágeno fuerte sobre el endometrio y la

**Tabla 1** Criterios diagnósticos ecográficos para la adenomiosis

|   | Criterios                                                           |
|---|---------------------------------------------------------------------|
| 1 | Útero globuloso aumentado de tamaño                                 |
| 2 | Quistes miometriales (áreas anecoicas redondas de 1 a 7 mm)         |
| 3 | Áreas de miometrio heterogéneo                                      |
| 4 | Paredes miometriales asimétricas                                    |
| 5 | Estrías lineales hipoeoicas                                         |
| 6 | Líneas subendometriales anecoicas                                   |
| 7 | Unión endometrio miometrial ( <i>junctional zone</i> ) irregular    |
| 8 | Unión endometrio miometrial ( <i>junctional zone</i> ) interrumpida |

Fuente: adaptado de Van Den Bosch T<sup>31</sup>.



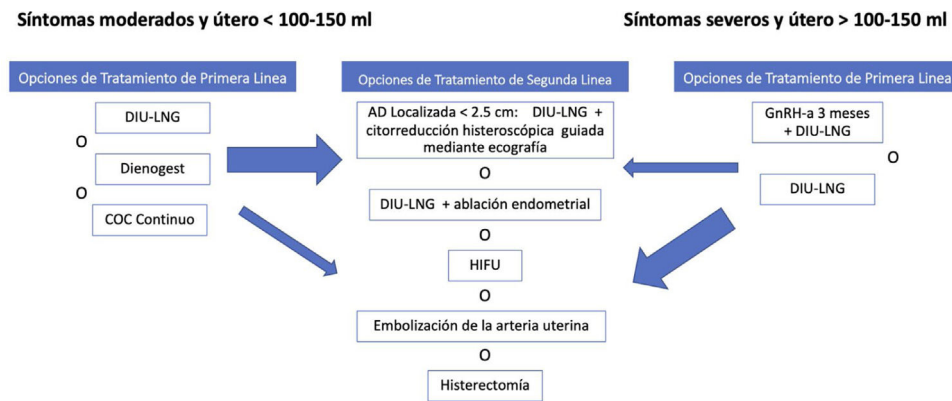

**Figura 1** Resumen de las posibilidades de tratamiento para la adenomiosis.

cm: centímetros; COC: contraceptivos orales combinados; DIU-LNG: dispositivo intrauterino de levonorgestrel; GnRH-a: análogos de la hormona liberadora de gonadotropina; HIFU: ultrasonido focalizado de alta intensidad; ml: mililitros.

Fuente: adaptado de Dueholm M<sup>38</sup>.

esteroidogénesis ovárica. Se ha reportado un buen control de los síntomas en dos tercios de las pacientes<sup>38</sup>.

El uso del dispositivo intrauterino de levonorgestrel (DIU-LNG) se asocia a decidualización del endometrio y la disminución de sangrado, también se piensa que actúa directamente sobre los depósitos adenomióticos<sup>39</sup>. Un estudio randomizado mostró que los COC y el DIU-LNG disminuían el dolor y el sangrado, pero el DIU-LNG producía mayor reducción en ambos parámetros<sup>40</sup>.

Los progestágenos disminuyen el volumen del sangrado debido a la decidualización y la atrofia endometrial. En la AD ha sido estudiado específicamente el Dienogest®, una progesterona oral sintética selectiva que combina de manera única las propiedades farmacológicas de la progesterona y un derivado de la 19-norprogesterona, ofreciendo un efecto beneficioso local sobre el tejido endometrial<sup>41</sup>.

Los análogos de la hormona liberadora de gonadotropina (GnRH) suprimen la función ovárica e inducen a un estado de hipostrogenismo. Los análogos de la GnRH suprimen la reacción inflamatoria en los tejidos, la angiogénesis y la proliferación celular en pacientes con AD, endometriosis y miomas uterinos<sup>42,43</sup>. El tratamiento con terapia *add-back* se realiza para evitar pérdida de densidad ósea y/o cuando la paciente presenta síntomas vasomotores severos. Sin embargo, existe una falta de estudios a largo plazo que validen esta opción de tratamiento<sup>38</sup>.

Otras opciones de tratamiento médico, menos utilizadas debido a sus efectos adversos, son el danazol y los inhibidores de la aromatasa. Los moduladores selectivos de los receptores de progesterona como el acetato de ulipristal, podría ser un tratamiento eficaz para AD sintomática<sup>44</sup>.

En cuanto a las alternativas no quirúrgicas mínimamente invasivas, la embolización selectiva de la arteria uterina (EAU) ha demostrado eficacia en los casos de AD con SUA y dismenorrea en seguimiento a medio-largo plazo. La tasa media de éxito reportada según estudios es entorno al 67% de los pacientes<sup>38</sup>.

La ablación por ultrasonido focalizado guiado por resonancia magnética (MRgFUS) invasiva también ha demostrado ser una técnica efectiva y segura. En una revisión reciente, la tasa de éxito a 12 meses de seguimiento fue del 88%<sup>45</sup>. La monitorización de la imagen puede ser realizada mediante

ultrasonido de alta resolución (USgFUS) o por RMN (Magnetic Resonance guided Focused Ultrasound Surgery [MRgFUS]).

Finalmente, dentro de las alternativas no quirúrgicas mínimamente invasivas, la ablación por radiofrecuencia guiada por ultrasonido se ha utilizado con buenos resultados en los últimos años. Un estudio demostró una reducción del volumen uterino de un 41,2% a los 12 meses del tratamiento, y una disminución significativa de los síntomas severos<sup>46</sup>.

En cuanto a la cirugía conservadora de la AD, los estudios disponibles siguen siendo escasos y los beneficios discutibles, aunque pueden ser útiles en pacientes no candidatas a recibir tratamiento médico a largo plazo<sup>47,48</sup>. Así mismo, un alto porcentaje de pacientes con AD se asocia a enfermedad concomitante como la endometriosis y los miomas, que pueden interferir en los resultados de la cirugía conservadora.

Las principales técnicas de cirugía de preservación uterina utilizadas para el tratamiento de la AD incluyen el tratamiento histeroscópico, la ablación/resección endometrial y la cirugía citorreductora. No todos los tipos de AD pueden tratarse por histeroscopia; la ablación/resección endometrial se utiliza comúnmente cuando el tratamiento médico no permite el control de los síntomas, aunque no está indicado en mujeres que desean concebir y hoy en día su uso es controvertido. La cirugía citorreductora se utiliza excepcionalmente en la AD difusa cuando el tratamiento médico no es eficaz y la paciente desea conservar el útero. También podría utilizarse en casos de AD focal en los que se puede extirpar la lesión por completo<sup>38</sup>.

## Conclusión

La AD es una enfermedad ginecológica crónica frecuente que está recibiendo más atención en las últimas décadas. Actualmente gracias a la introducción de técnicas de imagen precisas, se ha convertido en una entidad clínica con la posibilidad de un diagnóstico prequirúrgico. El impacto de la AD en el dolor, el sangrado, la infertilidad y su consecuente disminución en la calidad de vida en estas pacientes hace necesario el desarrollo de pautas de diagnóstico temprano y manejo multidisciplinar. Se necesitan estudios con grandes tamaños muestrales para poder avanzar en nuestro

conocimiento sobre la enfermedad, así como los diferentes tipos y su impacto clínico.

## Financiación

La presente revisión no ha recibido ayudas específicas provenientes de agencias del sector público, sector comercial o entidades sin ánimo de lucro.

## Conflicto de intereses

Los autores declaran no tener ningún conflicto de intereses

## Bibliografía

- Mingmin L. Long-term efficacy and quality of life associated with bilateral uterine artery occlusion plus partial resection of symptomatic adenomyosis. *EJOG*. 2014;176:20–4.
- Vercellini P, Viganò P, Somigliana E, Daguati R, Abbiati A, Fedele L. Adenomyosis: Epidemiological factors. *Best Pract Res Clin Obstet Gynaecol*. 2006;20:465–77.
- Ozdegirmenci O, Kayikcioglu F, Akgul MA, Kaplan M, Karcaaltincaba M, Haberal A, et al. Comparison of levonorgestrel intrauterine system versus hysterectomy on efficacy and quality of life in patients with adenomyosis. *Fertil Steril*. 2011;95:497–502.
- Ekin M, Cengiz H, Ayag ME, Kaya C, Yasar L, Savan K. Effects of the levonorgestrel-releasing intrauterine system on urinary symptoms in patients with adenomyosis. *Eur J Obstet Gynecol Reprod Biol*. 2013;170:517–20.
- Nelsen LM, Lenderking WR, Pokrzywinski R, Balantac Z, Black L, Pokras S, et al. Experience of Symptoms and Disease Impact in Patients with Adenomyosis. *Patient*. 2018;11:319–28.
- Dueholm M, Lundorf E. Transvaginal ultrasound or MRI for diagnosis of adenomyosis. *Curr Opin Obstet Gynecol*. 2007;19:505–12.
- Abbott JA. Adenomyosis and Abnormal Uterine Bleeding (AUB-A)-pathogenesis, diagnosis, and management. *Best Pract Res Clin Obstet Gynaecol*. 2017;40:68–81.
- García-Solares J, Donnez J, Donnez O, Dolmans MM. Pathogenesis of uterine adenomyosis: Invagination or metaplasia? *Fertil Steril*. 2018;109:371–9.
- Wang Y, Qu Y, Song W. Genetic variation in COX-2-1195 and the risk of endometriosis and adenomyosis. *Clin Exp Obstet Gynecol*. 2015;42:168–72.
- Tong X, Li Z, Wu Y, Fu X, Zhang Y, Fan H. COMT 158G/A and CYP1B1 432C/G polymorphisms increase the risk of endometriosis and adenomyosis: A meta-analysis. *Eur J Obstet Gynecol Reprod Biol*. 2014;179:17–21.
- Kitawaki J, Koshida H, Ishihara H, Kusuki I, Tsukamoto K, Honjo H. Progesterone induction of 17-beta-hydroxysteroid dehydrogenase type 2 during the secretory phase occurs in the endometrium of estrogen-dependent benign diseases but not in normal endometrium. *J Clin Endocrinol Metab*. 2000;85:3292–6.
- Vannuccini S, Tosti C, Carmona F, Huang SJ, Chapron C, Guo SW, et al. Pathogenesis of adenomyosis: An update on molecular mechanisms. *Reprod. Biomed Online*. 2017;35:592–601.
- Ferenczy A. Pathophysiology of adenomyosis. *Hum Reprod Update*. 1998;4:312–22.
- Enatsu A, Harada T, Yoshida S, Iwabe T, Terakawa N. Adenomyosis in a patient with the Rokitansky-Kuster-Hauser syndrome. *Fertil Steril*. 2000;73:862–3.
- Garcia L, Isaacson K. Adenomyosis: Review of the Literature. *J Minim Invasive Gynecol*. 2011;18:428–37.
- Struble J, Reid S, Bedaiwy MA. Adenomyosis: A Clinical Review of a Challenging Gynecologic Condition. *J Minim Invasive Gynecol*. 2016;23:164–85.
- Puente JM, Fabris A, Patel J, Patel A, Cerrillo M, Requena A, et al. Adenomyosis in infertile women: Prevalence and the role of 3D ultrasound as a marker of severity of the disease. *Reprod Biol Endocrinol*. 2016;14:60.
- Gordts S, Grimbizis G, Campo R. Symptoms and classification of uterine adenomyosis, including the place of hysteroscopy in diagnosis. *Fertil Steril*. 2018;109:380–8.
- McCausland AM. Hysteroscopic myometrial biopsy: Its use in diagnosing adenomyosis and its clinical application. *Am J Obstet Gynecol*. 1992;166:1619–28.
- Taran FA, Weaver AL, Coddington CC, Stewart EA. Characteristics indicating adenomyosis coexisting with leiomyomas: A case-control study. *Hum Reprod*. 2010;25:1177–82.
- Propst AM, Quade BJ, Gargiulo AR, Nowak RA, Stewart EA. Adenomyosis demonstrates increased expression of the basic fibroblast growth factor receptor/ligand system compared with autologous endometrium. *Menopause*. 2001;8:368–71.
- Pinzauti S, Lazzeri L, Tosti C, Centini G, Orlandini C, Luisi S, et al. Transvaginal sonographic features of diffuse adenomyosis in 18-30-year-old nulligravid women without endometriosis: Association with symptoms. *Ultrasound Obstet Gynecol*. 2015;46:730–6, <http://dx.doi.org/10.1002/uog.14834>.
- Harel Z. Dysmenorrhea in adolescents and young adults: From pathophysiology to pharmacological treatments and management strategies. *Expert Opin Pharmacother*. 2008;9:2661–72.
- Leyendecker G, Bilgicildirim A, Inacker M, Stalf T, Huppert P, Mall G, et al. Adenomyosis and endometriosis Re-visiting their association and further insights into the mechanisms of auto-traumatisation. An MRI Study. *Arch Gynecol Obstet*. 2015;291:917–32.
- Li T, Xu XX, Dai Y, Zhang JJ, Lang JH, Leng JH. Menorrhagia and uterine volume associated with lower urinary Tract Symptoms in patients with adenomyosis. *Chin Med J*. 2017;130:1552–6.
- Naftalin J, Hoo W, Nunes N, Holland T, Mavrellos D, Jurkovic D. Association between ultrasound features of adenomyosis and severity of menstrual pain. *Ultrasound Obstet Gynecol*. 2016;47:779–83.
- Naftalin J, Hoo W, Pateman K, Mavrellos D, Foo X, Jurkovic D. Is adenomyosis associated with menorrhagia? *Hum Reprod*. 2014;29:473–9.
- Bazot M, Fiori O, Darai E. Adenomyosis in endometriosis-prevalence and impact on fertility. *Evid Magn Reson Imaging Hum Reprod*. 2006;21:1101–2.
- Tellum T, Nygaard S, Lieng M. Noninvasive Diagnosis of Adenomyosis: A Structured Review and Meta-analysis of Diagnostic Accuracy in Imaging. *J Minim Invasive Gynecol*. 2020;27:408–18.
- Andres MP, Borrelli GM, Ribeiro J, Baracat EC, Abrão MS, Kho RM. Transvaginal Ultrasound for the Diagnosis of Adenomyosis: Systematic Review and Meta-Analysis. *J Minim Invasive Gynecol*. 2018;25:257–64.
- Van Den Bosch T, Dueholm M, Leone FPG, Valentin L, Rasmussen CK, Votino A, et al. Terms, definitions and measurements to describe sonographic features of myometrium and uterine masses: A consensus opinion from the Morphological Uterus Sonographic Assessment (MUSA) group. *Ultrasound Obstet Gynecol*. 2015;46:284–98.
- Di Spiezio Sardo A, Calagna G, Santangelo F, Zizolfi B, Tanos V, Perino A, et al. The role of hysteroscopy in the diagnosis and treatment of adenomyosis. *Bio Med Res Int*. 2017;2017:2518396.
- Bird CC, McElin TW, Manalo-Estrella P. The elusive adenomyosis of the uterus revisited. *Am J Obstet Gynecol*. 1972;112:583–93.
- Gordts S, Brosens JJ, Fusi L, Benagiano G, Brosens I. Uterine adenomyosis: A need for uniform terminology and consensus classification. *Reprod Biomed*. 2008;17:244–8.

35. Kishi Y, Suginami H, Kuramori R, Yabuta M, Suginami R, Taniguchi F. Four subtypes of adenomyosis assessed by magnetic resonance imaging and their specification. *Am J Obstet Gynecol*. 2012;207:114.
36. Grimbizis GF, Mikos T, Tarlatzis B. Uterus-sparing operative treatment for adenomyosis. *Fertil Steril*. 2014;101:472–87.
37. Van Den Bosch T, de Bruijn AM, de Leeuw RA, Dueholm M, Exacoustos C, Valentin L, et al. Sonographic classification and reporting system for diagnosing adenomyosis. *Ultrasound Obstet Gynecol*. 2019;53:576–82.
38. Dueholm M. Minimally invasive treatment of adenomyosis. *Best Pract Res Clin Obstet Gynaecol*. 2018;51:119–37.
39. Yun BH, Jeon YE, Seo SK, Park JH, Yoon SO, Cho S, et al. Effects of a levonorgestrel-releasing intrauterine system on the expression of steroid receptor coregulators in adenomyosis. *Reprod Sci*. 2015;22:1539–48.
40. Shaaban OM, Ali MK, Sabra AM, Abd El Aal DE. Levonorgestrel-releasing intrauterine system versus a low-dose combined oral contraceptive for treatment of adenomyotic uteri: A randomized clinical trial. *Contraception*. 2015;92:301.
41. Hirata T, Izumi G, Takamura M, Saito A, Nakazawa A, Harada M, et al. Efficacy of dienogest in the treatment of symptomatic adenomyosis: A pilot study. *Gynecol Endocrinol*. 2014;30:726–9.
42. Khan KN, Kitajima M, Hiraki K, Fujishita A, Sekine I, Ishimaru T, et al. Changes in tissue inflammation, angiogenesis and apoptosis in endometriosis, adenomyosis and uterine myoma after GnRH agonist therapy. *Hum Reprod*. 2010;25:642e53.
43. Khan KN, Kitajima M, Hiraki K, Fujishita A, Nakashima M, Ishimaru T, et al. Cell proliferation effect of GnRH agonist on pathological lesions of women with endometriosis, adenomyosis and uterine myoma. *Hum Reprod*. 2010;25:287890.
44. Gracia M, Alcalà M, Ferreri J, Rius M, Ros C, Saco MA, et al. Ulipristal Acetate Improves Clinical Symptoms in Women with Adenomyosis and Uterine Myomas. *J Minim Invasive Gynecol*. 2018;25:1274–80.
45. Cheung VY. Current status of high-intensity focused ultrasound for the management of uterine adenomyosis. *Ultrasonography*. 2017;36:95–102.
46. Hai N, Hou Q, Ding X, Dong X, Jin M. Ultrasound-guided transcervical radiofrequency ablation for symptomatic uterine adenomyosis. *Br J Radiol*. 2017;90:20160119.
47. Grimbizis GF, Mikos T, Tarlatzis B. Uterus-sparing operative treatment for adenomyosis. *Fertil Steril*. 2014;101:472–87.
48. Younes G, Tulandi T. Conservative Surgery for Adenomyosis and Results: A Systematic Review. *J Minim Invasive Gynecol*. 2018;25:265–76.