

CUÁL ES SU MANEJO. CASO CLÍNICO

Caso clínico 1. ¿Cuál sería su enfoque terapéutico?

Clinical Case 1. What would be your therapeutic approach?



Jaime Andrés Cajigas Plata

Especialista en Urología, Clínica de Marly, Bogotá, Colombia

Paciente de 58 años con cuadro de 3 meses de dolor en hipocóndrio derecho, con hipertensión de difícil manejo, el TAC es reportado como quiste de Bosniak grado IV (figs. 1-3).



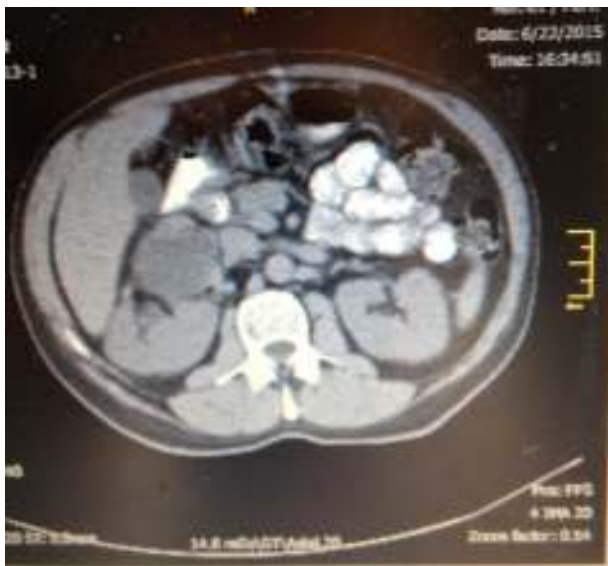

Figura 1 Tomografía abdominal.



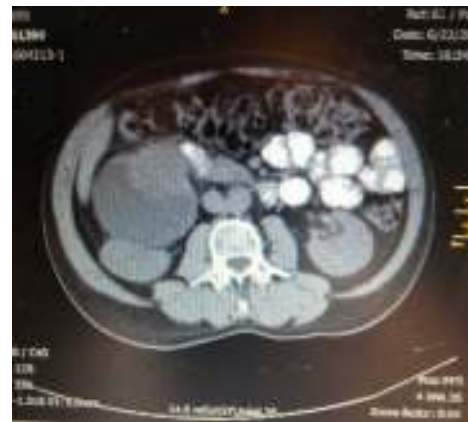

Figura 2 Tomografía abdominal.



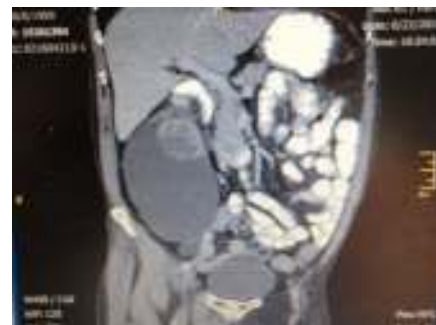

Figura 3 Tomografía abdominal.

Correo electrónico: jacajigas@hotmail.com

<http://dx.doi.org/10.1016/j.uroco.2016.01.001>

0120-789X/© 2016 Publicado por Elsevier España, S.L.U. en nombre de Sociedad Colombiana de Urología.