

CUÁL ES SU MANEJO. CASO CLÍNICO

**Caso clínico 2. ¿Cuál sería su enfoque terapéutico?**

**Clinical Case 2. What would be your therapeutic approach?**



**Jaime Andrés Cajigas Plata**

*Especialista en Urología, Clínica de Marly, Bogotá, Colombia*

Varón de 40 años con hematuria macroscópica (figs. 1 y 2).



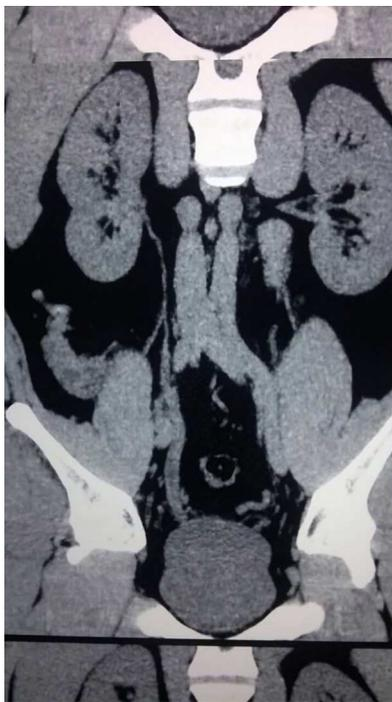

**Figura 1** Cortes simples de urografía excretora por TAC.



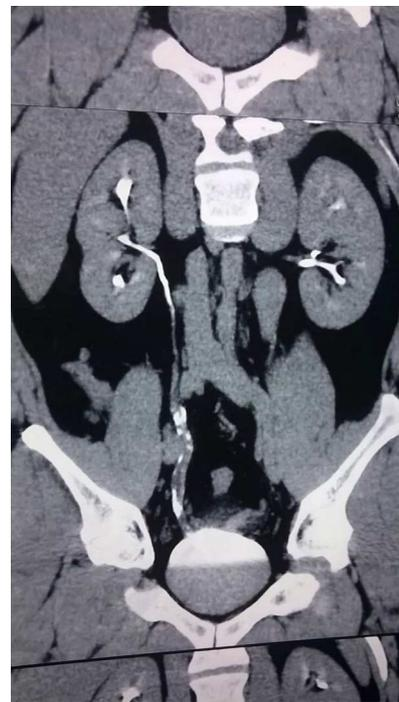

**Figura 2** Fase excretora de urografía por TAC.

Correo electrónico: [jacajigas@hotmail.com](mailto:jacajigas@hotmail.com)

<http://dx.doi.org/10.1016/j.uroco.2015.05.007>

0120-789X/© 2015 Sociedad Colombiana de Urología. Publicado por Elsevier España, S.L.U. Todos los derechos reservados.