



La imagen del mes

Masa abdominal gigante como hallazgo casual en gestante de 17 semanas

Giant Abdominal Mass as an Incidental Finding at 17 Weeks of Pregnancy



Iago Justo ^{a,b,c,*}, Pilar del Pozo ^{a,b,c}, Konstantin Shirai ^{a,b,c} y Carmelo Loinaz ^{a,b,c}

^a Unidad de Cirugía HPB y Trasplante de Órganos Abdominales, Servicio de Cirugía General y del Aparato Digestivo, Hospital 12 de Octubre, Madrid, España

^b Instituto de Investigación (Imas12), Hospital 12 de Octubre, Madrid, España

^c Facultad de Medicina, Universidad Complutense de Madrid, Madrid, España

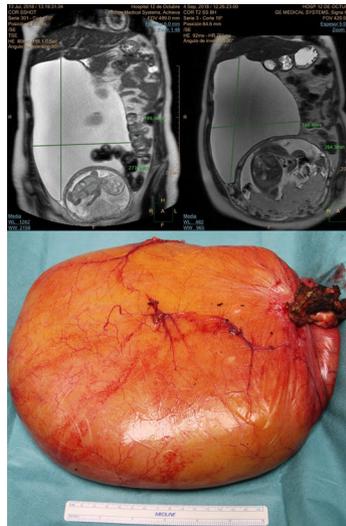

Figura 1

Paciente de 29 años sin antecedentes, con hallazgo casual de masa abdominal de 25 × 15 cm durante la ecografía del primer trimestre en la 17 semana de gestación. La lesión, dependiente del hígado no mostraba signos de malignidad en pruebas de imagen (ecografía y resonancia magnética hepática, serología hidatídica negativa) y los marcadores tumorales fueron normales. Tras valoración multidisciplinar y después de consensuar la actitud terapéutica con la paciente se decide observación y exéresis quirúrgica diferida del quiste tras el parto, para evitar riesgo de aborto y asumiendo un bajo riesgo de complicaciones relacionada con la lesión quística. La paciente tuvo parto vaginal espontáneo a las 41 semanas. A los 3 meses posparto se realizó la resección del quiste por laparoscopia (extracción del mismo por minilaparotomía entre 2 trócares) incluyendo mínima cantidad de parénquima hepático. El diagnóstico histológico definitivo fue de quiste simple de 32 × 24 cm (fig. 1).

* Autor para correspondencia.

Correo electrónico: iagojusto@hotmail.com (I. Justo).

<https://doi.org/10.1016/j.ciresp.2020.03.009>

0009-739X/© 2020 AEC. Publicado por Elsevier España, S.L.U. Todos los derechos reservados.