



La imagen del mes

Diverticulitis apendicular como causa de
apendicitis aguda

Appendiceal diverticulitis as a cause of acute appendicitis

Vicent Primo Romaguera^{a,*}, Abel Gregorio Hernández^b,
Elena Bragin^c y Juan José Arroyo Martín^a

^a Servicio de Cirugía General y Digestiva, Hospital de Dénia Marina-Salud, Dénia, Alicante, España

^b Servicio de Radiología, Hospital de Dénia Marina-Salud, Dénia, Alicante, España

^c Servicio de Anatomía Patológica, Hospital de Dénia Marina-Salud, Dénia, Alicante, España

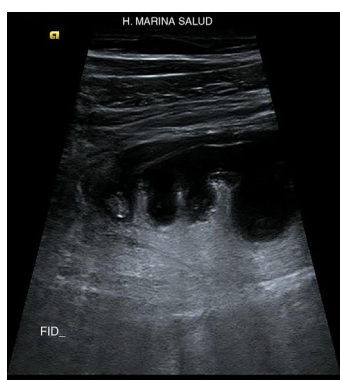

Figura 1

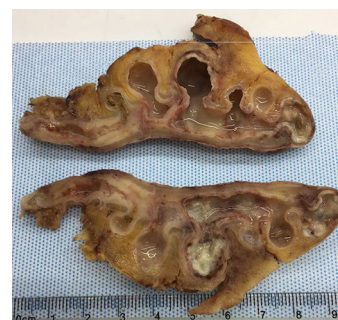

Figura 2

Varón de 69 años remitido a urgencias por cuadro clínico de 3 días de evolución compatible con apendicitis aguda. En la analítica hemática hallazgo de leucocitosis. Se realiza ecografía abdominal que muestra en fosa ilíaca derecha estructura tubular fija, con pérdida de la diferenciación en capas, que presenta un diámetro axial de 13 mm, asociando signos inflamatorios de la grasa pericecal, compatible con apendicitis aguda. En la ecografía se detecta además la presencia de divertículos apendiculares (fig. 1).

Se realiza apendicectomía laparoscópica observando diverticulitis apendicular, hallazgo confirmado por el informe anatomopatológico. La figura 2 muestra la presencia de divertículos en la pared del apéndice cecal en el estudio histológico.

Autorías

Vicent Primo Romaguera: evaluación clínica, recogida de datos, redacción y supervisión del trabajo.

Abel Gregorio: realización de la técnica diagnóstica.

Elena Bragin: realización de la técnica histológica y revisión del trabajo.

Juan José Arroyo: revisión del trabajo y coordinación.

* Autor para correspondencia.

Correo electrónico: sentopr@gmail.com (V. Primo Romaguera).

<https://doi.org/10.1016/j.ciresp.2018.06.001>

0009-739X/© 2018 AEC. Publicado por Elsevier España, S.L.U. Todos los derechos reservados.