



La imagen del mes

Herpes zóster mamario como diagnóstico diferencial de la mastitis

Herpes zoster infection of the breast in the differential diagnosis of mastitis

Sandra Cecilia Alonso García, Inmaculada Lendínez Romero* y Juan Alfredo Ubiña Martínez

Servicio de Cirugía General y del Aparato Digestivo, Hospital Universitario San Cecilio-Campus de la Salud, Granada, España



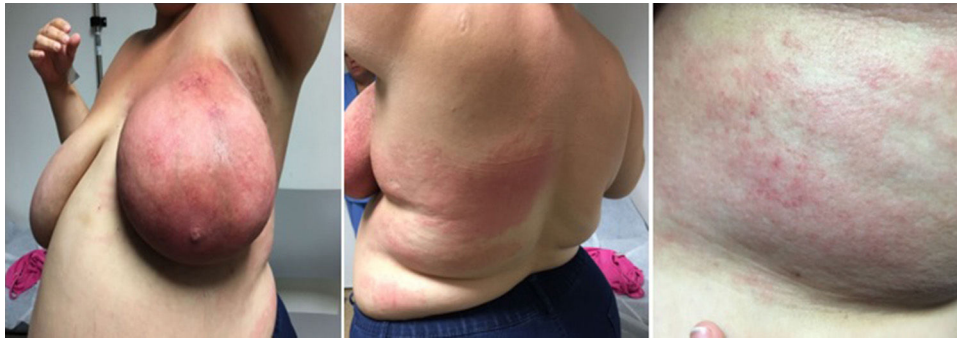

Figura 1

Mujer de 52 años con antecedentes de cáncer de mama izquierda intervenida en 2011, que acude a urgencias por mastalgia y fiebre de un día de evolución. A la exploración presentaba una mama izquierda tumefacta, eritematosa y dolorosa. Con la sospecha de mastitis se inicia antibioterapia, pero extrañaba la rápida evolución del cuadro, ya que varias horas después las lesiones se extendieron hacia la espalda, siguiendo la distribución de un dermatoma, con aparición de lesiones pápulo-vesiculares agrupadas que hacen sospechar un herpes zóster en la mama (fig. 1). Inició tratamiento con aciclovir, con buena evolución y resolución clínica.

Diagnóstico: herpes zóster en la mama.

* Autor para correspondencia.

Correo electrónico: inmalendinez10@gmail.com (I. Lendínez Romero).

<http://dx.doi.org/10.1016/j.ciresp.2017.09.010>

0009-739X/© 2017 AEC. Publicado por Elsevier España, S.L.U. Todos los derechos reservados.