CIRUGÍA ESPAÑOLA

www.elsevier.es/cirugia

La imagen del mes

Infarto hepático después de esplenectomía

Hepatic Infarction following splenectomy

Recep Sade, Gokhan Polat[*]*, Hayri Oğul y Mecit Kantarci*

Department of Radiology, Medical Faculty, Ataturk University, Erzurum, Turquía

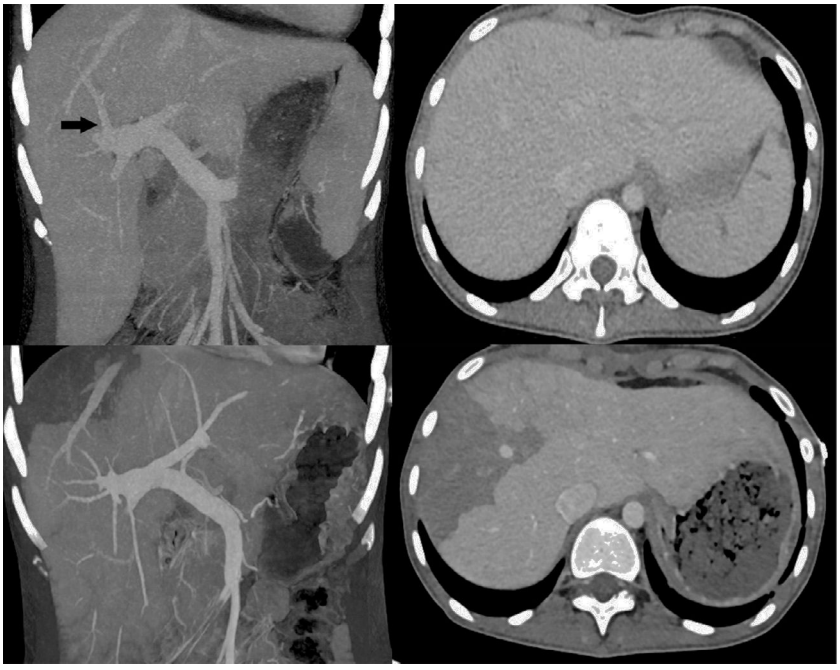

Figura 1

Un paciente de 17 años se presentó en urgencias con fiebre, palpitaciones y dolor abdominal. No tenía historia de lesión traumática. Fue diagnosticado de endocarditis basado en los síntomas clínicos y la exploración cardiaca. Dado sus síntomas de dolor abdominal, se realizó tomografía computarizada (TC) abdominal, que mostró infarto esplénico. Realizamos una esplenectomía, después de la cual el paciente refirió dolor en el cuadrante superior derecho. A las 2 semanas, el estudio tomográfico de control reveló infarto hepático debido a la oclusión de la rama anterior de la vena portal derecha, que estaba intacto en los estudios de imagen previos (fig. 1).

[*] *Autor para correspondencia.*
Correo electrónico: dr.g.polat@gmail.com (G. Polat).

http://dx.doi.org/10.1016/j.ciresp.2016.07.011

0009-739X/© 2016 Publicado por Elsevier España, S.L.U. en nombre de AEC.