



La imagen del mes

El signo del «3 invertido» de Frostberg obliga a descartar malignidad



Inverted-3 sign of Frostberg forces to exclude malignancy

José Ruiz Pardo*, Francisco Sánchez Bueno, Gloria Torres Salmerón y Pascual Parrilla Paricio

Servicio de Cirugía General y del Aparato Digestivo, Hospital Clínico Universitario Virgen de la Arrixaca, El Palmar, Murcia, España

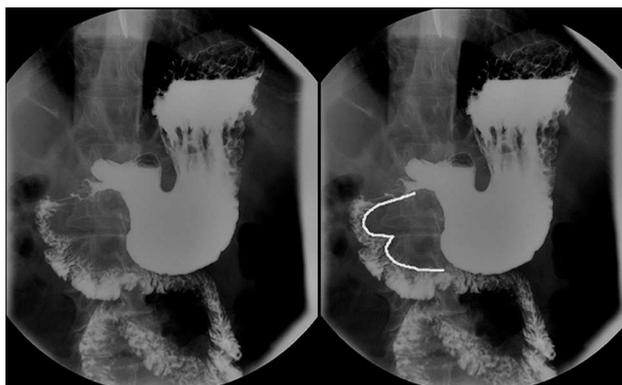

Figura 1

El signo del «3 invertido» de Frostberg o signo de épsilon aparece en el tránsito gastroduodenal porque la cabeza pancreática tracciona sobre la segunda porción duodenal, desapareciendo la forma de la letra C y apareciendo la de épsilon (ϵ). Tiene lugar en el 3% de los tumores periampulares y no es diagnóstico, ya que también puede presentarse en pancreatitis o úlceras postbulbares.

Presentamos el caso de un varón de 70 años con pancreatitis crónica, que consultó por intolerancia digestiva. El tránsito gastroduodenal (fig. 1) evidenció dicho signo. Tras varias pruebas diagnósticas, se descartó malignidad mediante punción guiada por ecoendoscopia.

Diagnóstico

Pancreatitis crónica.

* Autor para correspondencia.

Correo electrónico: josrp@hotmail.es (J. Ruiz Pardo).

<http://dx.doi.org/10.1016/j.ciresp.2015.04.005>

0009-739X/© 2015 Publicado por Elsevier España, S.L.U. en nombre de AEC.