



La imagen del mes

Hernia incisional gigante que contiene estómago y asas intestinales



Giant incisional hernia containing the stomach and bowel loops

Alberto García García *, María Teresa Espín Jaime, José Ángel Flores García y Jesús Salas Martínez

Servicio de Cirugía General, Hospital Infanta Cristina, Badajoz, España

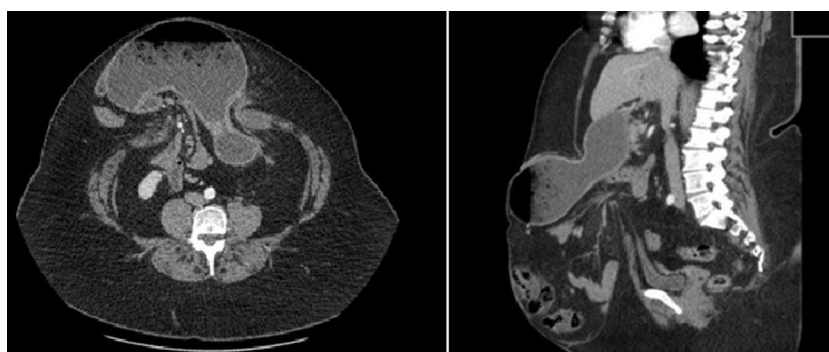

Figura 1

Mujer de 54 años con antecedentes de obesidad (IMC = 50,40). Intervenido en 2012 por hernia umbilical incarcerada que no requirió resección intestinal.

Actualmente presenta eventración de laparotomía media, causante de varios ingresos hospitalarios por suboclusión intestinal, resueltos conservadoramente. En TC abdominal se observa eventración gigante que contiene cuerpo y antro gástrico y asas de intestino delgado sin signos de complicación (fig. 1).

Es intervenida de forma programada para tratamiento de la obesidad mórbida y de la hernia incisional. Se realiza *bypass* gástrico con colocación de malla de Proceed® de 30 × 30 cm.

El postoperatorio transcurre sin incidencias, siendo alta 7 días tras la intervención.

Diagnóstico

Eventración gigante con cuerpo y antro gástrico y asas de intestino delgado sin signos de complicación.

* Autor para correspondencia.

Correo electrónico: Alberto.garciahn@gmail.com (A. García García).

<http://dx.doi.org/10.1016/j.ciresp.2014.12.004>

0009-739X/© 2014 AEC. Publicado por Elsevier España, S.L.U. Todos los derechos reservados.