

La imagen del mes

Afagia por candidiasis esofágica en paciente inmunocompetente



Aphagia due to esophageal candidiasis in an immunocompetent patient

José Ruiz Pardo*, Luisa F. Martínez de Haro, Angeles Ortiz Escandell y Vicente Munitiz Ruiz

Servicio de Cirugía General y del Aparato Digestivo, Hospital Clínico Universitario Virgen de la Arrixaca, El Palmar, Murcia, España

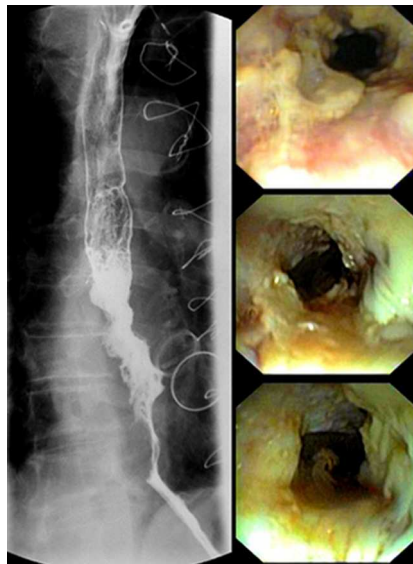

Figura 1

Varón de 75 años, inmunocompetente, diagnosticado de esofagitis por *Candida glabrata* en el postoperatorio de una cirugía cardíaca hace 5 años. Tras recibir tratamiento con varios antifúngicos sin obtener resultado, acude a nuestra unidad por afagia. El tránsito baritado mostró engrosamientos nodulares, irregularidad de la superficie y cráteres ulcerosos en la mucosa esofágica del tercio distal. La esofagogastroscoopia, con toma de biopsias, reveló una estenosis en el tercio distal esofágico de aspecto fúngico. Descartada la malignidad, se realizó una gastrostomía percutánea para evitar la malnutrición del paciente (fig. 1).

* Autor para correspondencia.

Correo electrónico: jorsp@hotmail.es (J. Ruiz Pardo).

<http://dx.doi.org/10.1016/j.ciresp.2014.06.009>

0009-739X/© 2014 AEC. Publicado por Elsevier España, S.L.U. Todos los derechos reservados.