

## La imagen del mes

## Apendicitis aguda en paciente con malrotación intestinal



### Acute appendicitis in a patient with intestinal malrotation

Tamara Fernández-Miguel\*, Virginia García-Gutiérrez,  
Irene Osorio Silla y José Perea

Departamento de Cirugía, Hospital Universitario 12 de Octubre, Madrid, España



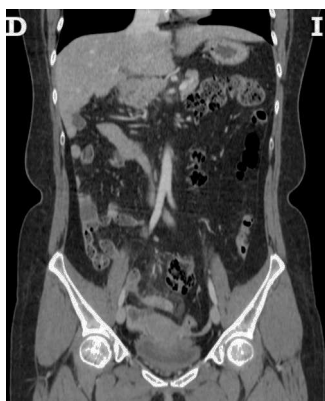

Figura 1



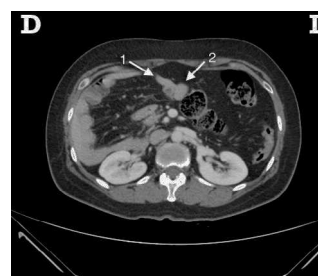

Figura 2

Mujer de 49 años, con dolor en hemiabdomen inferior y febrícula de 20 h de evolución. A la exploración muestra dolor en hipogastrio y fosa ilíaca izquierda sin peritonismo. Analíticamente leucocitosis con neutrofilia y elevación de reactantes de fase aguda. Se solicita ecografía de abdomen sin visualizarse apéndice, y se realiza tomografía computarizada que objetiva intestino delgado a nivel de hemiabdomen derecho e intestino grueso en hemiabdomen izquierdo (fig. 1), con ciego pélvico (2) y apéndice anterior (1) con signos compatibles con apendicitis aguda (fig. 2). Se realiza apendicectomía laparoscópica. La paciente evolucionó satisfactoriamente y fue dada de alta al día siguiente.

\* Autor para correspondencia.

Correo electrónico: [tamara.fdez.miguel@gmail.com](mailto:tamara.fdez.miguel@gmail.com) (T. Fernández-Miguel).

<http://dx.doi.org/10.1016/j.ciresp.2014.02.019>

0009-739X/© 2014 AEC. Publicado por Elsevier España, S.L. Todos los derechos reservados.