



La imagen del mes

Neoplasia mucinosa apendicular

Mucinous neoplasia of the appendix



Laia Estalella*, Marina Vila, Cristina Sánchez-Pradell y David Parés

Servicio de Cirugía General y Digestiva, Parc Sanitari Sant Joan de Déu, Universitat de Barcelona, Sant Boi de Llobregat, Barcelona, España



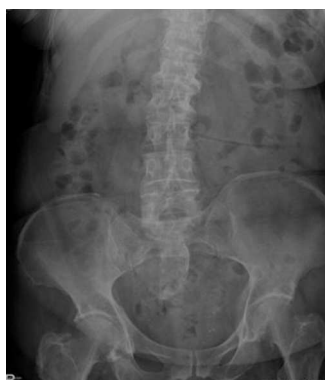

Figura 1



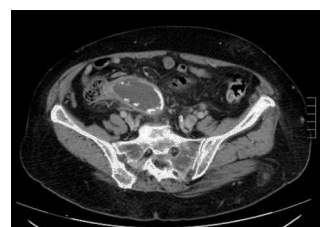

Figura 2



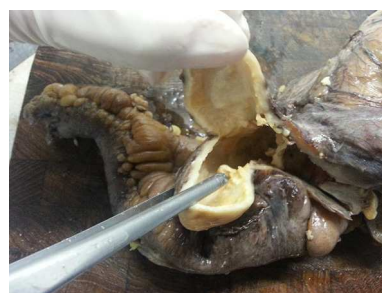

Figura 3

Paciente mujer de 81 años que acude a urgencias por dolor en hipogastrio y fosa ilíaca derecha de 10 días de evolución, asociado a febrícula y leucocitosis. A la exploración, abdomen doloroso con defensa localizada en fosa ilíaca derecha y efecto masa palpable. Se realiza Rx de abdomen que muestra imagen ovalada con calcificaciones a dicho nivel (fig. 1) y TC de abdomen que objetiva apéndice con marcada distensión y ocupado por material hipodenso con calcificación periférica (fig. 2). Con la orientación diagnóstica de neoplasia mucinosa apendicular, se indicó intervención quirúrgica, realizándose una hemicolectomía derecha (fig. 3). Diagnóstico final: neoplasia mucinosa apendicular.

Conflicto de intereses

Los autores declaran no tener ningún conflicto de interés.

* Autor para correspondencia.

Correo electrónico: laia.estalella@pssjd.org (L. Estalella).

0009-739X/\$ – see front matter © 2014 AEC. Publicado por Elsevier España, S.L. Todos los derechos reservados.

<http://dx.doi.org/10.1016/j.ciresp.2014.02.013>