

La imagen del mes

Pseudoquiste pancreático fistulizado a cavidad pleural. Una rara causa de derrame pleural masivo

Pancreatic pseudocyst fistulised to pleural space: A rare cause of a massive pleural effusion

Eugenia Caballero Rodríguez^{a,*}, M. Araceli Hidalgo Rodríguez^b, Jorge Herrero Collantes^c
y Carlos Enrique García Franco^c

^a Servicio de Cirugía Gral y del Aparato Digestivo, Hospital Universitario Nuestra Señora de Candelaria, Santa Cruz de Tenerife, España

^b Servicio de Radiodiagnóstico, Hospital Universitario Nuestra Señora de Candelaria, Santa Cruz de Tenerife, España

^c Servicio de Cirugía Torácica, Hospital Universitario Nuestra Señora de Candelaria, Santa Cruz de Tenerife, España

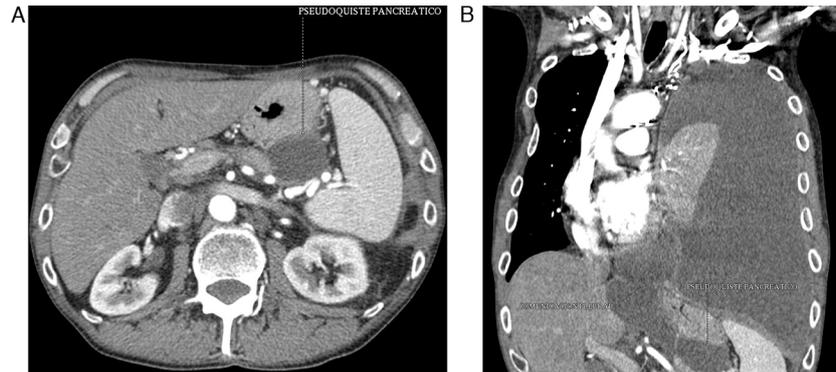

Figura 1

Varón, 50 años, con antecedentes de tabaquismo y alcoholismo moderado, que acude a Urgencias por dificultad respiratoria progresiva. Diagnosticado mediante radiografía de tórax de derrame pleural izquierdo masivo, se le realiza toracocentesis que demuestra líquido rico en amilasa. En TC torácica (figs. 1 y 2) se objetiva derrame pleural izquierdo con colapso del pulmón, observándose comunicación de dicho derrame con el abdomen a través de trayecto fistuloso, el cual se origina en un pseudoquiste pancreático. Se coloca drenaje pleural, sin expansión pulmonar espontánea (pulmón atrapado). El paciente es intervenido para realizarle una decorticación pulmonar. Presenta buena evolución y es dado de alta sin complicaciones posteriores.

* Autor para correspondencia.

Correo electrónico: eugenia0005@gmail.com (E. Caballero Rodríguez).

0009-739X/\$ – see front matter © 2012 AEC. Publicado por Elsevier España, S.L. Todos los derechos reservados.

<http://dx.doi.org/10.1016/j.ciresp.2012.11.009>