

La imagen del mes

Anuria aguda y hernia inguinoescrotal gigante de crecimiento súbito**Acute anuria and a giant inguinoscrotal hernia of sudden growth**

Montiel Jiménez Fuertes^{a,*}, David Costa Navarro^a, Azahara Illán Riquelme^a
y Jose Antonio Cánovas Ivorra^b

^a Servicio de Cirugía General y Digestiva, Hospital Marina Baixa, Alicante, España

^b Servicio de Urología, Hospital Marina Baixa, Alicante, España

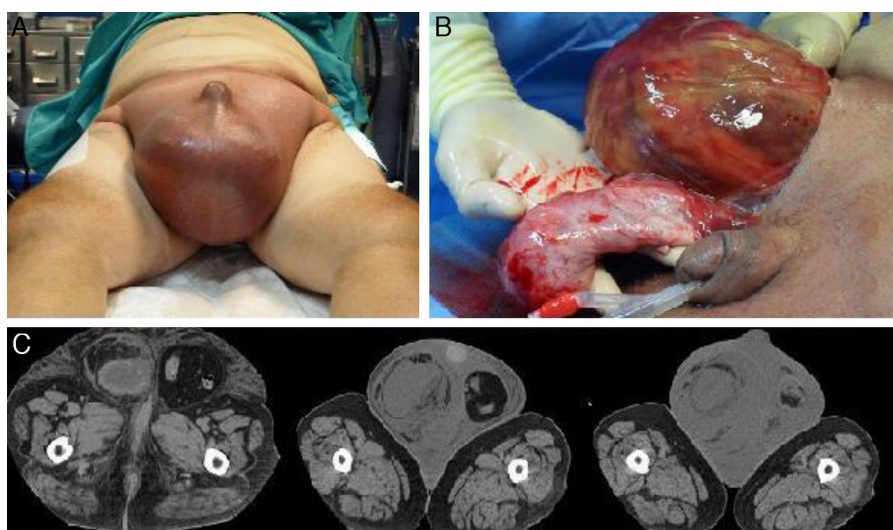

Figura 1

Hombre de 70 años que consulta por oligoanuria de 48 h de evolución, junto con aumento de tamaño súbito de la bolsa escrotal. A la exploración presentaba un volumen escrotal muy aumentado (fig. 1A), encontrándose la piel a tensión.

TAC (fig. 1C): gran hernia inguinal derecha con la vejiga en su interior, con contorno irregular compatible con lesión o rotura, junto con abundante líquido en el saco.

Se realizó intervención urgente, evidenciando la vejiga distendida herniada en el interior del saco (fig. 1B). Se descartó lesión vesical, realizándose hernioplastia y pexia testicular con buena evolución.

Diagnóstico: hernia vesical inguinoescrotal

* Autor para correspondencia.

Correo electrónico: montieljf@hotmail.com (M. Jiménez Fuertes).

0009-739X/\$ – see front matter © 2012 AEC. Publicado por Elsevier España, S.L. Todos los derechos reservados.

<http://dx.doi.org/10.1016/j.ciresp.2012.05.010>