

## La imagen del mes

## Absceso hepático secundario a perforación intestinal por cuerpo extraño

## Liver abscess due to intestinal perforation by a foreign body

Ana Álvarez Vázquez\*, Pilar Redondo Buil, Gonzalo Anes González y Nuria Fernández García

Servicio de Radiodiagnóstico, Hospital Universitario Central de Asturias, Oviedo, España

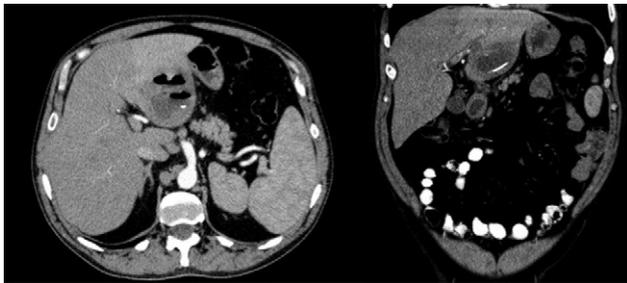

Figura 1



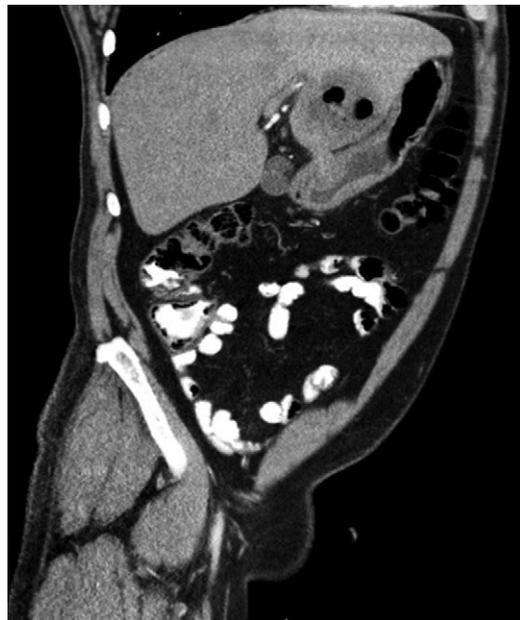

Figura 2

Paciente que acude a Urgencias por fiebre de quince días de evolución, dolor en hipocondrio derecho y coluria. Se le realiza ecografía abdominal observando una colección adyacente a antro gástrico, con aire en su interior. Se realiza TC abdominal urgente con contraste intravenoso y oral. Se identifica una colección intrahepática en cuyo interior existe una estructura lineal de alta densidad, sugestiva de cuerpo extraño (fig. 1). En plano sagital se observa que no existe plano de separación entre el absceso hepático y antro gástrico (fig. 2). Es intervenido de urgencia, comprobando absceso hepático con espina de pescado en su interior.

\* Autor para correspondencia.

Correo electrónico: [anaalvarezsp@hotmail.com](mailto:anaalvarezsp@hotmail.com) (A. Álvarez Vázquez).

0009-739X/\$ - see front matter © 2010 AEC. Publicado por Elsevier España, S.L. Todos los derechos reservados.

doi:10.1016/j.ciresp.2011.01.024