

La imagen del mes

Divertículo gigante de sigma

Giant sigmoid diverticulum

Agustina Vicente-Bártulos^{a,*}, José María García-Cabero^a, Olga Martín-Ruiz^a y José Molina-Villar^b

^a Servicio de Radiodiagnóstico, Hospital Universitario Ramón y Cajal, Madrid, España

^b Servicio de Cirugía General y Digestiva, Hospital Universitario Ramón y Cajal, Madrid, España



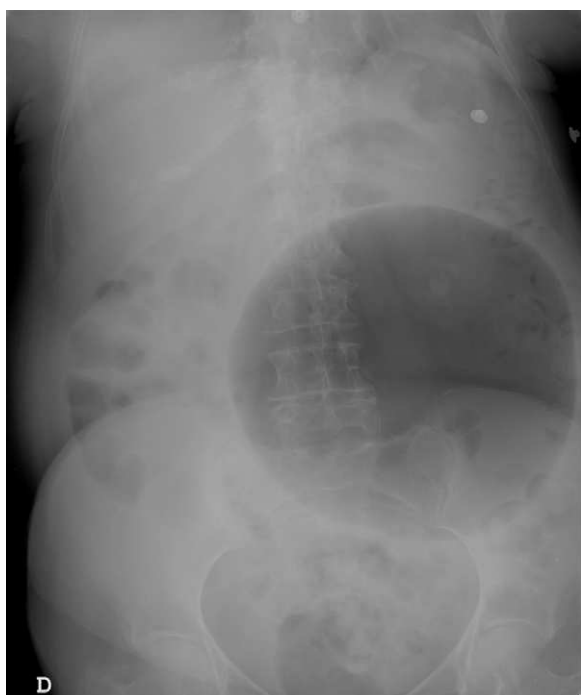

Figura 1

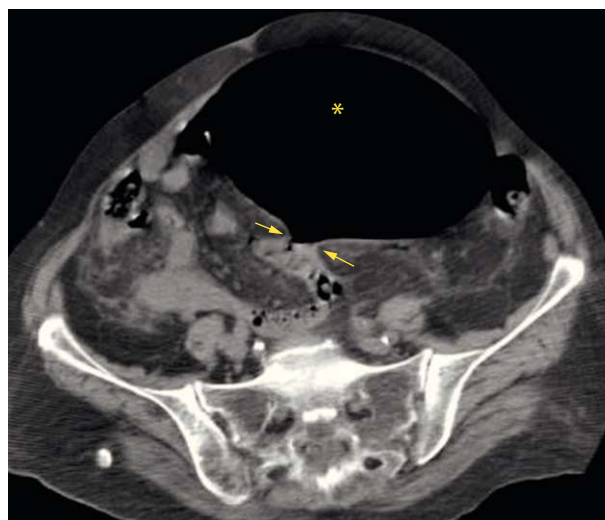

Figura 2

Mujer de 80 años con dolor abdominal intenso y estreñimiento en aumento en los últimos 5 días. En la palpación abdominal destacaba sensación de masa en mesogastrio e hipogastrio.

En radiografía simple de abdomen (fig. 1) se observa voluminosa imagen radiolúcida, bien definida, en hemiabdomen inferior.

Se realizó estudio de TC abdominopelviano (fig. 2) para mejor valoración, observando la voluminosa imagen aérea de 20 cm (asterisco), con fina pared periférica e «imagen de pico o embudo» (flechas) que se dirige hacia el sigma, lo que indica la dependencia de este.

La cirugía y la anatomía patológica confirmaron la sospecha del estudio de imagen.

Diagnóstico: divertículo gigante de sigma.

* Autor para correspondencia.

Correo electrónico: avicente.hrc@salud.madrid.org (A. Vicente-Bártulos).

0009-739X/\$ – see front matter © 2010 AEC. Publicado por Elsevier España, S.L. Todos los derechos reservados.

doi:10.1016/j.ciresp.2010.05.016