



► **Iconografía**

## Subluxación de cristalino en pseudoexfoliación

Cortesía del Dr. Mauricio Turati Acosta



► **Figura 1.** Se observa la pupila a gran aumento, a través de ella se puede ver cristalino cataratoso subluxado, con material de pseudoexfoliación.



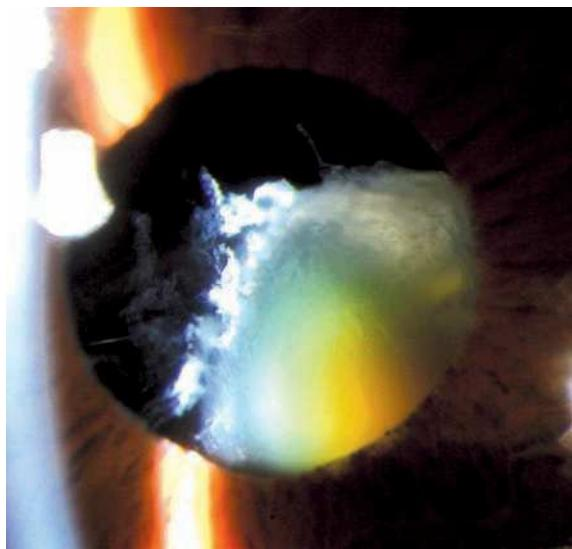

Correspondencia: Dr. Mauricio Turati Acosta. Asociación para Evitar la Ceguera en México. Correo electrónico: mturati@gmail.com