

Caso radiológico de desafío diagnóstico

Dres. Nerea Yanguas B., David Ibáñez M., Javier Salceda A.

Servicio de Radiodiagnóstico. Hospital Reina Sofía, Tudela, Navarra - España.

Historia clínica

Mujer de 68 años que consulta por dolor en ambas manos y tumoración en mano izquierda de aproximadamente 20 años de evolución, no dolorosa, que ha aumentado de tamaño en el último año.

A la exploración física se aprecia tumoración de aproximadamente 3 x 5 cm de consistencia dura y adherida a planos profundos.

Se solicita radiografía simple y, posteriormente, TAC y RM para confirmar la sospecha diagnóstica.

¿Cuál es su diagnóstico?



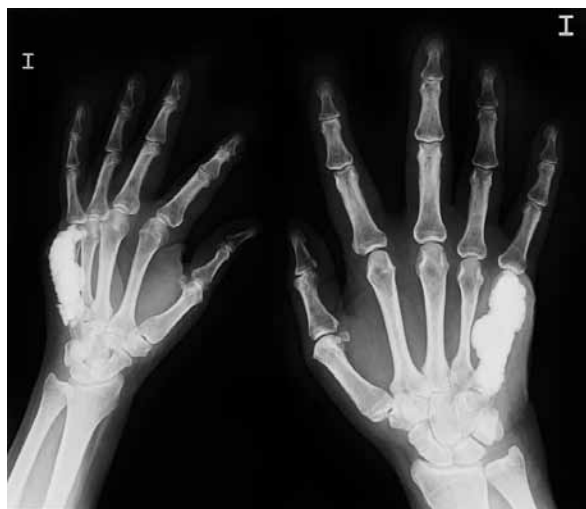

Figura 1.

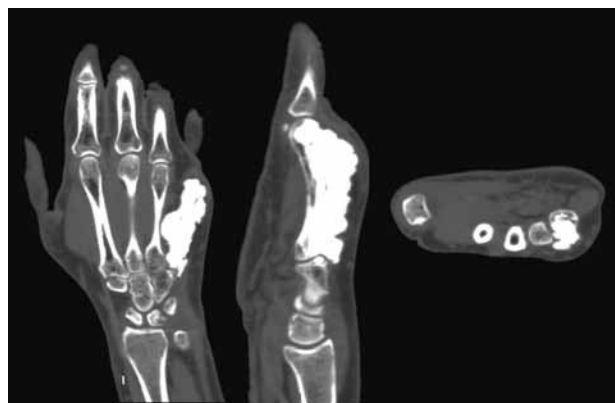

Figura 2.

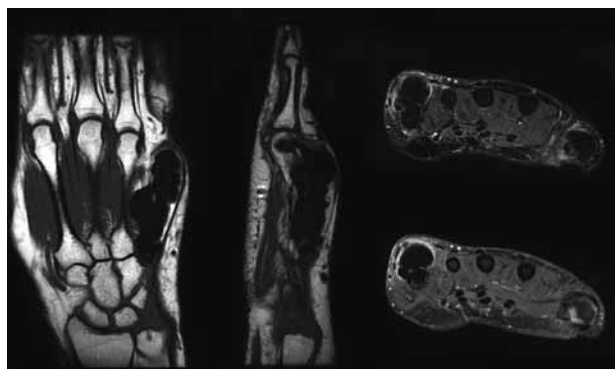

Figura 3.

Diagnóstico y resultado en la página 165.