

CASOS EN IMAGEN: 4

M.E. Eslava, P. Caballero y S. Ostiz

Hospital Virgen del Camino. Servicio de Radiodiagnóstico. Pamplona. Navarra.



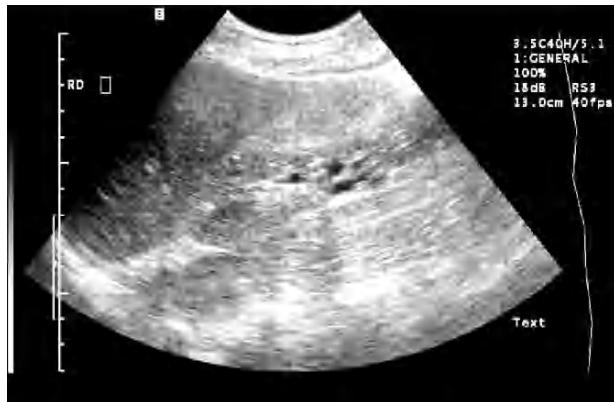

Fig. 1.—Ecografía abdominal.



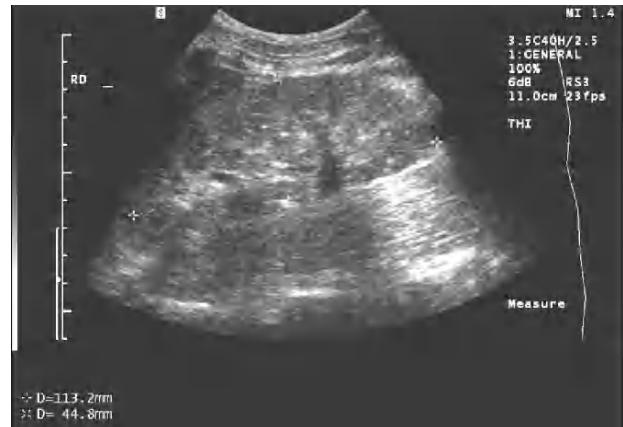

Fig. 2.—Ecografía abdominal.



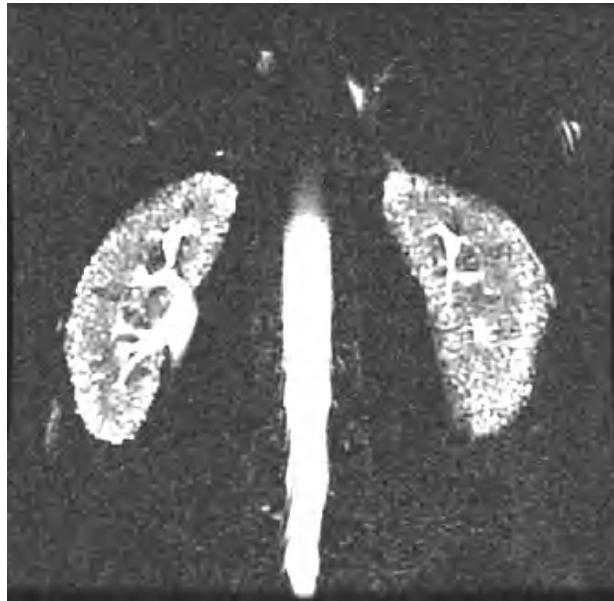

Fig. 3.—RM abdominal ponderada en T2.



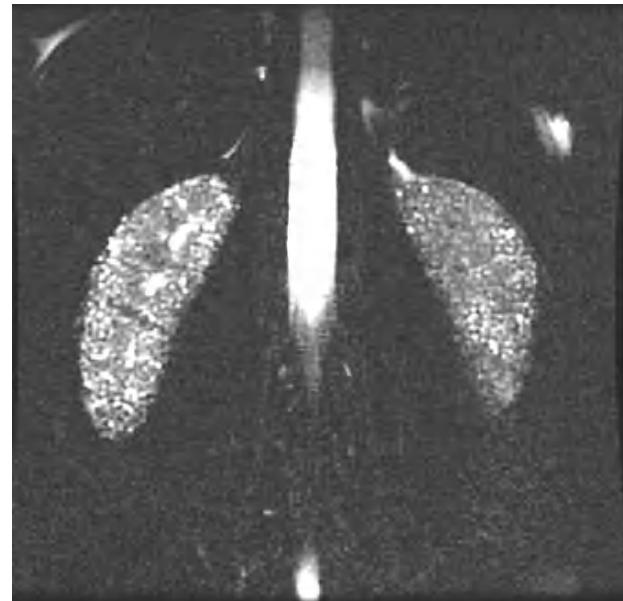

Fig. 4.—RM abdominal ponderada en T2.

Varón de 54 años diagnosticado de diabetes mellitus, en tratamiento dietético, y trastorno bipolar de largo tiempo de evolución. Ingresa por descompensación maníaca y polidipsia-poliuria con pérdida de 10 kg de peso en los últimos meses, motivo por el cual se solicita ecografía abdominal. Presenta una osmolaridad urinaria de 265 mOsm/mL, proteinuria y glucosuria negativas, glucemia de 110 mg/dl, creatinina 1.3 mg/dL, potasio 2.8 mmol/L y calcio de 9.4 mg/dl.

Comentario en la página 218