

Diagnóstico diferencial de patologías de la mucosa oral

Wolfgang Bengel, Dr. med. dent.

(*Quintessenz*. 2008;59(12):1355)

Lengua geográfica y candidiasis



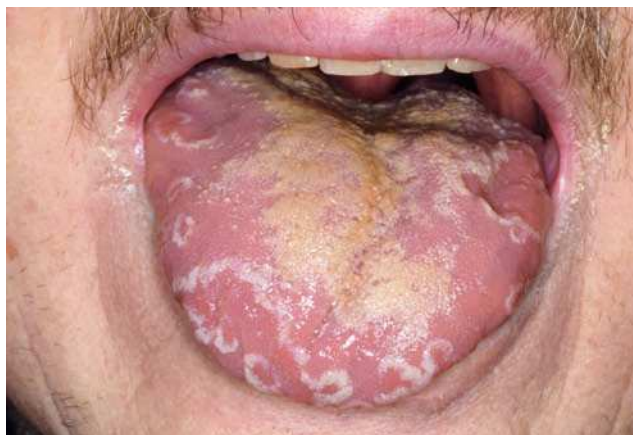

Figura 1. Alteraciones blanquecinas festoneadas en el dorso y los bordes de la lengua (Colección Dr. Ludwig, Ulm).

Criterios de diferenciación

- El cuadro experimenta cambios bruscos.
- Afectación de dorso, bordes y cara inferior de la lengua.
- Sensación de quemazón al ingerir alimentos picantes.
- Posible exfoliación circunscrita de la mucosa.
- Serología negativa (ausencia de infección por el VIH).
- No se identifican virus.

Diagnósticos diferenciales

Leucoplasia: cuadro clínico estable.

Lesión tóxica: anamnesis.

Liquen plano: cuadro clínico más estable, no responde al tratamiento antimicótico.

Tratamiento

No existe tratamiento, ni es necesario, para la lengua geográfica; las infecciones por *Candida* se tratan con antimicóticos tópicos.

Leucoplasia pilosa



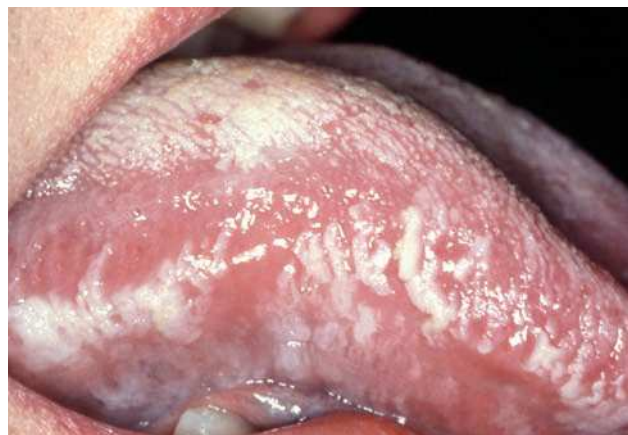

Figura 2. Lesiones blanquecinas en el borde de la lengua (Colección Prof. Dr. F. A. Bahmer, Bremen).

Criterios de diferenciación

- El cuadro clínico es estable.
- En las partes laterales de la lengua.
- Indolora.
- Limitada al borde de la lengua.
- Serología: infección por el VIH.
- Posible identificación de virus.

Diagnósticos diferenciales

Leucoplasia: ausencia de lesiones de aspecto estriado, ausencia de infección por el VIH.

Mordeduras linguales: aspecto menos estriado, jirones tisulares, microlesiones.

Liquen plano oral: alteraciones reticulares localizadas normalmente en el epitelio, afectación de otras mucosas en la mayoría de los casos.

Tratamiento

Centro clínico especializado o especialista.