
FE DE ERRORES

En el volumen 47, número 1, enero 2004, páginas 40-4, apareció un artículo titulado «Diagnóstico prenatal de dos casos de teratoma cervical fetal», en el que hubo un error relacionado con la iconografía. Ésta se adjunta a continuación, con los pies de figura explicativos y situación en el texto. No obstante, la versión completa del artículo se encuentra ya disponible en la web de PROGRESOS EN OBSTETRICIA Y GINECOLOGÍA, tanto en formato HTML como en PDF (www.doyma.es/pog).

255



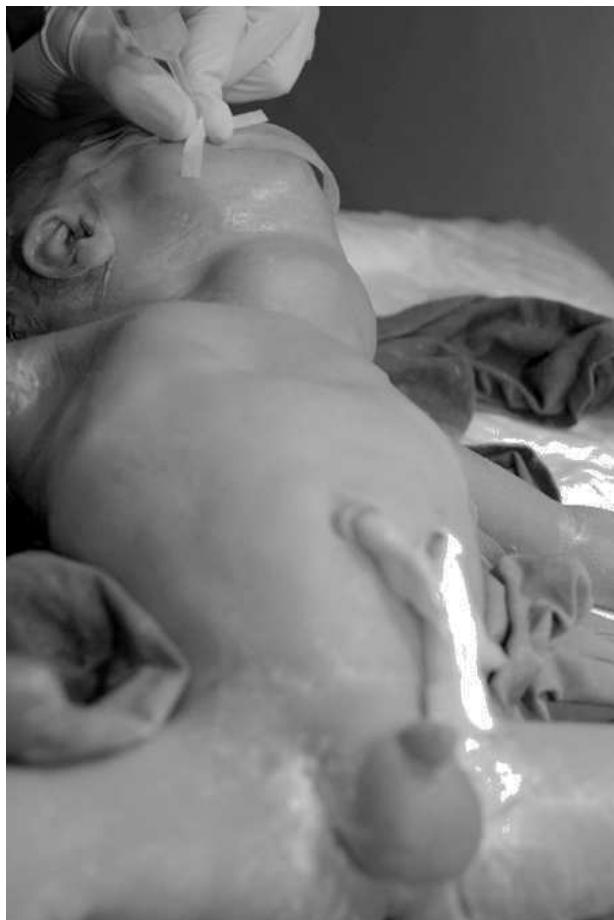

Imagen de un recién nacido durante la cesárea en el quirófano, donde fue inmediatamente asistido por el equipo de neonatólogos, que estaba preparado para una probable obstrucción de la vía respiratoria. Situación en el texto: al final del cuarto párrafo de caso clínico 1 (...con sospecha diagnóstica de teratoma).



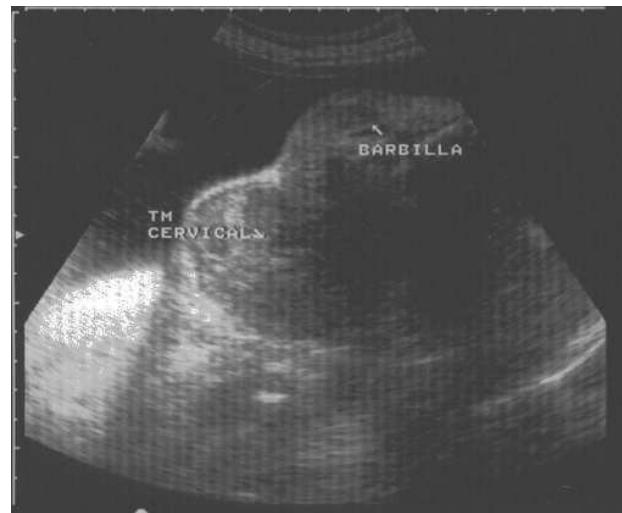

Ecografía realizada a las 37 semanas de gestación en la que se objetiva una imagen de ecogenia heterogénea en el ámbito laterocervical izquierdo fetal. Situación en el texto: en caso clínico 1 al final del segundo párrafo (...con perfil biofísico normal).



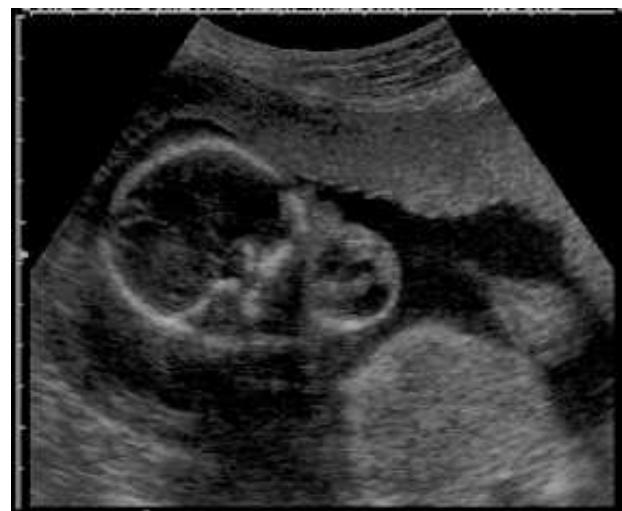

Ecografía de cribado de malformaciones, realizada en la semana 20 de gestación, en la que se objetiva la imagen heterogénea anterolateral izquierda cervical de 31 ** 24 mm de diámetro. Situación en el texto: al final de caso clínico 2.