



## IMÁGENES EN UROLOGÍA



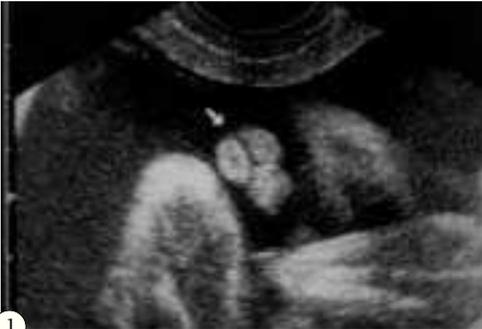

1



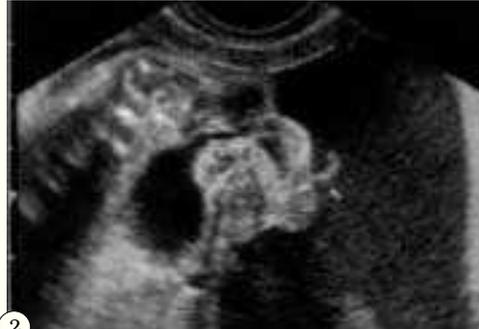

2



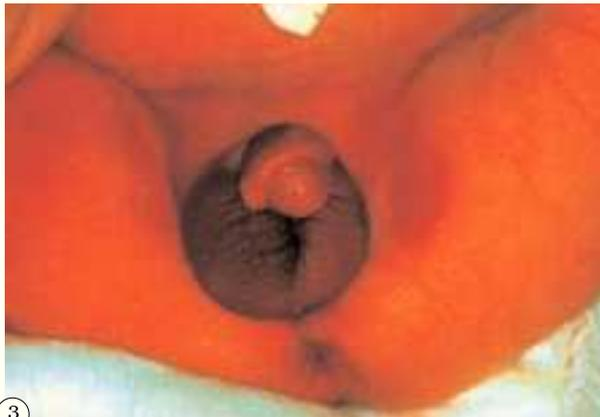

3

### **DIAGNÓSTICO PRENATAL DE HIPOSPADIAS**

***Ecografía obstétrica de gestación de 26 semanas, que revela un feto masculino. En una sección tangencial a nivel genital se observa un glande de morfología no cónica y un escroto bifido (Fig. 1). En una sección sagital se observa un chorro miccional saliendo de la base de implantación del pene (Fig. 2). Se hizo el diagnóstico prenatal de sospecha de hipospadias penoescrotal, que se confirmó al nacer (Fig. 3).***

***R. Devesa\*, E.A. da Silva, E. Zungri  
Servicio de Urología. \*Servicio de Ginecología y Obstetricia.  
Hospital POVISA. Vigo.***