

*Imágenes en Urología***Seminoma bilateral sincrónico**

Pedro Carrión López, Héctor Pastor Navarro, Jesús Martínez Ruiz, José M. Giménez Bachs, Juan G. Lorenzo Romero, Julio A. Virseda Rodríguez

Servicio de Urología del Complejo Hospitalario Universitario de Albacete. España

Paciente de 34 años, sin antecedentes de interés, que consulta por tumoración abdominal, no dolorosa, de tres meses de evolución y crecimiento progresivo.

Se realizó un TAC toraco - abdominal - pélvico que evidenció la presencia de una gran masa abdominal que ocupaba toda la mitad del hemiabdomen izquierdo que englobaba aorta y desplazaba el riñón izquierdo con ureterohidronefrosis grado III del mismo. En la exploración testicular se apreció un aumento de consistencia bilateral sospechoso de tumoración testicular bilateral. La ecografía mostró ambos testes agrandados de tamaño, con presencia de masas derecha e izquierda heterogéneas, hipoeocoicas y lobuladas que ocupaban casi la totalidad de los mismos.

Se decidió colocación de catéter doble J en riñón izquierdo, y posteriormente se realizó biopsia intraoperatoria testicular vía inguinal, previo clampaje del cordón espermático, informada como positiva para células malignas germinales, por lo que se procedió a completar la cirugía mediante orquiektomía radical bilateral.

El estudio anatomo patológico fue informado como Seminoma bilateral de tipo clásico (T3N3-M0S1).

FIGURA 1

FIGURA 2



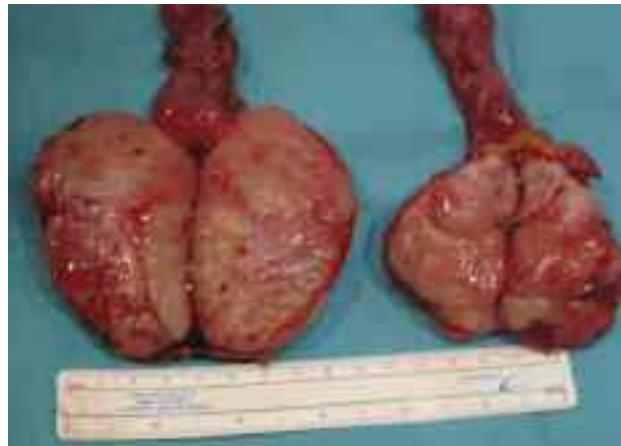

FIGURA 3

Actualmente el paciente ha comenzado tratamiento quimioterápico con el esquema EP y tratamiento hormonal sustitutivo.

Correspondencia autor: Dr. Pedro Carrión López
Servicio de Urología. Complejo Hospital Universitario de Albacete
Hermanos Falcó 37 - 02006 Albacete
Tel.: 967 597 100
E-mail autor: pedrocarrion1980@hotmail.com
Información artículo: Imágenes en Urología
Trabajo recibido: enero 2008
Trabajo aceptado: febrero 2008