



## IMÁGENES EN UROLOGÍA



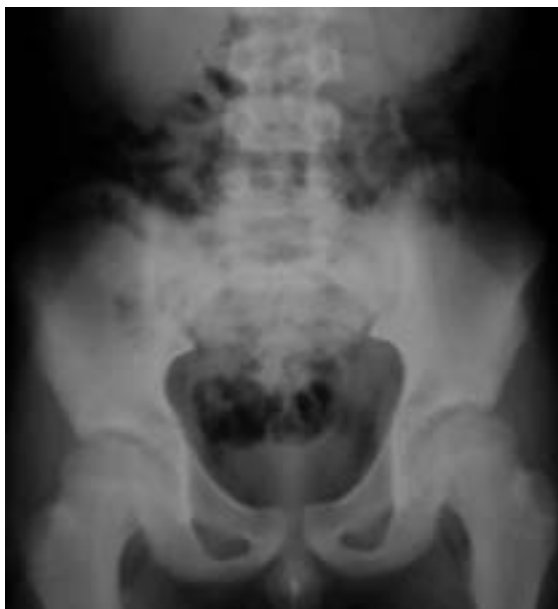

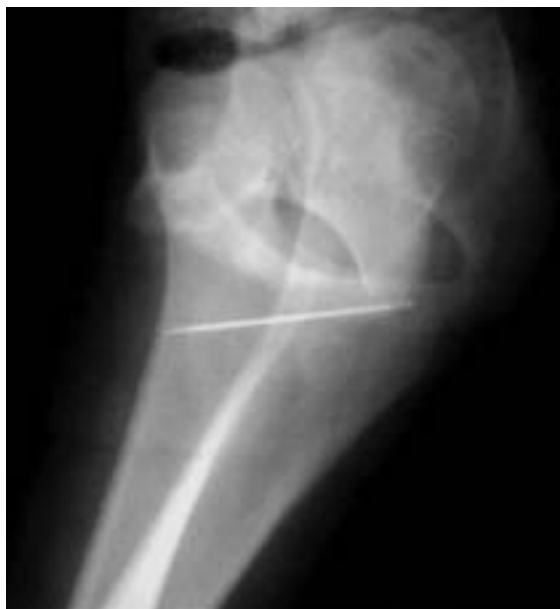

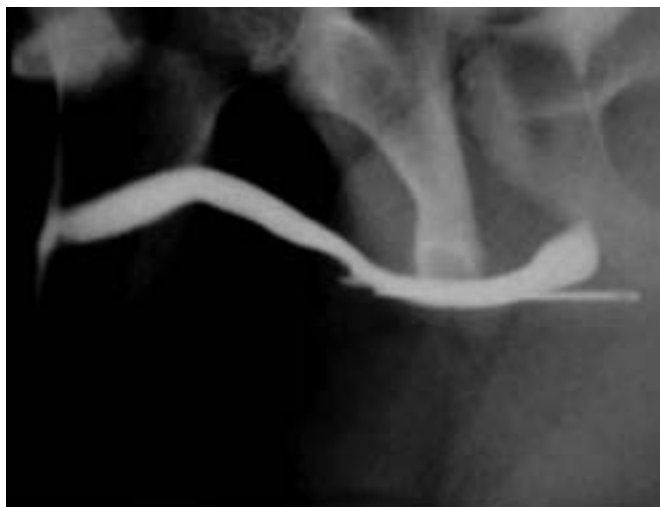

### **CUERPO EXTRAÑO URETRAL**

***Uretrorragia en varón de 9 años. Radiografía de abdomen anteroposterior, radiografía pélvica lateral y uretrografía retrógrada evidenciando aguja de costura clavada en uretra bulbar.***

S. Garrido Insua, F. Estudillo González, F. Rodríguez-Rubio.  
Servicio de Urología. Hospital Universitario de Puerto Real. Cádiz.