



## IMÁGENES EN UROLOGÍA



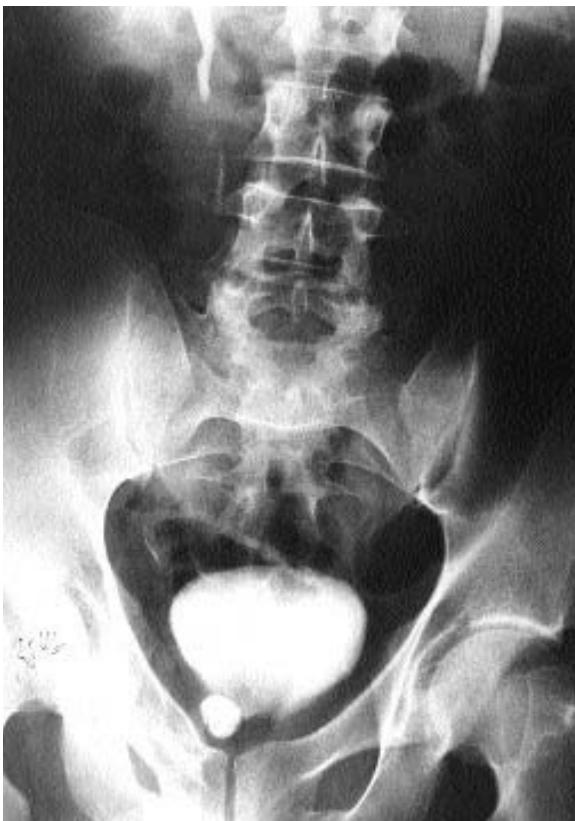

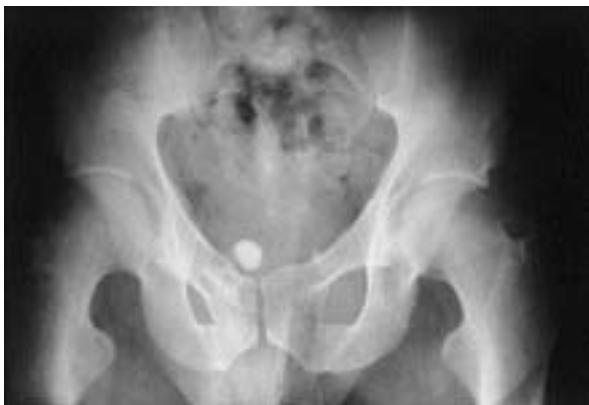

### LESIÓN VESICAL SECUNDARIA A FRACTURA DE PELVIS

*Varón de 29 años que sufre fractura traumática de rama isquiopubiana derecha. Meses después refiere dolor hipogástrico coincidiendo con la micción así como episodios ocasionales de hematuria macroscópica.*

*En la Rx de pelvis y U.I.V. se observa una calcificación dependiente de la rama pubiana derecha que parece contactar con la vejiga. La cistoscopia demostró que dicha calcificación estaba incrustada en la pared vesical anterior aunque la mucosa conservaba su integridad.*

*Se intervino quirúrgicamente a través de una laparotomía media infraumbilical. La pared vesical anterior estaba firmemente adherida al pubis como consecuencia del fragmento de hueso incrustado en la misma que fue finalmente extirpado.*

J. Lema Grille, M. Blanco Parra\*, A. Cimadevila García, H. Rodríguez Núñez, P. Lamas Cedrón  
Servicio de Urología. \*Facultad de Medicina.  
Hospital Clínico Universitario. Santiago de Compostela. A Coruña.