IMÁGENES EN UROLOGÍA



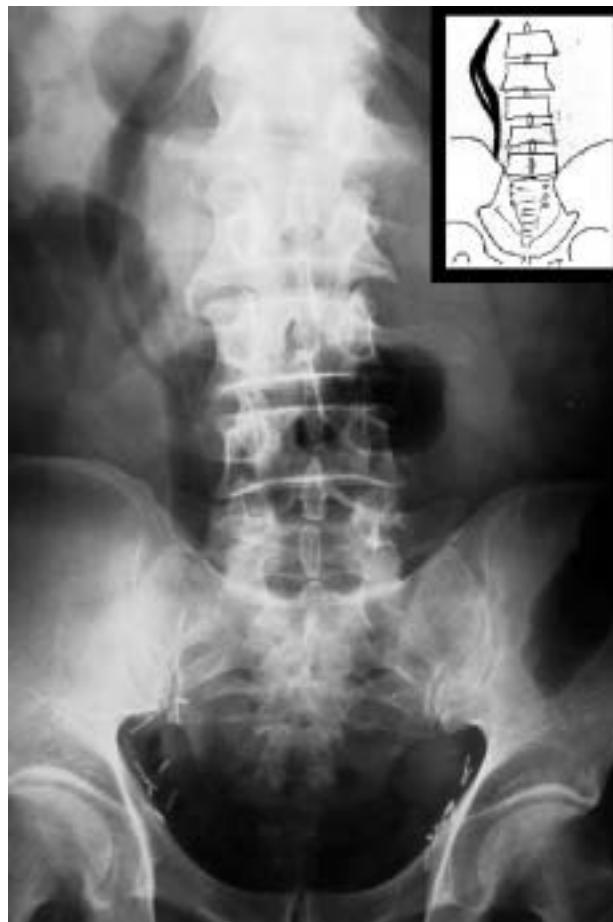

CONTRASTE DE LA VÍA URINARIA POR GAS EN DERIVACIÓN URINARIA TIPO MAINZ II

Paciente varón de 64 años intervenido de cistoprostatectomía radical por carcinoma transicional infiltrante y derivación urinaria tipo Mainz II hace 2 años, sin complicaciones.

Figura: Radiografía simple de abdomen con duplicación ureteral incompleta derecha.

El uréter se encuentra contrastado con gas procedente del reservorio de sigma. A pesar de este hallazgo el paciente nunca ha presentado infecciones del tracto urinario, dolor, ni otra sintomatología.

J.L. Quintana de la Rosa, E. Zungri Telo
Servicio de Urología. Centro Médico POVISA. Vigo. Pontevedra.