



IMÁGENES EN UROLOGÍA



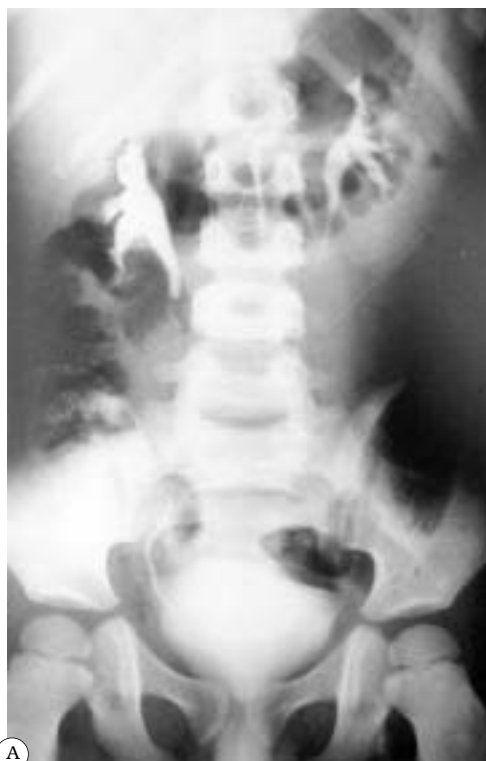

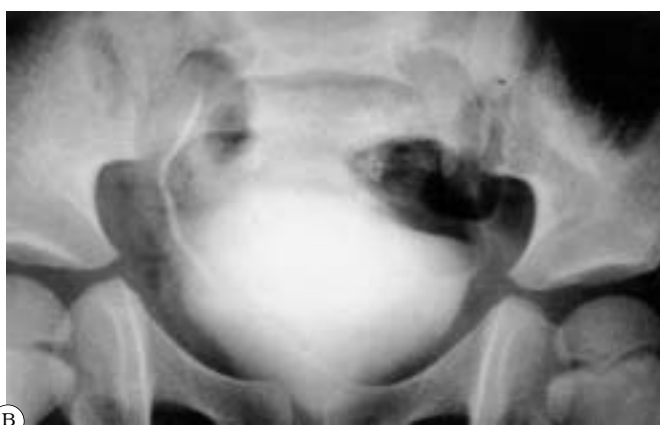

ECTOPIA URETERAL CRUZADA EN UN NIÑO AFECTO DE SÍNDROME DE DUBOWITZ

Las imágenes corresponden a un paciente de 10 años de edad, afecto de síndrome de Dubowitz que fue remitido a nuestra consulta para estudio de infección urinaria.

En la ecografía inicial se aprecia una leve dilatación de la pelvis renal derecha, por lo que se realizó la urografía endovenosa que presentamos.

La imagen completa del abdomen muestra una obstrucción leve de la unión ureterovesical derecha, probablemente causada por un vaso polar (Figura A).

En la imagen ampliada se aprecia como el uréter correspondiente al riñón derecho, contrastado en todo su trayecto pélvico, cruza por detrás de la vejiga para desembocar en ella en el lado izquierdo (Figura B).

No se realizaron nuevas exploraciones y el paciente mantiene seguimiento clínico y ecográfico sin tratamiento, permaneciendo asintomático.

A. Pérez Martínez*, C. Goñi Orayen**, A. Vidal***, J. González Piñera****, A. Marco Macián****, M.S. González Córdoba****

*Servicio de Cirugía Pediátrica. **Servicio de Pediatría. Hospital Virgen del Camino. Pamplona (Navarra).

Servicio de Pediatría. *Servicio de Cirugía Pediátrica. Hospital General de Albacete.