



IMÁGENES EN UROLOGÍA



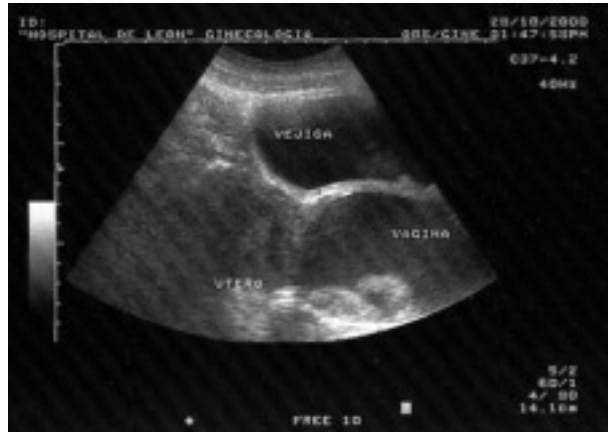

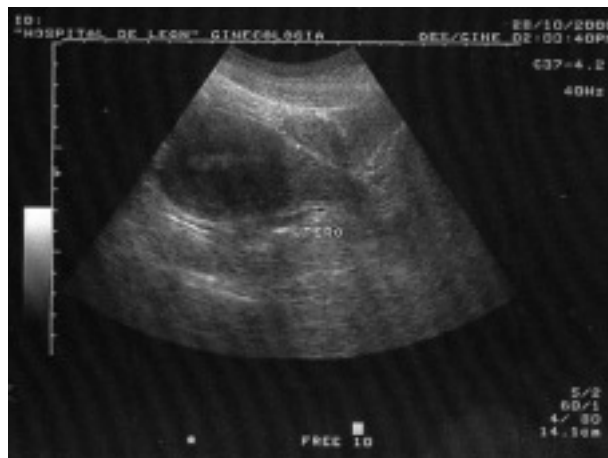

RETENCIÓN AGUDA EN PACIENTE DE 18 AÑOS POR SINEQUIAS DE LABIOS MENORES

Mujer de 18 años que consultó por retención urinaria aguda en el primer día de regla. Refería dismenorrea desde los 13 años asociada a trastornos de la micción de un año de evolución. Se objetiva a la exploración sinequia de labios menores con apertura superior de menos de 1 cm, que permite el paso de sonda Foley del 16.

En la ecografía se visualiza vagina ocupada con contenido anecoico e imágenes sólidas que flotan en el mismo, irregulares. Se evacúan 600 cc de orina y restos hemáticos entre vagina y vejiga. Se comprueba la vacuidad por ecografía, objetivándose imágenes hiperecoicas dentro de vagina compatibles con coágulos.

Se procede a apertura quirúrgica de las sinequias de labios menores, evacuándose gran cantidad de coágulos organizados.

Desde entonces ha remitido la sintomatología urinaria y ha mejorado la dismenorrea.

J. Casasola Chamorro, S. Gutiérrez García*, M. García Merayo*.

Urólogo Actividad Privada. León. *Servicio de Ginecología y Obstetricia del Complejo Hospitalario de León.