

CASOS EN IMAGEN: 1

M. Herreros Villaraviz, A. Iglesias Castañón y M. Arias González

Unidad de Diagnóstico por Imagen (MEDTEC). Área de Servicio Compartido de Radiología. Complejo Hospitalario Universitario de Vigo (CHUVI). Vigo. Pontevedra. España.

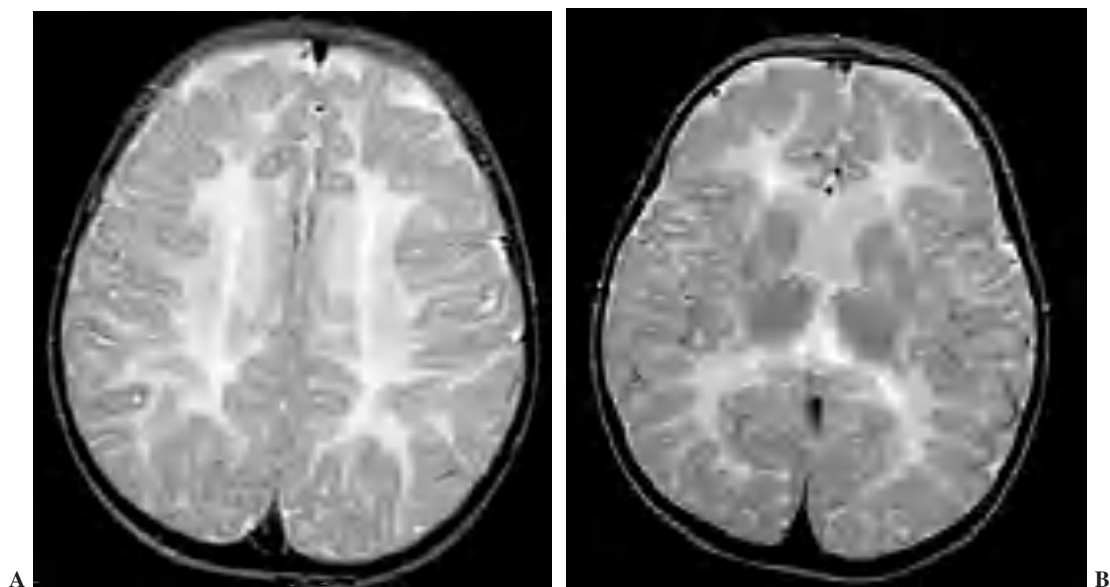

Fig. 1.—Imágenes axiales ponderadas en T2.

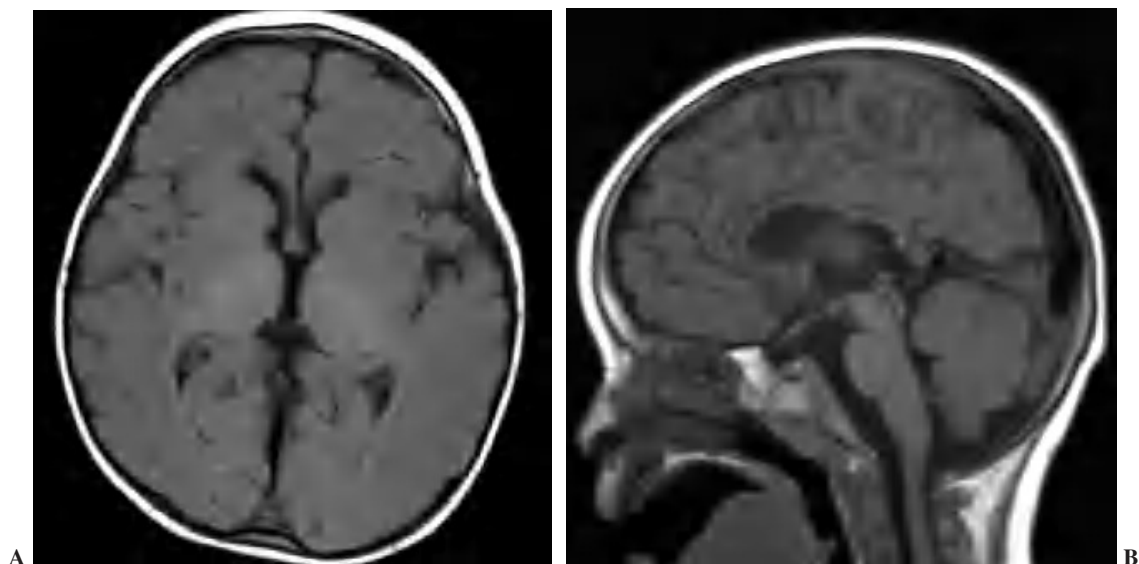

Fig. 2.—Imágenes axial (A) y sagital (B) ponderadas en T1.

Niño de 17 meses de edad sin antecedentes obstétricos-perinatales ni familiares de interés. Desde sus primeras horas de vida presenta nistagmo. Se realiza resonancia magnética (RM) cerebral por presentar un severo retraso psicomotor y episodios de movimientos coreoatetóticos.

Comentario en la página 56