

# CASOS EN IMAGEN: 1

Salvador Rebordosa • Maria Dolors Esteba • Inmaculada Romero

Servicio de Radiodiagnóstico. Hospital de Terrassa. Terrassa. Barcelona. España.



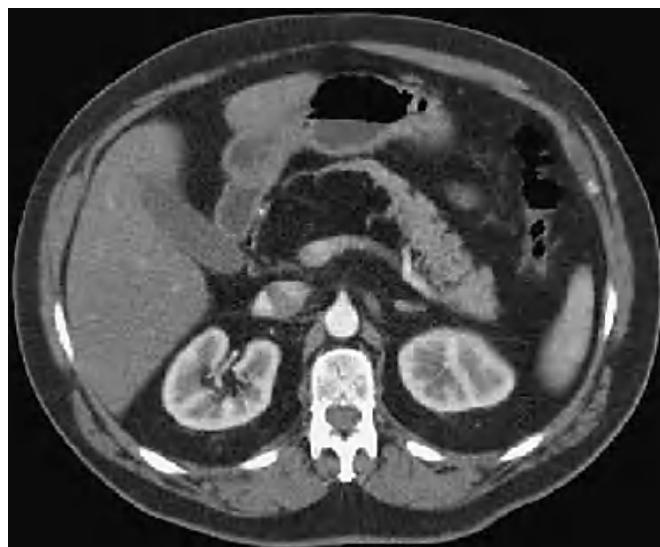

Fig. 1.—TC abdominal con contraste.



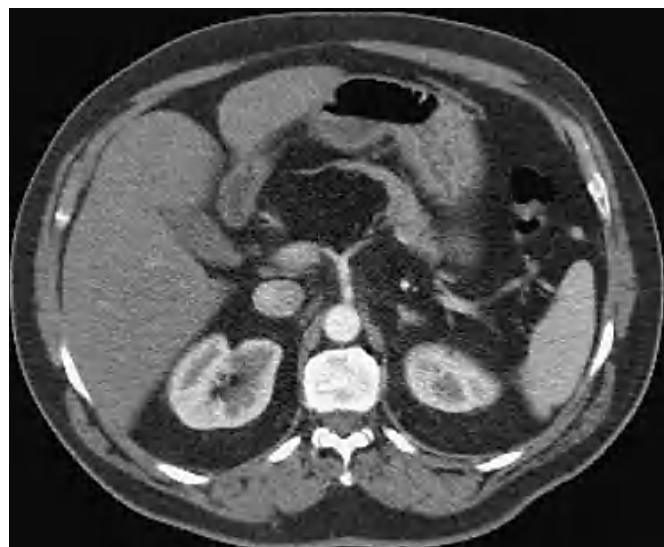

Fig. 2.—TC abdominal con contraste.



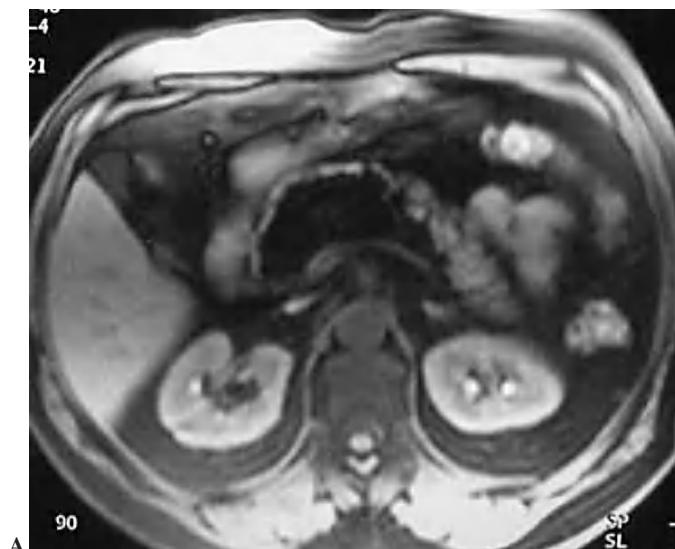

A



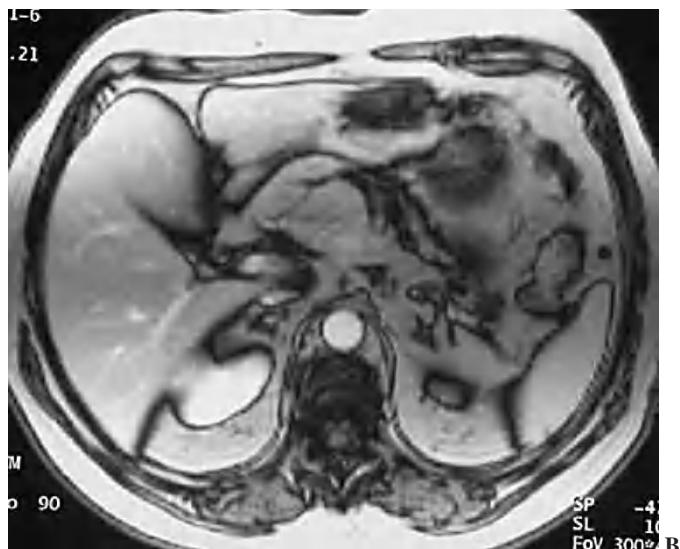

SP -4  
SL 10  
FoV 300° B

Figs. 3.— A) RM pancreática secuencia axial potenciada en T1. B) RM pancreática secuencial axial en fuera de fase.

Varón de 56 años, que acude a urgencias por una epigastralgia relacionada con la ingesta de café y alcohol. Se le realiza una fibrogastroskopía que resulta normal, una ecografía abdominal informada de esteatosis hepática y una bioquímica con una leve dislipemia y marcadores tumorales negativos.

*Comentario en la página 296*