

CASOS EN IMAGEN: 3

Oscar Balboa^a • Cristina Olalla^b • Ignacio Iglesias^b

^aServicio de Radiodiagnóstico. Hospital de León. León.

^bServicio de Cardiología. Hospital de León. León. España.

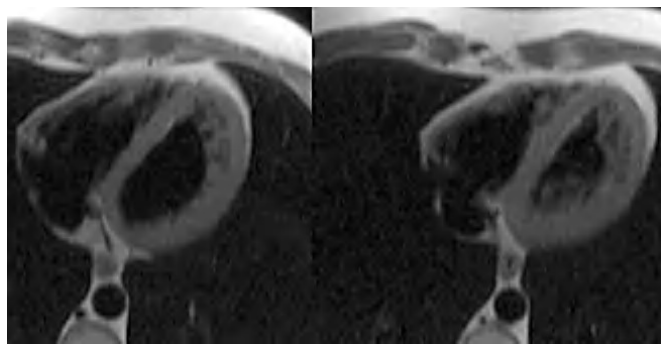

Fig. 1.—Imágenes HASTE en el plano axial.

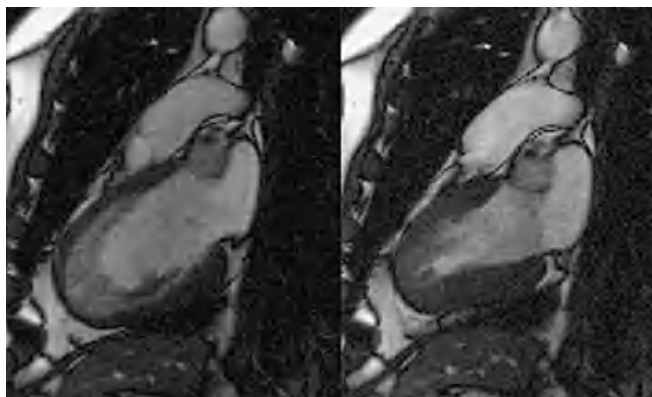

Fig. 2.—Imágenes True-FISP en el plano sagital oblicuo.

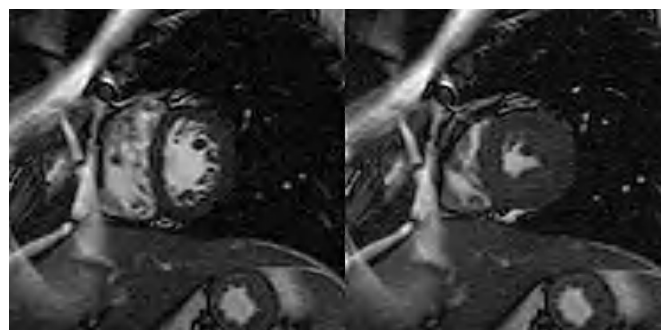

Fig. 3.—Imágenes True-FISP en el eje corto.



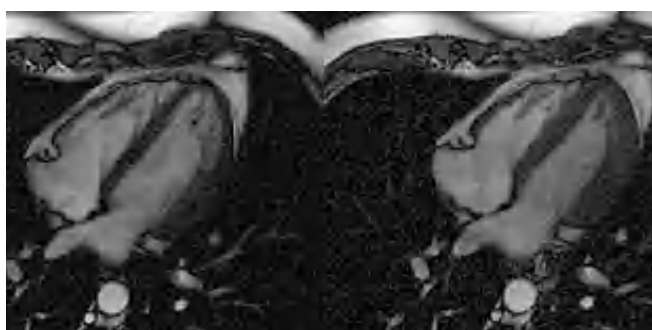

Fig. 4.—Imágenes True-FISP (cuatro cámaras).

Varón de 32 años, estudiado de forma ambulatoria en cardiología por molestias tipo «pinchazos» en hemitórax izquierdo. El ecocardiograma transtorácico sugiere miocardiopatía hipertrófica apical y se solicita resonancia magnética.

Comentario en la página 299