



Imagen de la semana

Síndrome de Maffucci

Maffucci syndrome

Silvia Franco Hidalgo ^{a,*}, Eduardo Mayor Toranzo ^b, Linda Nalotto ^b y Rosa López Pedreira ^c

^a Servicio de Medicina Interna, Complejo Hospitalario de Palencia, Palencia, España

^b Servicio de Medicina Interna, Hospital Clínico Universitario de Valladolid, Valladolid, España

^c Servicio de Radiodiagnóstico, Hospital Clínico Universitario de Valladolid, Valladolid, España



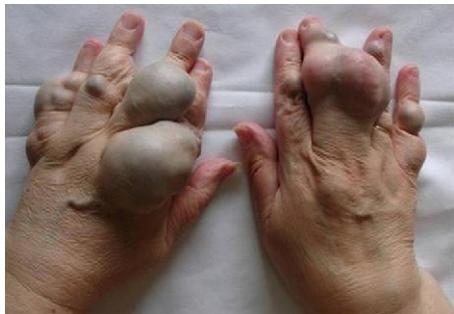

Figura 1.



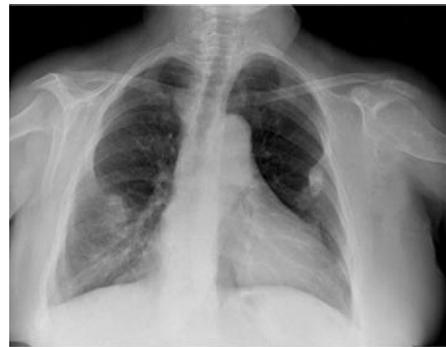

Figura 3.



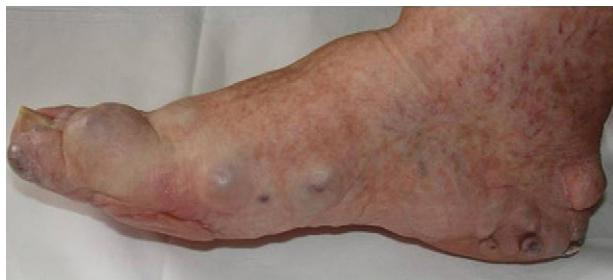

Figura 2.



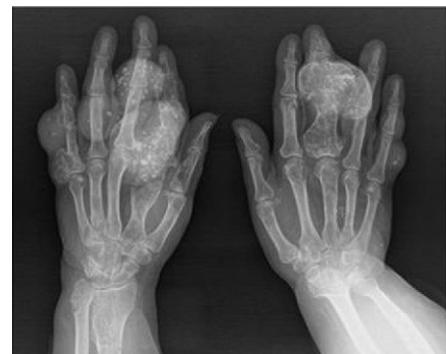

Figura 4.

Mujer de 64 años de edad que consulta por rectorragia. La colonoscopia únicamente mostró hemorroides internas. Desde su infancia presentaba tumores subcutáneos blandos e indoloros, especialmente en manos y pies, que habían ido aumentando de tamaño con el tiempo y que dejaban entrever una coloración azulada (**figs. 1 y 2**). La radiografía de tórax mostró encondromas en arcos anteriores de 5.^a costilla derecha y 4.^a izquierda; así como un ensanchamiento metafisario del húmero izquierdo (**fig. 3**). La RX de manos reveló múltiples lesiones óseas insuflantes que afectaban a diversas falanges de las manos (**fig. 4**), especialmente en el tercer dedo de la mano izquierda, y en el tercio distal de cúbito y radio derechos; así como tumoraciones de partes blandas con flebolitos en su interior, en relación con hemangiomas. Diagnóstico: síndrome de Maffucci.

* Autor para correspondencia.

Correo electrónico: silvi26pras@hotmail.com (S. Franco Hidalgo).