

## IMAGEN DE LA SEMANA

  Localizador web  
Artículo 51.960



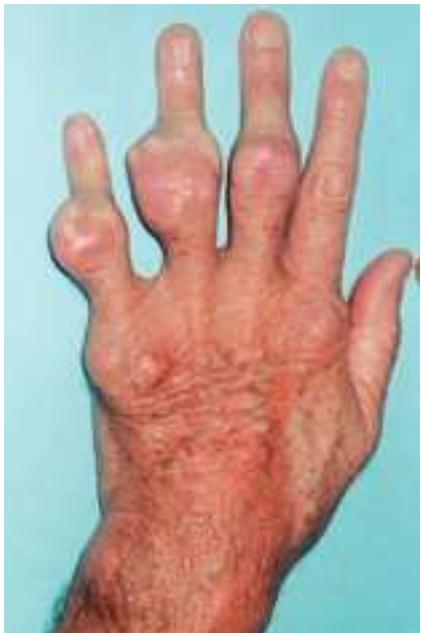

Fig. 1



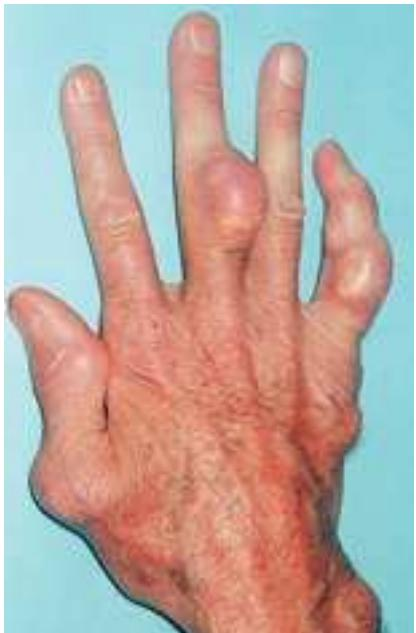

Fig. 2



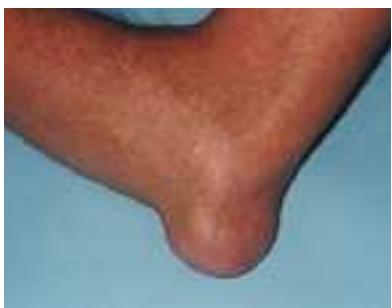

Fig. 3



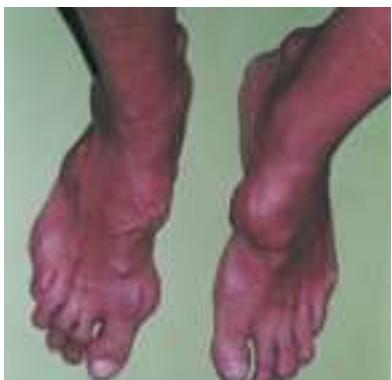

Fig. 4



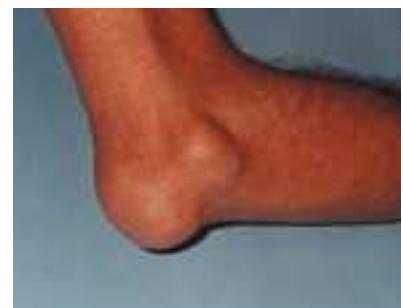

Fig. 5

Varón de 63 años con antecedente de hiperuricemia de hasta 11 mg/100 ml de 20 años de evolución y múltiples episodios de podagra (no menos de 4-5 por año). Había seguido tratamiento con allopurinol, colchicina, dicicloamina y antiinflamatorios no esteroideos.

Refería en los últimos años la aparición y el crecimiento progresivo de nódulos indoloros, localizados en el dorso de los dedos de las manos (figs. 1 y 2), los codos (figs. 3 y 4), el dorso de ambos pies y las regiones aquileas (fig. 5).

**Diagnóstico:** Gota tofácea.

Centro de Salud Doctor Santero. Área 5. Madrid. España.

Cortesía del Dr. F. Carretero de Nicolás