

Imagen en medicina

Flebitis de Mondor

Penile Mondor's disease

Juan Daniel Alvarado Cortés^a, Olman Daniel Gradis Santos^{b,*},
Lyanne Daiyani Andrade Moncada^b y Selena Rivera Cruz^c

^a Servicio de Emergencia, Hospital y Clínicas San Jorge, Francisco Morazán, Honduras

^b Facultad de Medicina, Universidad Católica de Honduras, Francisco Morazán, Honduras

^c Servicio de Ginecología, Hospital San Lorenzo, Valle, Honduras

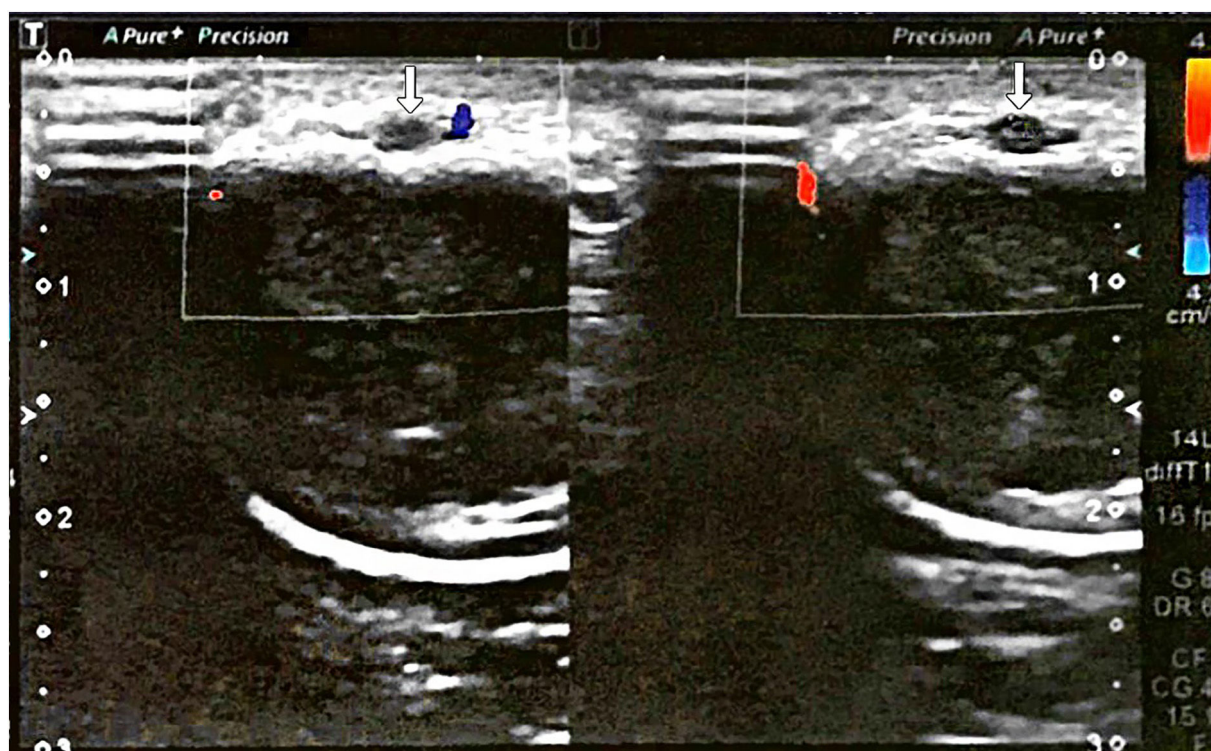

Figura 1.

Varón de 24 años sin antecedentes diagnósticos, que consultó por dolor e induración dorsal del pene de 3 días de evolución que aumentaba con la erección, negaba síntomas acompañantes. En el examen físico, se observó induración dolorosa a nivel del tercio proximal del pene en la región dorsal. La ecografía Doppler (USG) mostraba una estructura tubular alargada, anecoica, sin flujo compatible con trombosis segmentaria de la vena dorsal superficial del pene (fig. 1). El tratamiento fue conservador, con analgésicos orales, compresas heladas y abstinencia sexual durante un mes, con la cual

* Autor para correspondencia.

Correo electrónico: olman.gradis@gmail.com (O. D. Gradis Santos).

presentó mejoría clínica. La enfermedad de Mondor es una enfermedad rara y autolimitada caracterizada por trombosis o tromboflebitis de la vena dorsal superficial del pene, suele aparecer entre los 21-70 años.

Hay menos de 400 casos reportados. Se ha asociado a traumatismos, excesiva actividad sexual, prolongada abstinencia sexual, infecciones, obstrucción venosa por distensión vesical, tumores pélvicos, así como abuso de drogas endovenosas; también, puede afectar al plexo venoso de las mamas. Clínicamente, se manifiesta por dolor y aumento de volumen de la vena dorsal superficial del pene, la cual se palpa engrosada y con signos inflamatorios locales. Para su diagnóstico, se precisa la realización de USG del pene.

Conflicto de intereses

Ninguno.

Financiación

La presente investigación no ha recibido ayudas específicas provenientes de agencias del sector público, sector comercial o entidades sin ánimo de lucro.