



IMAGEN DEL MES

Obstrucción intestinal secundaria a hernia intercostal transdiafragmática

Bowel obstruction secondary to transdiaphragmatic intercostal hernia

Lara Blanco Terés*, Íñigo García Sanz, Cristina Marín Campos, Álvaro Gancedo Quintana y Elena Martín-Pérez

Servicio de Cirugía General y del Aparato Digestivo, Hospital Universitario La Princesa, Instituto de Investigación Sanitaria Princesa (IIS-IP), Universidad Autónoma de Madrid (UAM), Madrid, España

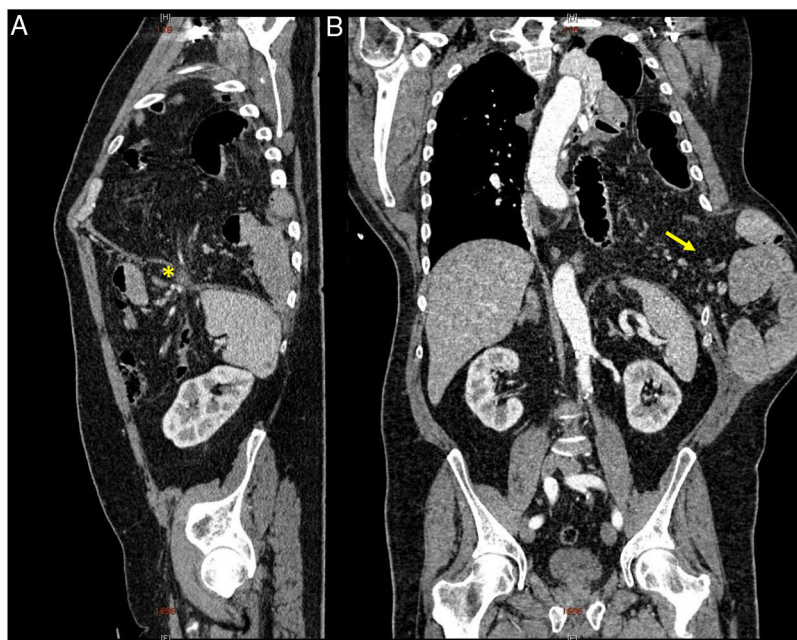

Figura 1 Tomografía computarizada toracoabdominal con administración de contraste intravenoso. A) Corte sagital: hernia diafragmática con orificio herniario de 9 × 6 cm (*). B) Corte coronal: voluminoso saco herniario en tórax izquierdo que contiene asas intestinales dilatadas hasta el ápex. Parte del contenido se hernia entre la 9.ª y la 10.ª costilla izquierda (flecha).

* Autor para correspondencia.

Correo electrónico: blancoteresslara@gmail.com (L. Blanco Terés).

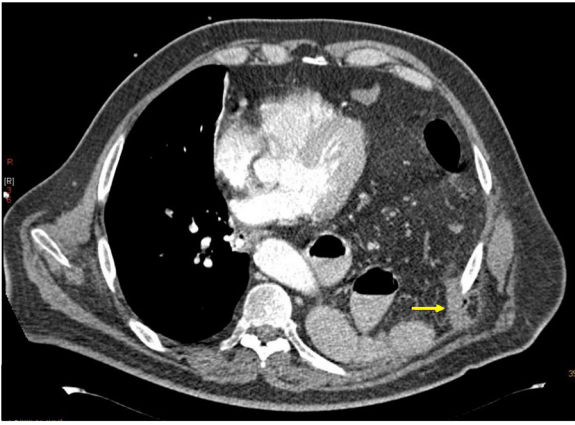

Figura 2 Corte transversal a nivel torácico. Cambio de calibre intestinal entre la 9.^a y la 10.^a costilla (flecha).

Varón de 67 años con antecedente de asma que acudió a urgencias por vómitos y disnea. La radiografía de tórax mostró una ocupación completa del hemitórax izquierdo por asas intestinales. La tomografía computarizada objetivó un defecto de 9×6 cm en la parte media del diafragma

izquierdo (fig. 1A) y voluminoso saco herniario que contiene la práctica totalidad de asas intestinales, que se encuentran dilatadas. Parte del contenido intestinal se hernia entre la 9.^a y 10.^a costilla izquierda (fig. 1B), condicionando un cambio de calibre (fig. 2). El paciente se intervino de forma urgente mediante laparotomía con reducción del contenido a la cavidad abdominal, resección de un metro de yeyuno isquémico y anastomosis; con colocación de tubo endotorácico izquierdo y reparación del defecto diafragmático con malla de Goretex. El paciente presentó una evolución postoperatoria favorable¹⁻³.

Bibliografía

1. Kalles V, Dasiou M, Doga G, Papapanagiotou I, Konstantinou EA, Mekras A, et al. Posttraumatic transdiaphragmatic intercostal hernia: Report of a case and review of the literature. *Int Surg.* 2015;100:444–9.
2. Loumiotis I, Ceppa DP. Giant transdiaphragmatic intercostal hernia. *Ann Thorac Surg.* 2017;104:e93.
3. Sapp A, Nowack T, Christie DB. Transdiaphragmatic intercostal hernia after trauma: a case report, literature review, and discussion of a challenging clinical scenario. *Ann Surg.* 2020, <http://dx.doi.org/10.1177/0003134820945273>.