



Localizador web
Artículo



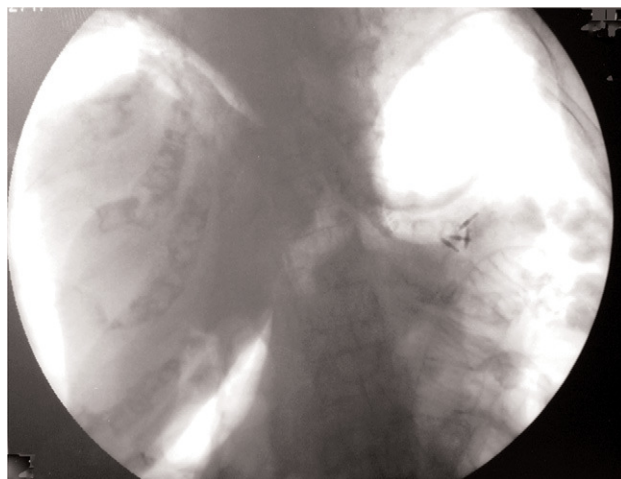

Fig. 1. Imagen por escopia. Se observan los clips metálicos que se han colocado en la perforación gástrica y alrededor del hígado neumoperitoneo.