SOCIEDAD MEXICANA DE ONCOLOGÍA, A.C.
**GACETA MEXICANA
DE ONCOLOGÍA**

www.elsevier.es/gamo



ARTÍCULO DE REVISIÓN

Radioterapia en mielofibrosis ganglionar refractaria a la terapia dirigida



Abril Antonia Quézada-Bautista^{a,*} y María Yicel Bautista-Hernández^b

^a Unidad de Radio-Oncología, Hospital General de México, México D.F., México

^b Unidad de Radioterapia, Hospital General de México, México D.F., México

Recibido el 13 de julio de 2015; aceptado el 5 de septiembre de 2015

Disponible en Internet el 7 de diciembre de 2015

PALABRAS CLAVE

Radioterapia;
Mielofibrosis;
Terapia dirigida

KEYWORDS

Radiotherapy;
Myelofibrosis;
Targeted therapy

Resumen La mielofibrosis primaria es un padecimiento de la médula ósea caracterizado por fibrosis, asociado a esplenomegalia y hematopoyesis extramedular. En sangre periférica se observa un patrón de leucoeritroblastosis y dacriocitos, así como niveles elevados de citocinas inflamatorias y proangiogénicas.

Existen dos tipos: la mielofibrosis primaria, la cual no se asocia a ningún padecimiento medular, y la secundaria, que se asocia a patologías del síndrome mieloproliferativo como trombocitosis esencial o policitemia vera.

La incidencia en Estados Unidos es de 0.21-0.25 casos por cada 100 mil habitantes, se asocia con mayor frecuencia al sexo masculino y la media de edad al diagnóstico es de 67 años.

El tratamiento de la mielofibrosis primaria puede llevarse a cabo con diferentes modalidades, dependiendo del objetivo de tratamiento, ya sea con finalidad curativa o paliativa. Dentro de las modalidades se encuentran la cirugía con esplenectomía, el manejo farmacológico a base de medicamentos para producir inhibición celular como hidroxycarbamina, inmunomoduladores como talidomida, o terapia dirigida como ruxolitinib. La radioterapia generalmente es empleada para tratar la esplenomegalia refractaria al tratamiento médico o en aquellos pacientes con alguna contraindicación quirúrgica y, finalmente, el trasplante de médula ósea ha mostrado ser el único tratamiento que modifica la supervivencia.

© 2015 Sociedad Mexicana de Oncología. Publicado por Masson Doyma México S.A. Este es un artículo Open Access bajo la licencia CC BY-NC-ND (<http://creativecommons.org/licenses/by-nc-nd/4.0/>).

Radiotherapy in myelofibrosis with lymph node involvement and refractory to targeted therapy

Abstract Primary myelofibrosis is a disease of the bone marrow characterized by fibrosis, associated with splenomegaly and extramedullary haematopoiesis. In peripheral blood, a pattern

* Autor para correspondencia: Hospital General de México Dr. Eduardo Liceaga. Dr. Balmis 148, Colonia Doctores, Delegación Cuauhtémoc, C. P. 06726, México, D.F., México. Tel.: +55 2789 2000.

Correo electrónico: quezada.abril@gmail.com (A.A. Quézada-Bautista).

<http://dx.doi.org/10.1016/j.gamo.2015.11.006>

1665-9201/© 2015 Sociedad Mexicana de Oncología. Publicado por Masson Doyma México S.A. Este es un artículo Open Access bajo la licencia CC BY-NC-ND (<http://creativecommons.org/licenses/by-nc-nd/4.0/>).

of leucoerythroblastosis and tear drop cells, as well as elevated levels of pro-inflammatory and angiogenic cytokines is observed.

There are two types: primary myelofibrosis, which is not associated with any bone marrow condition, and secondary disease, which is associated with myeloproliferative syndrome conditions such as essential thrombocythosis or polycythaemia vera.

The incidence in the United States ranges from 0.21 to 0.25 cases per 100 thousand inhabitants, it is associated more often with the male gender, and mean age at diagnosis is 67 years.

The treatment of primary myelofibrosis can be in different forms, depending on the goal of treatment, with curative or palliative intent. Treatment modalities include surgical procedures with splenectomy, pharmacological treatment with drugs to produce cell inhibition such as hydroxycarbamide, immunomodulators such as thalidomide, or targeted therapy such as ruxolitinib; radiation therapy is generally used to treat medical treatment-refractory splenomegaly or in those patients with any surgical contraindication and, finally, bone marrow transplantation has proven to be the only treatment that modifies survival.

© 2015 Sociedad Mexicana de Oncología. Published by Masson Doyma México S.A. This is an open access article under the CC BY-NC-ND license (<http://creativecommons.org/licenses/by-nc-nd/4.0/>).

Introducción

La mielofibrosis es una patología que fue descrita por primera vez por el cirujano alemán Gustav Heuck (1854-1940) en 1879¹, en tanto que Silverstein definió los conceptos establecidos en la primera mitad del siglo XX para explicar la patogenia de esta enfermedad, su origen en la médula ósea, la hematopoyesis extramedular y la relación de la fibrosis con los cambios hematopoyéticos.

Esta patología se caracteriza por afección de la médula ósea y forma parte de los síndromes mieloproliferativos. Los sinónimos de esta entidad son mielofibrosis crónica idiopática, mielofibrosis con metaplasia mieloide agnógena, osteomieloesclerosis y mieloesclerosis².

Una de sus características distintivas radica en la proliferación clonal de células mieloides con megacariocitopoyesis. Esta población celular anormal libera citocinas y factores de crecimiento como el factor de crecimiento derivado de plaquetas (*platelet-derived growth factor*), el factor de crecimiento transformador beta (*transforming growth factor beta*), el factor de crecimiento del endotelio vascular (*vascular endothelium growth factor*) y calmodulina, con la producción de fibrosis como efecto secundario y la infiltración de órganos como hígado y bazo². En el 50% de los casos se asocia la mutación del gen JAK2 (Janus cinasa mutado 2)².

Otras características incluyen anemia, fibrosis de la médula, esplenomegalia progresiva, osteoesclerosis y aumento de células CD34 +; en el frotis de sangre periférica se observan eritrocitos en forma de lágrima o dacriocitos, elementos mieloides y eritroides inmaduros (patrón de leucoeritroblastosis). La supervivencia en promedio es de 5 años; sin embargo la calidad de vida se ve fuertemente afectada.

Caso clínico

Paciente de 58 años de edad, originaria y residente del Estado de México, sin antecedentes de importancia.

Inició su padecimiento en el año 2010 con dolor abdominal localizado en el cuadrante inferior izquierdo, asociado a saciedad temprana y tumoración palpable, con esplenomegalia de 10 cm debajo del borde costal, por lo que inicialmente se diagnosticó leucemia mieloide, manejada con imatinib en ese mismo año.

Sin embargo al no mostrar mejoría y presentar efectos adversos del medicamento como edema, parestesias y palpitaciones, la paciente suspendió el tratamiento.

Tres años después, se detectó un aumento del tamaño del bazo de 19 cm por debajo del borde costal (fig. 1), motivo por el cual se protocolizó nuevamente para diagnóstico, encontrándose positividad a la mutación del gen JAK 2, negatividad al gen quimérico BCR/ABL y fibrosis grado III en la biopsia de médula ósea.

Por lo tanto, el diagnóstico se estableció como mielofibrosis primaria y se inició el tratamiento con ruxolitinib

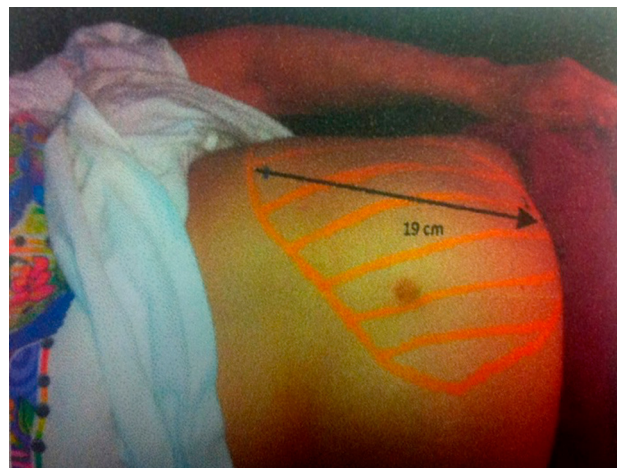

Figura 1 Imagen a la exploración clínica que demuestra el aumento de tamaño del bazo, al re-inicio de protocolo de estudio en el Hospital General de México, con evidencia de progresión de la enfermedad.

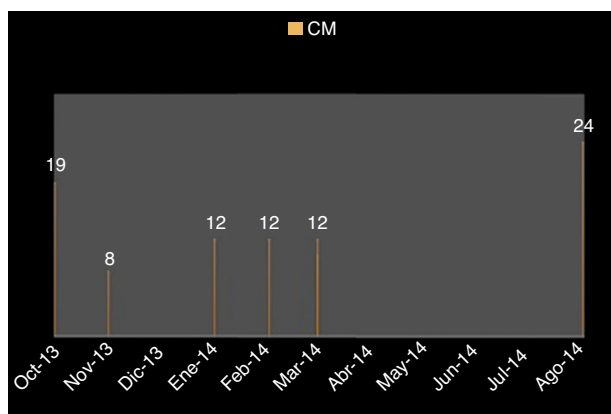

Figura 2 Gráfica que demuestra la variación de tamaño del bazo al paso de tiempo, durante el cual la paciente se mantuvo medicada con ruxolitinib.

25 mg cada 12 h, respondiendo parcialmente con una disminución del tamaño del bazo (fig. 2).

Sin embargo, a pesar del manejo, continuó con progresión de la enfermedad, caracterizada por la aparición de adenopatías en el cuello, las cuales en un inicio midieron 3 cm y eran de características blandas, móviles, indoloras. Al cabo de 3 meses de evolución, la paciente fue enviada a la Unidad de Radioterapia por parte de Hematología para el tratamiento de las adenopatías cervicales.

En ese momento, la paciente se encontraba con limitación en la movilidad de cuello, con adenomegalias pétreas, fijas, de 10 x 8 cm en el hemicuello izquierdo, las cuales abarcaban los niveles ganglionares IB-IV. En el hemicuello derecho, presentaba un conglomerado ganglionar de 3 x 5 cm con afectación del nivel II.

A la palpación de la región axilar, se encontró presencia de un conglomerado ganglionar de 5 cm, de consistencia ahulada, móvil, indolora y en la exploración abdominal se palpó esplenomegalia con 22 cm por debajo del borde costal.

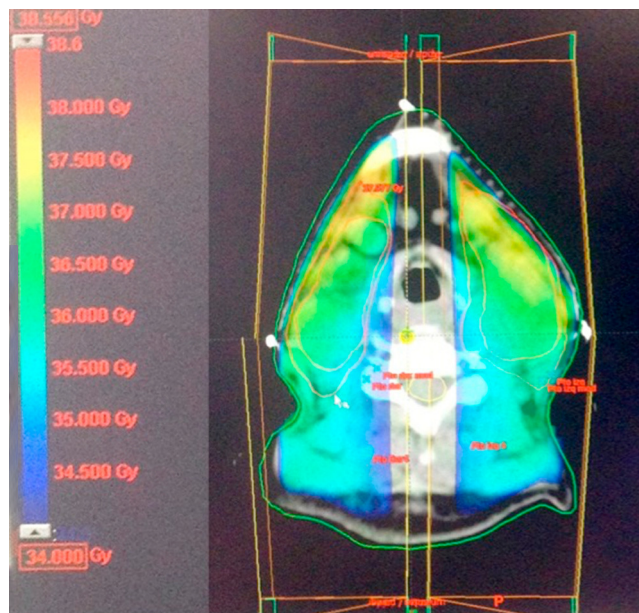

Figura 3 Haces de radiación con técnica conformal (3D) con 2 campos opuestos paralelos, con prescripción de 34 Gy, con dosis de 2 Gy por sesión.



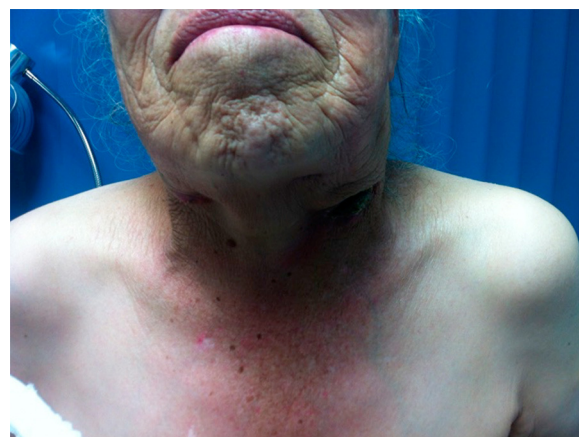

Figura 4 Paciente al finalizar el tratamiento con radioterapia, obteniendo una respuesta parcial caracterizada por disminución del tamaño de adenomegalias.

Fue considerada candidata a radioterapia para la afectación ganglionar cervical con una dosis de 34 Gy en 17 sesiones, con un fraccionamiento convencional de 2 Gy por fracción, con técnica conformal (3D), utilizando dos campos opuestos paralelos (fig. 3). Durante el tratamiento no se presentó toxicidad gastrointestinal o dermatológica.

Tras la radioterapia, la respuesta ganglionar fue parcial con adenomegalias que se tornaron móviles y con reducción de volumen en el hemicuello izquierdo a 1.5 x 1.5 cm y en el hemicuello derecho a 4 x 5 cm (fig. 4).

Discusión

La mielofibrosis (MF) es una patología poco frecuente³. En las estadísticas del Programa de Vigilancia, Epidemiología y Resultados Finales (*Surveillance, Epidemiology, and End Results Program*), la tasa de incidencia es de 0.21; la mortalidad se encuentra asociada en más del 30% de los casos a leucemias, en el 10% a infecciones, en el 5% a sangrado e hipertensión portal y en menos del 5% a trombosis⁴. Se ven afectados en la mayoría de los casos pacientes mayores de 60 años⁵; sin embargo un 10% del padecimiento afecta a individuos < 45 años.

La etiología de la mielofibrosis incluye enfermedades autoinmunitarias (lupus eritematoso sistémico, escleroderma, mielofibrosis autoinmune), agentes tóxicos (benceno, radiación ionizante), infecciones (tuberculosis, leishmaniasis, VIH), neoplasias (linfomas, leucemia eosinofílica crónica, enfermedades mieloproliferativas clásicas, mieloma múltiple), deficiencia de vitamina D, osteopetrosis, osteodistrofia renal, hiperparatiroidismo y enfermedad de Paget².

Para su clasificación se toma en cuenta el consenso del Grupo de Trabajo Internacional para la Investigación y el Tratamiento de la Mielofibrosis (*International Working Group for Myelofibrosis Research and Treatment*) de noviembre de 2006²:

MF primaria: aparición *de novo* de la enfermedad, no asociada a policitemia vera ni trombocitemia esencial.

MF pospolicitemia vera o posttrombocitemia esencial.

Fase blástica de MF y pospolicitemia vera /PTR-MF; corresponde a la transformación leucémica.

La supervivencia a 3 años es del 52%, y el tiempo promedio hasta la progresión de 7 meses⁶. En el 4-20% de los casos se presenta la transformación a leucemia, normalmente dentro de los primeros 10 años posteriores al diagnóstico, y se ha documentado que se vincula a un peor pronóstico.

En el 45-68% de los casos se observa la presencia de mutación del gen JAK2 V617F^{1,7,8}, importante para el diagnóstico y en caso de negatividad, se lleva a cabo la determinación del gen quimérico BCR/ABL1 y del reordenamiento de PDGFRA y PDGFRB, los cuales deben excluirse en presencia de eosinofilia. La mutación del oncogén TET2, presente el 15% de los casos, se asocia a la edad avanzada. La mutación MPL W515L se presenta en el 9% de los casos, asociada principalmente a pacientes femeninos y geriátricos, y se manifiesta con anemia severa⁸.

La enfermedad tiene dos fases: estadio prefibrótico y estadio de fibrosis manifiesta².

El primer estadio se caracteriza por un incremento en la producción de granulocitos y megacariocitos displásicos, así como presencia de fibrosis de la médula ósea grado 1 (trama laxa de reticulina). Los pacientes generalmente se encuentran asintomáticos, pero existen alteraciones como anemia refractaria, leucocitosis, trombocitosis, e incluso esplenomegalia.

El segundo estadio se caracteriza por osteoesclerosis, megacariocitopoyesis intrasinusoidal, leucoeritroblastosis o abundancia de dacriocitos. La fibrosis en la médula ósea es grado 2-3 (grado 2: incremento difuso y denso de reticulina y osteoesclerosis focal; grado 3: incremento extenso y difuso de reticulina, con haces de colágeno, asociado a osteoesclerosis significativa)⁹. Asimismo, se observa anemia importante, esplenomegalia evidente y otros síntomas constitucionales.

El diagnóstico es clínico, citogénico y anatomopatológico². Al inicio, la enfermedad es asintomática, con anemia y trombocitosis con o sin alteraciones morfológicas en los eritrocitos. Por su parte, la enfermedad avanzada se caracteriza por esplenomegalia asociada a saciedad precoz, tumoración palpable, dolor que puede ser secundario a infarto esplénico, distensión abdominal, datos de hipertensión portal, e hipertensión pulmonar y citopenias.

Un 10% de los individuos afectados experimenta síntomas B. La hematopoyesis extramedular es causante de organomegalia, caracterizada más frecuentemente por esplenomegalia y, en segundo lugar, por hepatomegalia³. A nivel óseo, los signos son consecuentes a osteoesclerosis y periostitis.

En sangre periférica se observa leucoeritroblastosis y presencia de dacriocitos³. Otros datos incluyen:

Elevación de deshidrogenasa láctica por hematopoyesis inefectiva, alteraciones de las pruebas funcionales hepáticas por infiltración hepática o cirrosis, alteración en las pruebas de coagulación por el compromiso hepático, además, puede existir coagulación intravascular diseminada en forma subclínica².

Por su parte, el Comité europeo de Hematología recomienda determinar la presencia de mutación del gen JAK2 V617F y excluir mutaciones de BCR/ABL, PDGFRA y PDGFRB en caso de eosinofilia. La mutación de JAK2V617F es un factor que contribuye a la existencia de la enfermedad, más no es determinante de la misma².

En cuanto a los criterios diagnósticos¹⁰, estos se clasifican en mayores y menores. Los criterios mayores son denominados A, donde A1 corresponde a fibrosis de la médula ósea y A2 define la mutación del gen JAK2, MPL o ausencia de BCR/ABL1. Por su parte los criterios B comprenden esplenomegalia idiopática palpable, patrón leucoeritroblástico, presencia de dacriocitos, síntomas constitucionales y evidencia de hematopoyesis ineficaz¹⁰. Los criterios A1 y A2 más 3 criterios clasificados como B, establecen el diagnóstico.

El pronóstico se determina con el Sistema Internacional de Puntaje Pronóstico (*International Prognostic Scoring System [IPSS]*), el cual clasifica el riesgo como bajo, intermedio 1, intermedio 2 y alto según el puntaje asignado. El IPSS otorga un punto por cada uno de los siguientes factores: edad > 65 años, síntomas constitucionales, hemoglobina < 10 g/dL, leucocitos > 25 10⁹/L y blastos > 1%^{2,7,11,12}.

La supervivencia con la clasificación de riesgo bajo con 0 puntos es de 11.3 años, en riesgo intermedio 1 con un punto es de 7.9 años, en riesgo intermedio 2 con 2 puntos de 4 años y en riesgo alto con > 3 puntos de 2.3 años^{3,13}.

La supervivencia estimada es de 5 a 7 años y se ve comprometida por las transfusiones sanguíneas frecuentes, la esplenomegalia masiva y síntomas constitucionales¹³.

El tratamiento quirúrgico con esplenectomía está indicado cuando existe la presencia de caquexia, anemia, hipertensión portal o esplenomegalia sintomática refractaria a la medicación (nivel de evidencia 2, grado c).

El tratamiento médico se basa en el uso de hidroxicarbamina en ausencia de citopenias, con una tasa de respuesta del 45%; sin embargo no produce ningún beneficio de supervivencia¹⁴. Por otro lado, con fármacos inmunomoduladores como talidomida, lenalidomida y prednisona se ha documentado una respuesta global del 33%, con índices de trombocitopenia del 50%, anemia del 22% y esplenomegalia del 8%. Estos medicamentos pueden ser empleados en pacientes con citopenias. Finalmente, se ha sugerido el uso de inhibidores de Jak como parte de ensayos clínicos en pacientes con riesgo intermedio 2 o > 45 años de edad.

En el rubro de las indicaciones de radioterapia se encuentra el dolor óseo, pacientes no candidatos a esplenectomía y hematopoyesis extramedular con compromiso de órganos vitales³. La dosis no está bien definida; se han empleado dosis tan bajas como 2.77 Gy en 7.5 sesiones con reducción del tamaño esplénico; sin embargo el 44% de los sujetos presentó citopenias. Un esquema adyuvante a la esplenectomía es radiación con dosis bajas de 1 Gy cada uno a 3 meses; sin embargo, esta pauta también se asocia a pancitopenias.

En el caso que nos ocupa se decidió utilizar una dosis similar a la que se maneja para la actividad ganglionar por enfermedad linfoproliferativa, como en el caso de los linfomas. Se administraron 34 Gy, lográndose una reducción importante del conglomerado ganglionar una vez terminado el tratamiento, con una adecuada tolerancia al mismo.

El tratamiento de la hepatomegalia con radioterapia se sugiere con dosis de 9 Gy en 6 sesiones (1.5 Gy/sesión), obteniéndose una disminución del tamaño del órgano en un 35% y hasta un 86% de los pacientes alcanza una respuesta transitoria por tres meses³. La paciente descrita en el caso clínico satisface los criterios para beneficiarse de irradiación esplénica, por el tamaño del bazo y al no ser una candidata quirúrgica, sin embargo, esta no se consideró debido a que

la paciente se encontraba en tratamiento con terapia dirigida, en seguimiento por el Servicio de Hematología bajo protocolo de investigación.

Por otro lado, el trasplante de médula ósea está indicado en pacientes < 45 años, con IPSS intermedio 2 o alto y presenta un alto riesgo de morbilidad, con índices de supervivencia libre de enfermedad a 5 años del 33%, supervivencia global a 7 años del 61%, mortalidad a 5 años del 35% y tasas de recaída del 29%.

Finalmente, el seguimiento se basa en la determinación de los niveles de deshidrogenasa láctica, pruebas funcionales hepáticas mensuales, cuenta de CD34, ultrasonografía abdominal cada 6-12 meses y biopsia de médula ósea.

Conclusión

Los síndromes mieloproliferativos son de naturaleza heterogénea y difíciles de tratar; si bien las opciones terapéuticas siguen siendo limitadas, la radioterapia representa una opción en casos refractarios a manejo médico o no candidatos a cirugía, y se recomienda en todo caso, la conducta terapéutica deberá individualizarse en cada paciente.

Conflicto de intereses

Los autores declaran no tener ningún conflicto de intereses.

Referencias

1. Reilly JT, McMullin MF, Beer PA. Guideline for the diagnosis and management of myelofibrosis. *British Journal of Haematology*. 2012;158:453-71.
2. Bengió RM. Ruxolitinib. *Hematología*. 2013;1:60-6.
3. Sociedad Argentina de Hematología. Guías de diagnóstico y tratamiento 2015 [consultado 28 Nov 2015]. p. 653-71.
4. Abdel-Wahab OI, Levine RL. Primary myelofibrosis: Update of definition pathogenesis, and treatment. *Annu. Rev. Med.* 2009;60:233-45.
5. Kaushansky K, Lichtman MA, Beutler E, Kipps TJ, Seligsohn U, Prchal JT. *Williams Hematology* 8 va ed. United States: McGraw-Hill; 2010. p. 91.
6. Tefferi A. The history of myeloproliferative disorders: before and after Dameshek. *Leukemia*. 2008;22:3-13.
7. Mesa RA, Silverstein MN, Jacobsen SJ, Wollan PC, Tefferi A. Population-based incidence and survival figures in essential thrombocythemia and agnogenic myeloid metaplasia: An Olmsted County Study, 1976-1995. *Am J Hematol*. 1999;61:10-5.
8. Hussein K, Pardanani A, Van Dyke D. International prognostic scoring system – independent cytogenetic risk categorization in primary myelofibrosis. *Blood*. 2010;115:496-9.
9. Thiele J, Kvasnicka HM, Facchetti F. European consensus for grading of bone marrow fibrosis and assessment of cellularity. *Haematologica*. 2005;90:1128-32.
10. Leitch H, Chase J, Goodman T. Improved survival in red blood cell transfusion dependent patients with primary myelofibrosis (PMF) receiving iron chelation therapy. *Hematol Oncol*. 2010;28:40-8.
11. Guglielmelli P, Vannucchi AM. Recent advances in diagnosis and treatment of chronic myeloproliferative neoplasms. *F1000 Medicine Reports*. 2010;2:16.
12. Passamonti F, Cervantes F, Vannucchi AM. A dynamic prognostic model to predict survival in primary myelofibrosis: a study by the IWG-MRT (International Working Group for Myeloproliferative Neoplasms Research and Treatment). *Blood*. 2010;115(9):1703-8.
13. Tefferi A, Thiele J, Orazi A, Kvasnicka HM, Barbui T, Hanson CA, et al. Proposals and rationale for revision of the World Health Organization Diagnostic Criteria for polycythemia vera, essential thrombocythemia, and primary myelofibrosis. Recommendations from an ad hoc international expert panel. *Blood*. 2007;110:1092-7.
14. Cervantes F, Dupriez B, Pereira J. New prognostic scoring system for primary myelofibrosis based in a study of The International Working Group for Myelofibrosis Research and Treatment. *Blood*. 2009;113:2595-901.