



## IMÁGENES EN UROLOGÍA



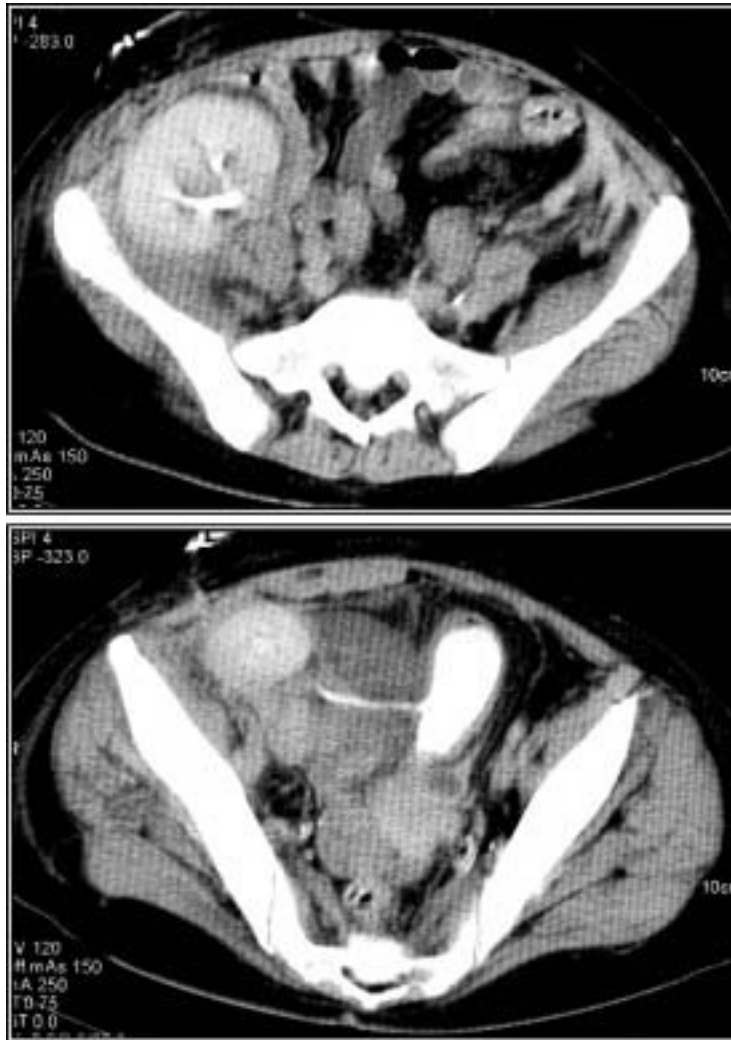

### **HEMATOMA PERIURETERAL TRAS IMPLANTE RENAL**

***Paciente mujer de 32 años de edad intervenida de implante renal en fosa iliaca derecha.***

***El décimo día post-operatorio presenta dolor intenso e incapacidad funcional de extremidad inferior derecha post-operatorios. TAC: hematoma periureteral 85x73 mm.***

***Se realiza drenaje de hematoma (250 cc).***

***La paciente se encuentra asintomática.***

C. Sancho Serrano, E. Mallén Mateo, D. Pascual Regueiro, A. García de Jalón Martínez,  
M.J. Gil Sanz, L.A. Rioja Sanz  
Servicio de Urología. Hospital Universitario Miguel Servet. Zaragoza.