Cirugía Española 103 (2025) 800147

Contents lists available at ScienceDirect

CIRUGÍA ESPAÑOLA
Journal of General and Digestive Surgery

journal homepage: www.elsevier.es/cirugia

La imagen del mes

Fístula periprotésica secundaria a drenaje colecisto-gástrico endoscópico

Periprosthetic fistula due to endoscopic cholecystogastric drainage

Benjamin Thorpe Plaza*, Paula Espiñeira y Purificación Parada

Servicio de Cirugía General y del Aparato Digestivo, Hospital Clinico Universitario de Santiago de Compostela, Santiago de Compostela, La Coruña, España

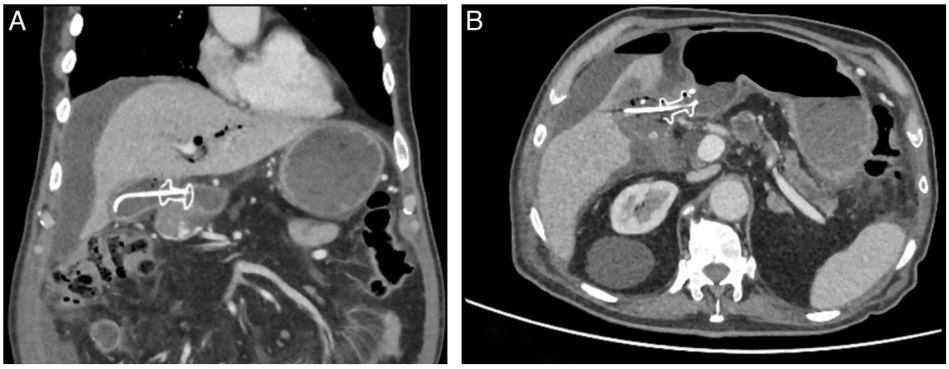

Figura 1.

Varón de 80 años que ingresa por dolor abdominal en cinturón e ictericia progresiva. En Las pruebas complementarias se describe un adenocarcinoma de cabeza de páncreas (confirmado histológicamente) localmente avanzado y con metástasis pulmonares. Ante la necesidad de descompresión de la vía biliar se realiza una CPRE, que resulta fallida, optándose por drenaje endoscópico (prótesis Hot AXIOS™ 10 × 10 mm con pigtail 7 Fr). Diez días después, el paciente acude a urgencias por dolor abdominal, objetivándose en tomografía urgente (figs. 1A y B), fistula gástrica peri protésica de drenaje colecisto-gástrico, neumoperitoneo y líquido libre. Se realiza de carácter urgente colecistectomía y sutura primaria gástrica con retirada de endoprótesis. Dado nueva aparición de ictericia se realiza drenaje transhepático percutáneo de la vía biliar. Pese a la buena evolución postoperatoria, el síndrome constitucional del paciente progresa requiriendo el ingreso en cuidados paliativos donde finalmente fallece.

* Autor para correspondencia.
Correo electrónico: benjamin.thorpe@hotmail.com (B. Thorpe Plaza).

https://doi.org/10.1016/j.ciresp.2025.800147
0009-739X/© 2025 AEC. Publicado por Elsevier España, S.L.U. Se reservan todos los derechos, incluidos los de minería de texto y datos, entrenamiento de IA y tecnologías similares.