



La imagen del mes

Fístula arterio-entérica en paciente con trasplante pancreato-renal



Arterioenteric fistula in a patient with pancreato-renal transplant

Renan Carlo Colombari^{a,*}, María Fernández Martínez^a, Fernando García Boyano^b
y Álvaro Morales Taboada^a

^a Servicio de Cirugía General y del Aparato Digestivo, Hospital General Universitario Gregorio Marañón, Madrid, España

^b Servicio de Cirugía Vascular, Hospital General Universitario Gregorio Marañón, Madrid, España

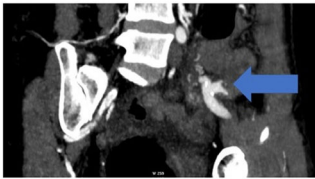

Figura 1

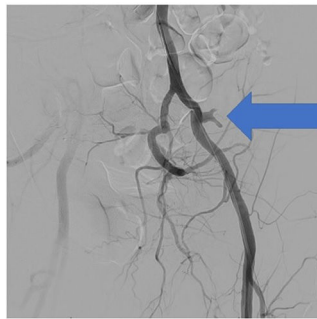

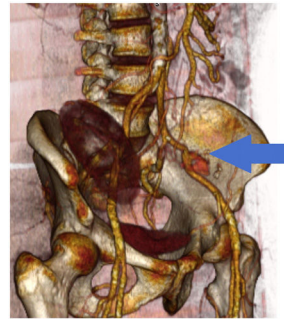

Figura 2



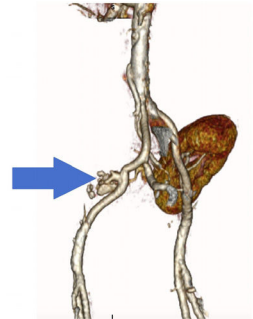

Mujer de 50 años portadora de doble trasplante renal y pancreático por complicaciones de la diabetes que acude a Urgencias por hematoquecia y síncope. La angiotomografía describe una fístula arterio-entérica (de la anastomosis arterial a la anastomosis intestinal del injerto pancreático) con sangrado activo. Dado que en la arteriografía no se objetivaron extravasados y la paciente seguía inestable, se decide intervención quirúrgica urgente: resección del injerto pancreático y de íleon medio (zona de la fístula) con anastomosis intestinal ileoileal, resección segmentaria de arteria ilíaca externa izquierda y *bypass* término-terminal ílio-ilíaco (figs. 1 y 2).

Diagnóstico: fístula arterio-entérica de la anastomosis arterial a la anastomosis intestinal del injerto pancreático.

* Autor para correspondencia.

Correo electrónico: renancolombari@hotmail.com (R.C. Colombari).

<https://doi.org/10.1016/j.ciresp.2023.09.006>

0009-739X/© 2023 AEC. Publicado por Elsevier España, S.L.U. Todos los derechos reservados.