



CIRUGÍA ESPAÑOLA

www.elsevier.es/cirugia



La imagen del mes

Incarceración gástrica. Una complicación infrecuente de la hernia paraestomal

Gastric incarceration: A rare complication of parastomal hernia



Fernando Fernández López* y Manuel Bustamante Montalvo

Servicio de Cirugía General y Digestiva, Complejo Hospitalario Universitario de Santiago, Santiago de Compostela, A Coruña, España



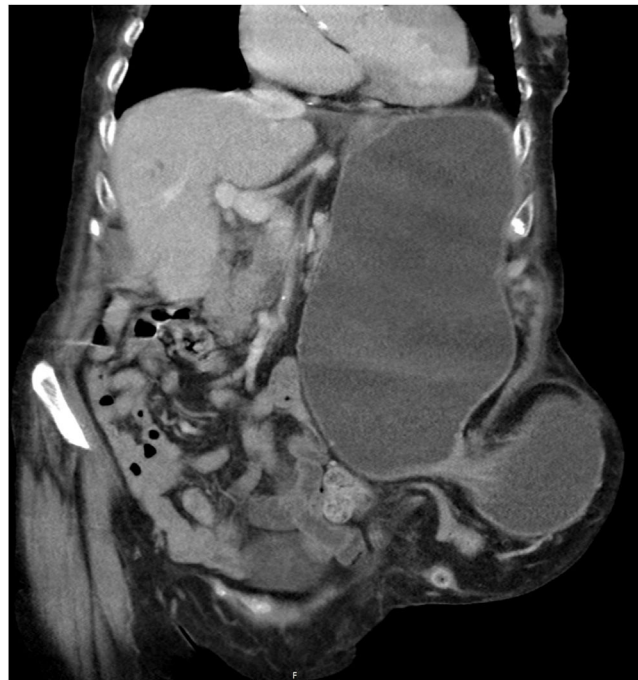

Figura 1

Mujer de 77 años que consulta por náuseas y dolor abdominal de 2 días de duración. Portadora de una colostomía terminal desde hace 14 años secundaria a una resección tipo Hartmann por una diverticulitis aguda. En el examen físico presenta una hernia paraestomal incarcerada. Se realiza una TC que muestra la presencia del contenido gástrico en el saco herniario en forma de reloj de arena (fig. 1) como causa de la obstrucción intestinal. Se realizó una reparación Keyhole. La paciente causó éxitus en el postoperatorio por COVID.

* Autor para correspondencia.

Correo electrónico: 40fernando@gmail.com (F. Fernández López).

<https://doi.org/10.1016/j.ciresp.2023.06.003>

0009-739X/© 2023 AEC. Publicado por Elsevier España, S.L.U. Todos los derechos reservados.