

La imagen del mes

Malacoplaquia apendicular como raro diagnóstico diferencial de mucocoele. A propósito de un caso

Malakoplakia of the appendix as a rare differential diagnosis of mucocoele: A case report

Francisco José Almoguera González*, Cristóbal Muñoz Casares, Carlos González de Pedro, Lourdes Galán Villamor y Francisco Javier Padillo Ruiz

Unidad de Gestión Clínica Cirugía General y del Aparato Digestivo, Hospital Universitario Virgen del Rocío, Sevilla, España



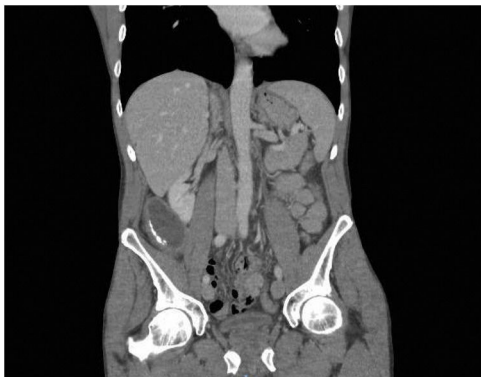

Figura 1

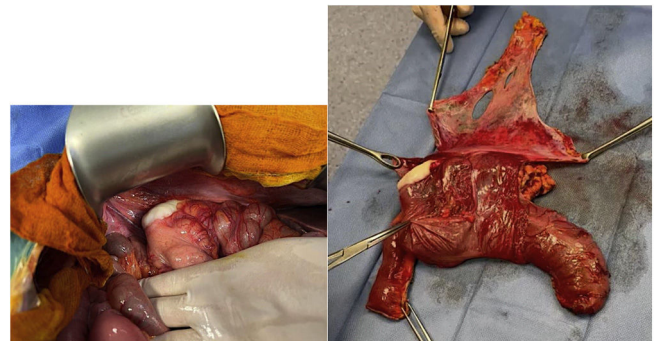

Figura 2

Varón de 59 años que acude a urgencias por dolor abdominal generalizado de 24 h en fosa ilíaca derecha. Sin alteraciones gastrointestinales, febrícula de hasta 37,5 °C. Analíticamente PCR 125 mg/l. Se realiza TC de abdomen con contraste urgente objetivándose mucocoele apendicular microperforado con líquido periapendicular y en parietocólico derecha (fig. 1).

Se presenta en comité de tumores decidiéndose cirugía con intención radical.

Intervención quirúrgica: Neoplasia apendicular de gran tamaño, calcificada (porcelana) con prolongación retrocecal, íntimamente adherida a peritoneo parietal derecho (fig. 2). Se realiza hemicolectomía derecha + peritonectomía parietocólica y pélvica derecha + omentectomía.

El resultado anatomopatológico refiere un apéndice cecal compatible con malocoplaquia, ganglios negativos.

* Autor para correspondencia.

Correo electrónico: fcoal94@gmail.com (F.J. Almoguera González).

<https://doi.org/10.1016/j.ciresp.2023.03.016>

0009-739X/© 2023 Publicado por Elsevier España, S.L.U. en nombre de AEC.