

La imagen del mes

Duplicidad vesicular

Gallbladder duplication

Natalia Morell*, Vasile Veste y Ramon Masvidal

Cirugía General, Clínica Bofill, Girona, España

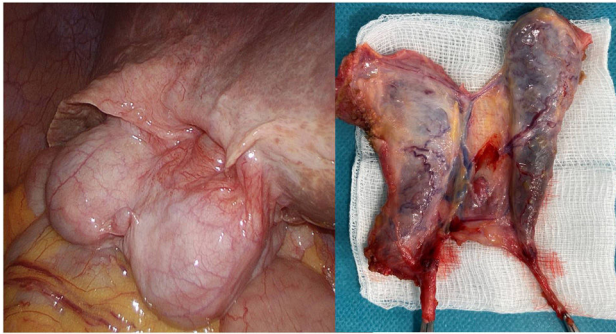

Figura 1

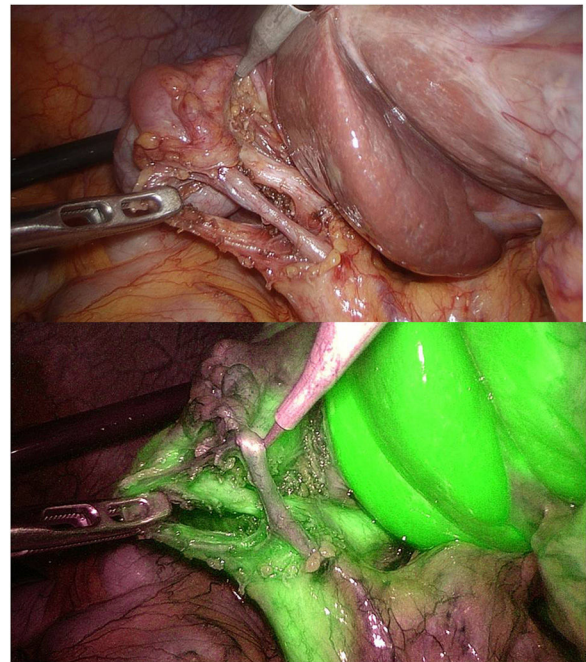

Figura 2

Mujer de 78 años ingresada por colecistitis aguda con probable absceso mural (por TC) y en la que se inicia tratamiento conservador. El estudio radiológico posterior (eco, colangio-RMN) descarta absceso y describe duplicidad vesicular. Por persistencia de dolor y planificación de la intervención, se realiza nuevo estudio radiológico (eco, colangio-RMN), con hallazgo de coledocolitiasis. Se realiza CPRE con extracción de barro. Se programa colecistectomía laparoscópica con conalgiografía intraoperatoria con ICG. Intraoperatoriamente se observa duplicidad vesicular tipo 2 ductular en H según la clasificación de Boydens (fig. 1). Se realizó colecistectomía reglada sin incidencias (fig. 2).

* Autor para correspondencia.

Correo electrónico: dramorell@clinicabofill.net (N. Morell).<https://doi.org/10.1016/j.ciresp.2023.05.005>

0009-739X/© 2023 AEC. Publicado por Elsevier España, S.L.U. Todos los derechos reservados.