

La imagen del mes

Estenosis traqueal crítica por bocio endotorácico

Critical tracheal stenosis caused by endothoracic goiter



Rocío Ruiz Marzo *, Aitor Redondo Expósito, Andrea Goikoetxea Urdiain y Pilar Salvador Egea

Unidad de Cirugía Endocrina, Servicio de Cirugía General, Hospital Universitario de Navarra, Pamplona, Navarra, España

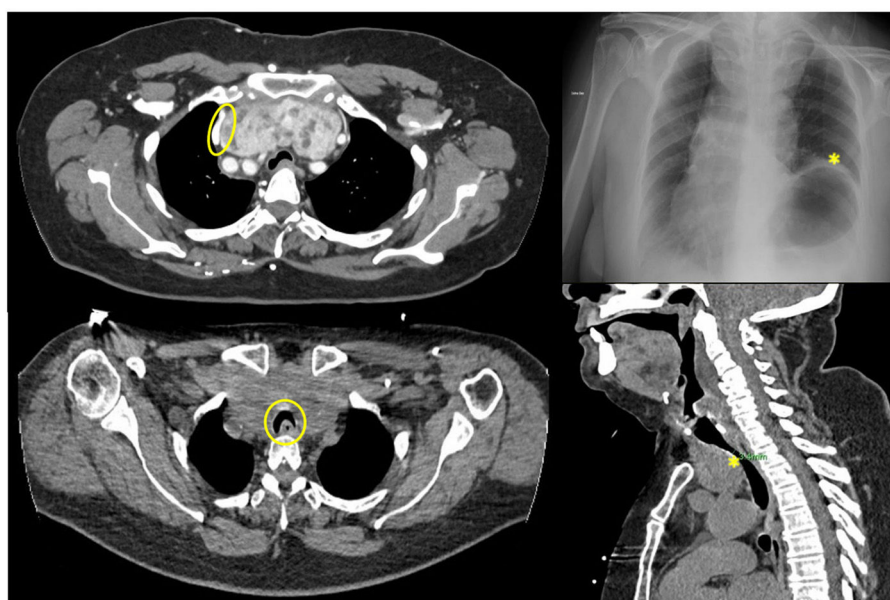

Figura 1

Mujer de 77 años, con antecedentes de esquizofrenia, enfermedad de Alzheimer incipiente y bocio multinodular autónomo endotorácico de años de evolución.

La paciente acude a urgencias por disnea súbita con insuficiencia respiratoria aguda hipoxémica. Se realiza radiografía y TC torácicas (fig. 1), con hallazgos de voluminoso bocio endotorácico que genera importante estenosis traqueal (diámetro anteroposterior de 3,4 mm); elevación de hemidiafragma izquierdo, probablemente secundario a compresión del nervio frénico; síndrome de vena cava superior; y tromboembolismo pulmonar subsegmentario en lóbulos medio e inferior derechos.

Se realiza hemitiroidectomía izquierda descompresiva urgente. La evolución postoperatoria fue favorable.

Diagnóstico del caso: estenosis traqueal crítica extrínseca por bocio endotorácico.

* Autor para correspondencia.

Correos electrónicos: rocio.ruiz.marzo@navarra.es, rocio_94_arnedo@hotmail.es (R. Ruiz Marzo).

<https://doi.org/10.1016/j.ciresp.2023.03.012>

0009-739X/© 2023 AEC. Publicado por Elsevier España, S.L.U. Todos los derechos reservados.