



CIRUGÍA ESPAÑOLA

www.elsevier.es/cirugia



La imagen del mes

Aneurisma de la vena porta asociado a extensa trombosis portomesentérica



Portal vein aneurysm associated with extensive portal-mesenteric thrombosis

Jaime López-Sánchez^{a,c,*}, Guillermo Santabrígida Oreja^b, José Edecio Quiñones Sampedro^a y Luis Muñoz-Bellvís^{a,c}

^a Servicio de Cirugía General y del Aparato Digestivo, Hospital Universitario de Salamanca, Salamanca, España

^b Servicio de Radiodiagnóstico, Hospital Universitario de Salamanca, Salamanca, España

^c Instituto de Investigación Biomédica de Salamanca, Universidad de Salamanca, Salamanca, España

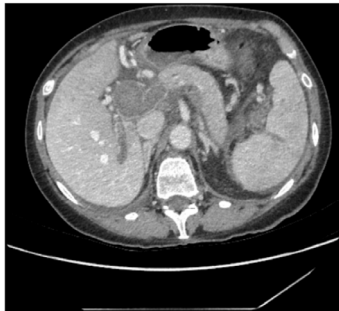

Figura 1



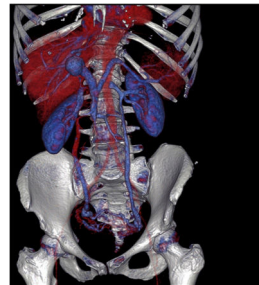

Figura 2

Una mujer de 71 años con pluripatología y no hepatópata acudió a urgencias por dolor epigástrico y diarrea. En la exploración presentaba dolor abdominal sin datos de irritación peritoneal y la analítica mostró elevación de los reactantes de fase aguda y LDH. La TC abdominal con contraste intravenoso reveló un aneurisma de la vena porta principal de 3,3 cm asociado con trombosis mesentérico-portal (fig. 1). Se instauró tratamiento conservador y terapia anticoagulante y se le dio de alta al séptimo día por evolución favorable. Dado el alto riesgo anestésico-quirúrgico, se decidió anticoagulación oral crónica con acenocumarol. La paciente permanece asintomática a los 6 meses de seguimiento (fig. 2).

Financiación

No.

Conflictos de intereses

Los autores declaran no tener ningún conflicto de interés relacionado directa o indirectamente con el manuscrito.

* Autor para correspondencia.

Correo electrónico: jalopsan@hotmail.com (J. López-Sánchez).

<https://doi.org/10.1016/j.ciresp.2023.02.022>

0009-739X/© 2023 AEC. Publicado por Elsevier España, S.L.U. Todos los derechos reservados.